

TRƯỜNG ĐẠI HỌC Y DƯỢC THÁI BÌNH
BỘ MÔN RĂNG HÀM MẶT

CÁC MỐC GIẢI PHẪU TRÊN CT SCANNER SỌ - MẶT

TS.BSCKII. VŨ ANH DŨNG

Nhiều hình ảnh được ghi nhận tại Trung tâm nha khoa Anh Dũng



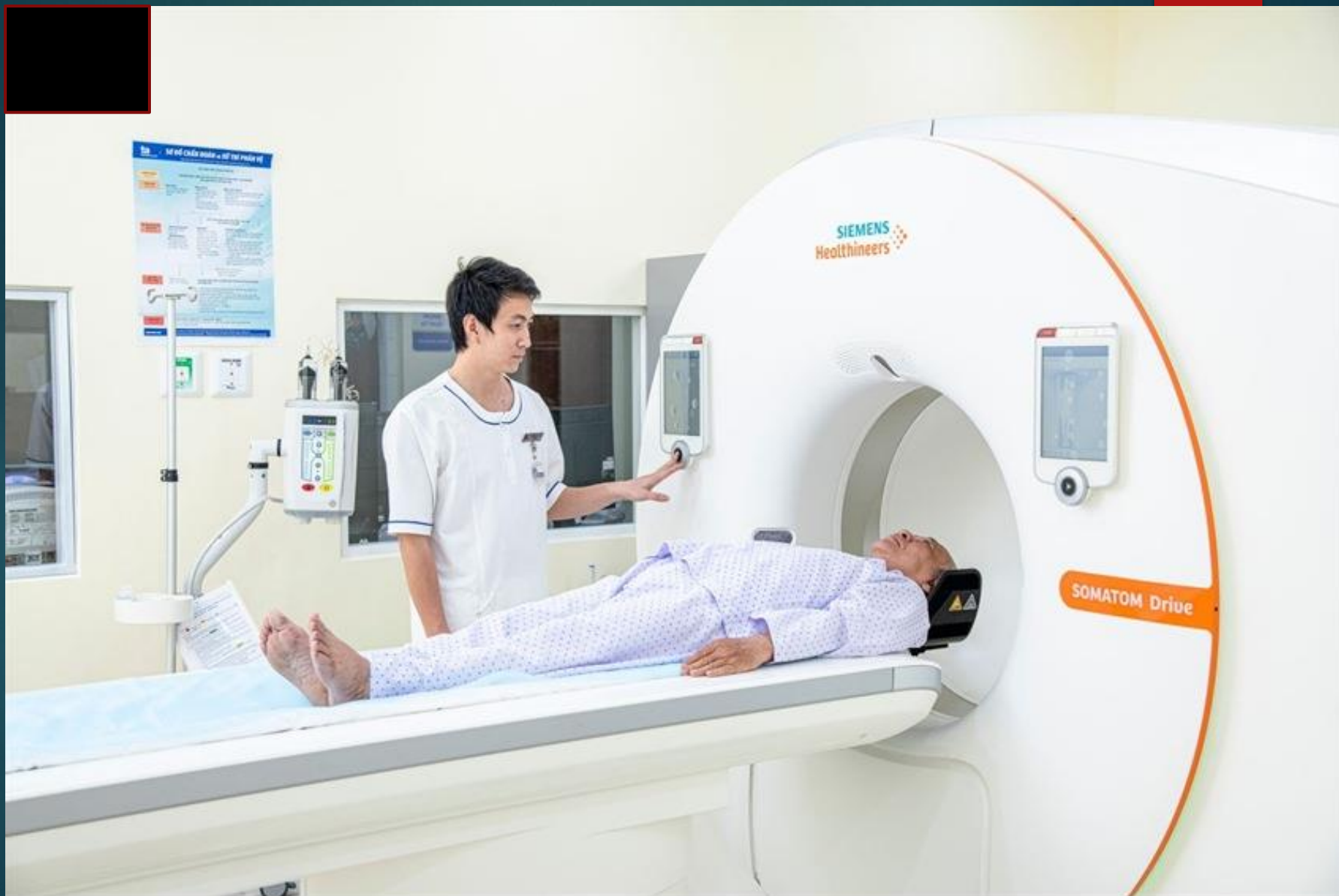

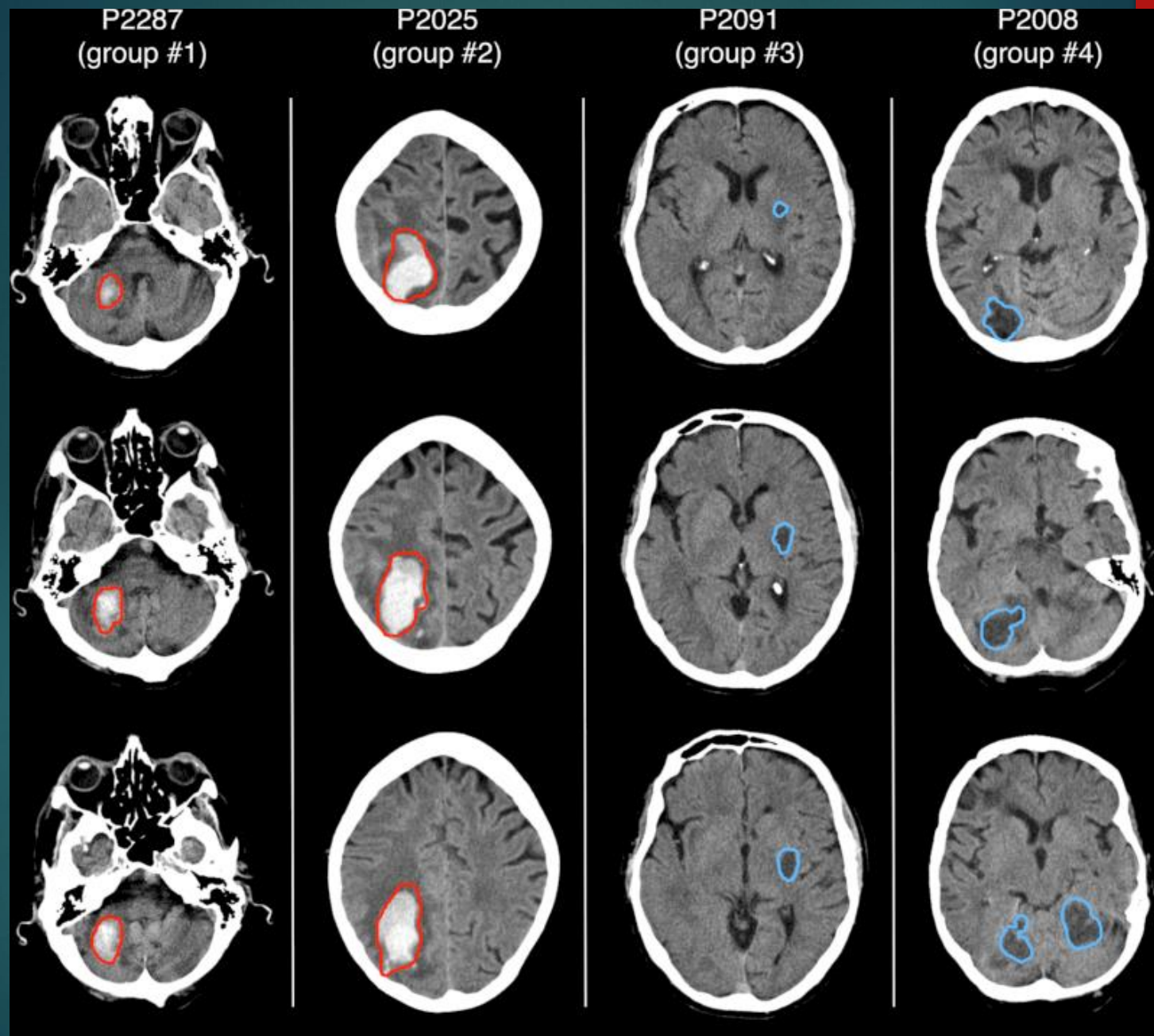

CÁC LÁT CẮT THỂ AXIAL



NGO VAN TRUONG
37
Male

ANATOMAGE
11/23/2024



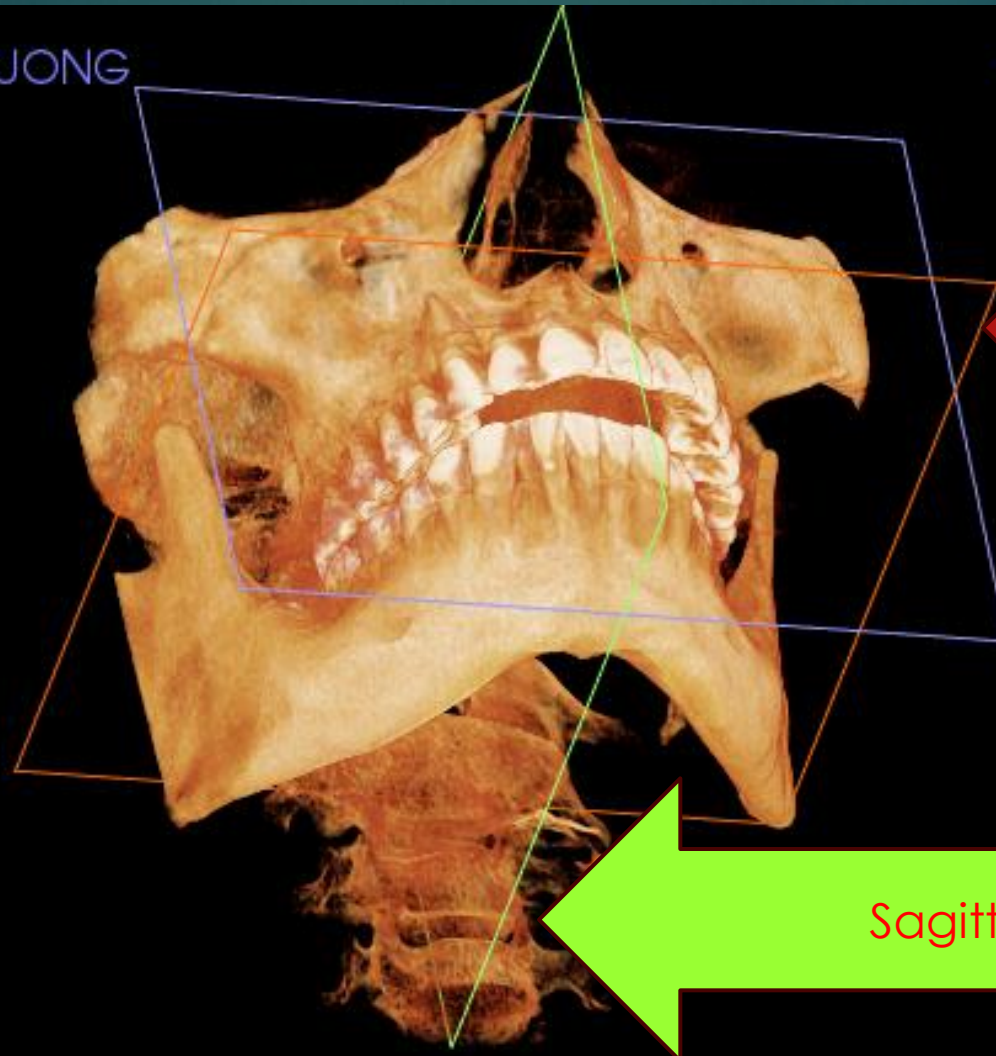

Axial

Coronal

Sagittal



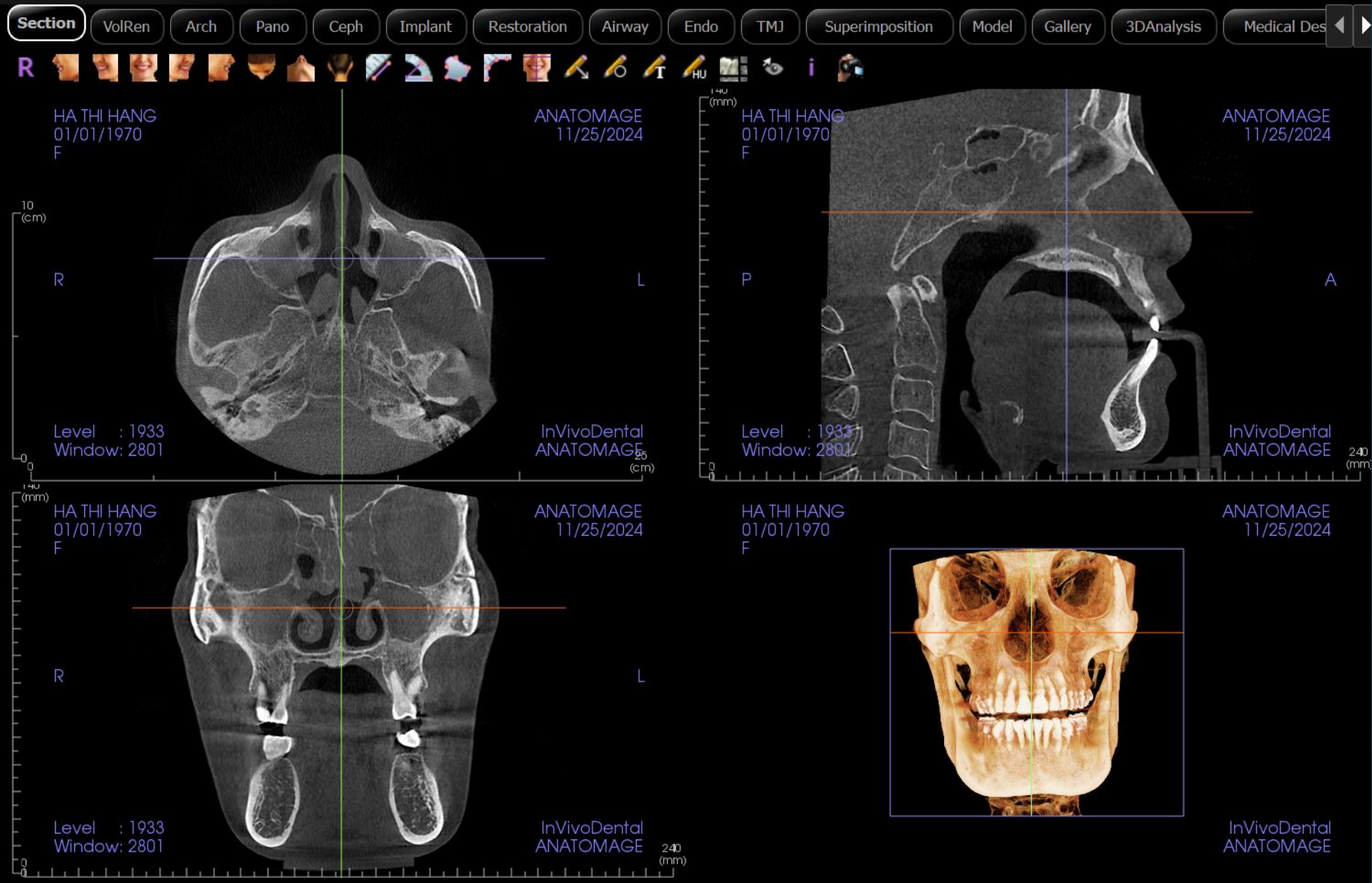

CÁC LÁT CẮT TRÊN CT CONE BEAM

TS.BSCKII. VŨ ANH DŨNG



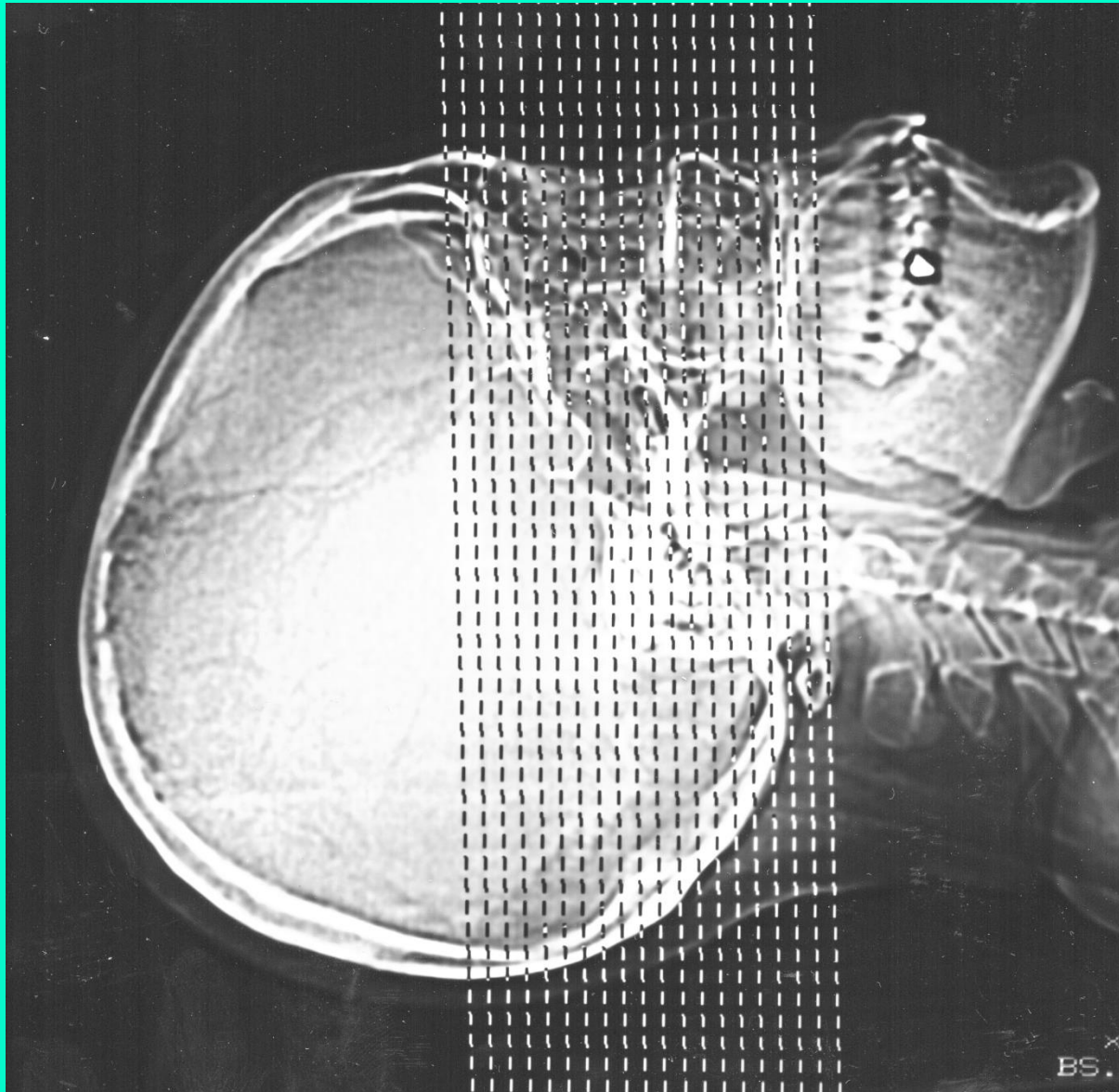

Chiều thế AXIAL

TS.BSCKII. VŨ ANH DŨNG



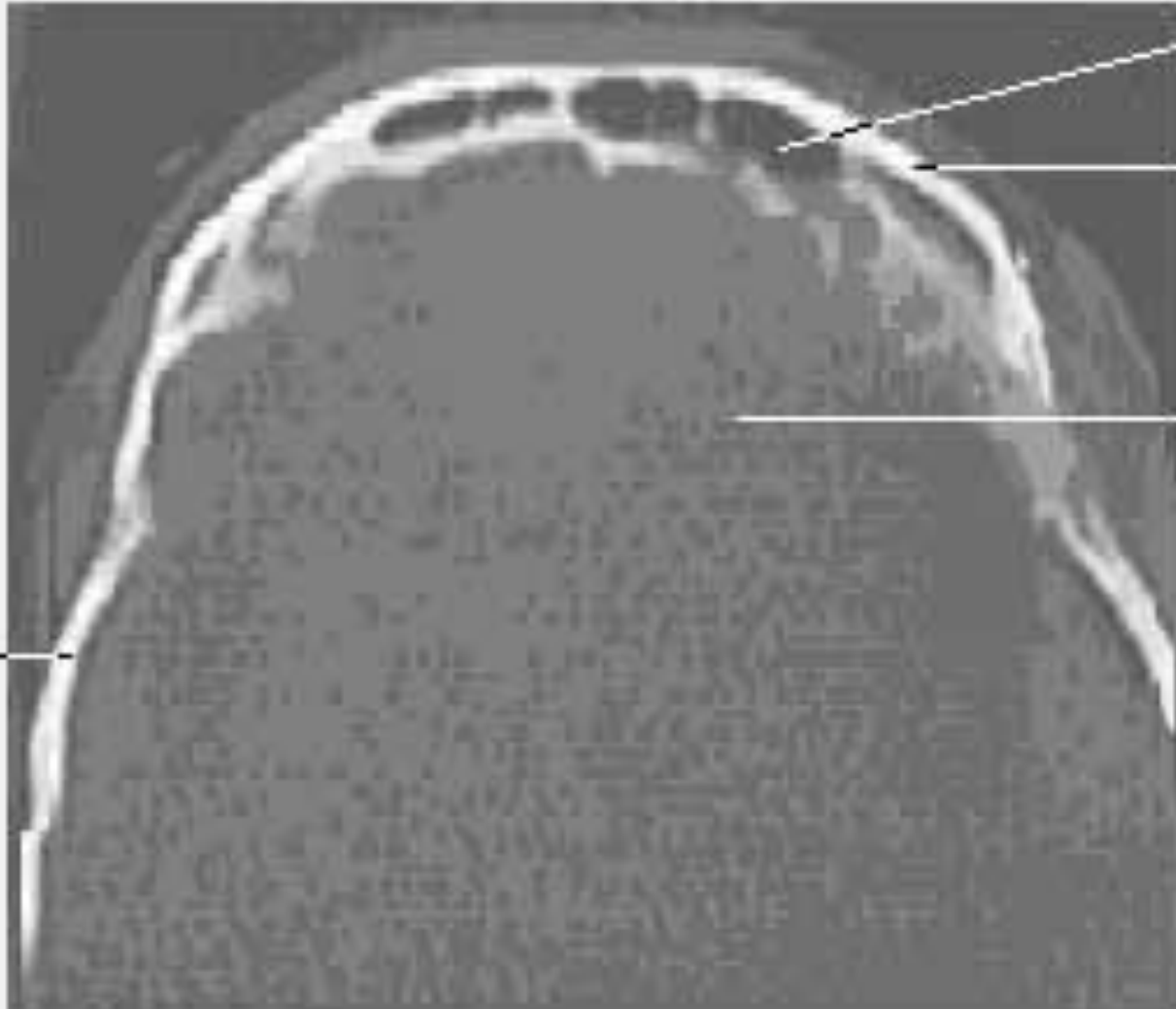

Xoang trán

Trai trán

Hố sọ trước

Xương Đỉnh

Xoang trán

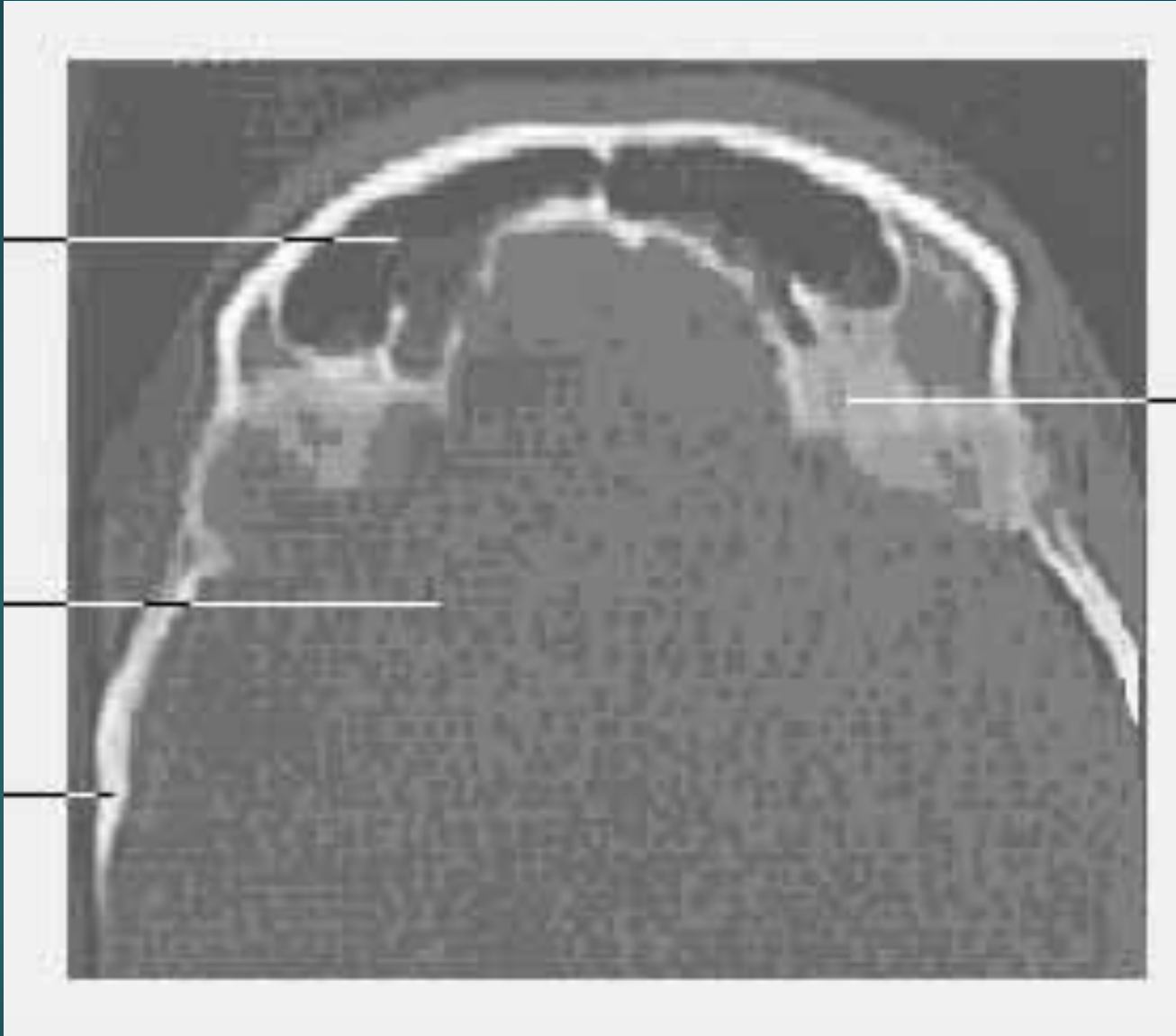

**Mảnh ổ mắt
xương trán**

Hố sọ trong

Xương đỉnh





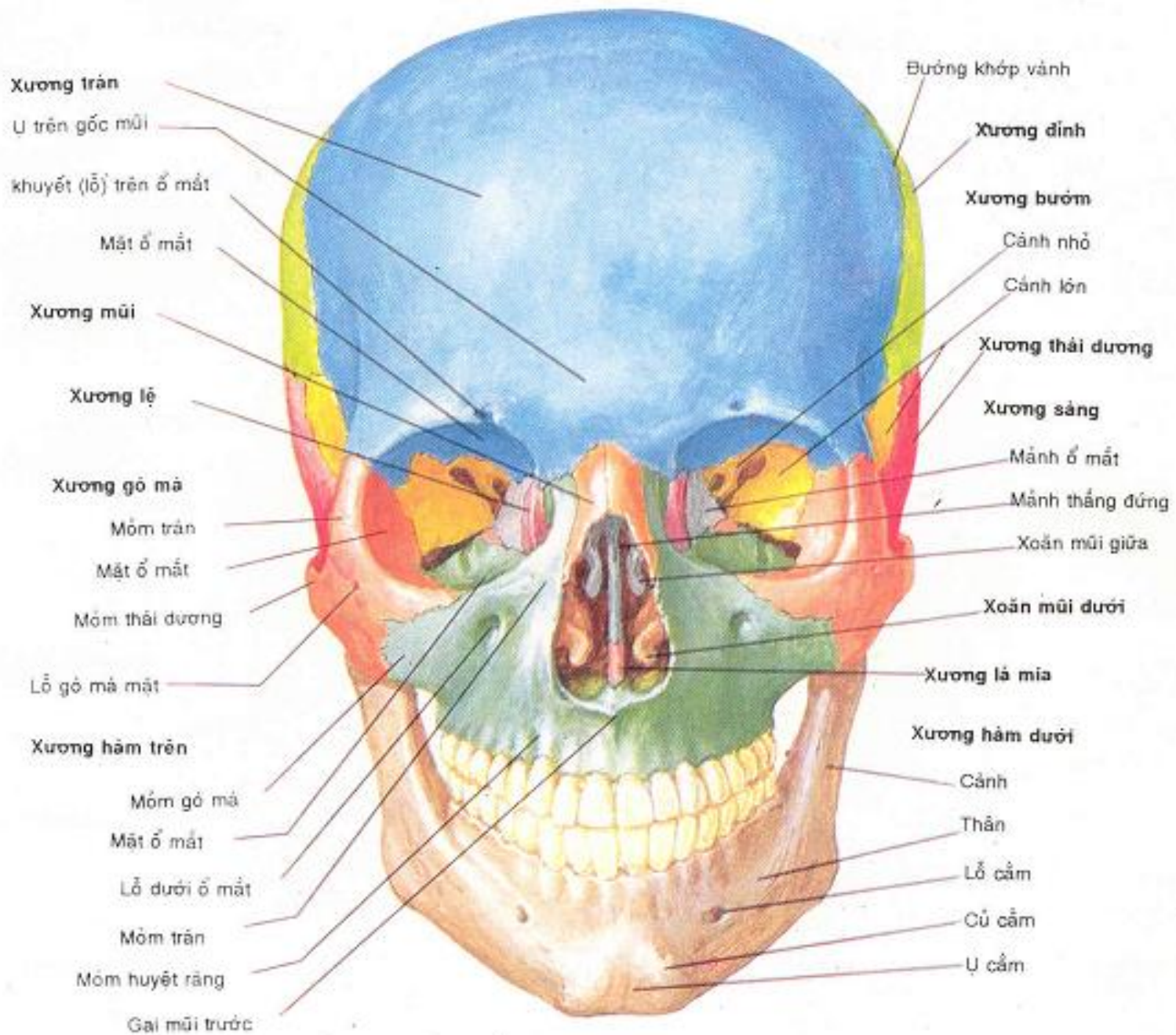

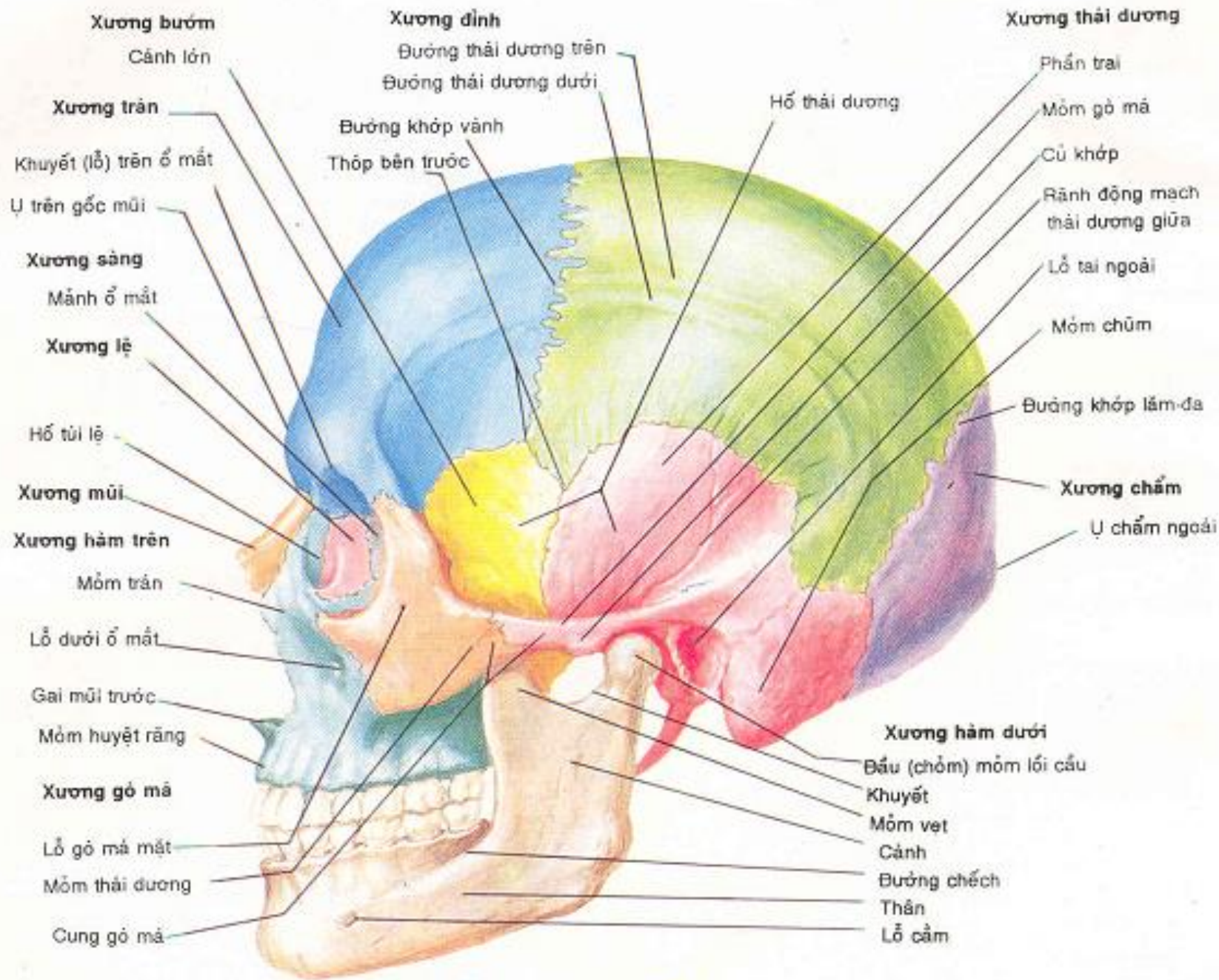

Xoang trán

**Mảnh ổ
mắt Xg
trán
Hố thái
dương**



Trai trán

Mào gà

Hốc mắt

**Cánh bé
Xg. bướm**

**Cánh lớn
Xg. Bướm**

**Trai thái
dương**

Bờ trên
H.MẮT

Hốc mắt

Mảnh sàng

Cánh bé
xg bướm

Hố thái
dương

Trai thái
dương



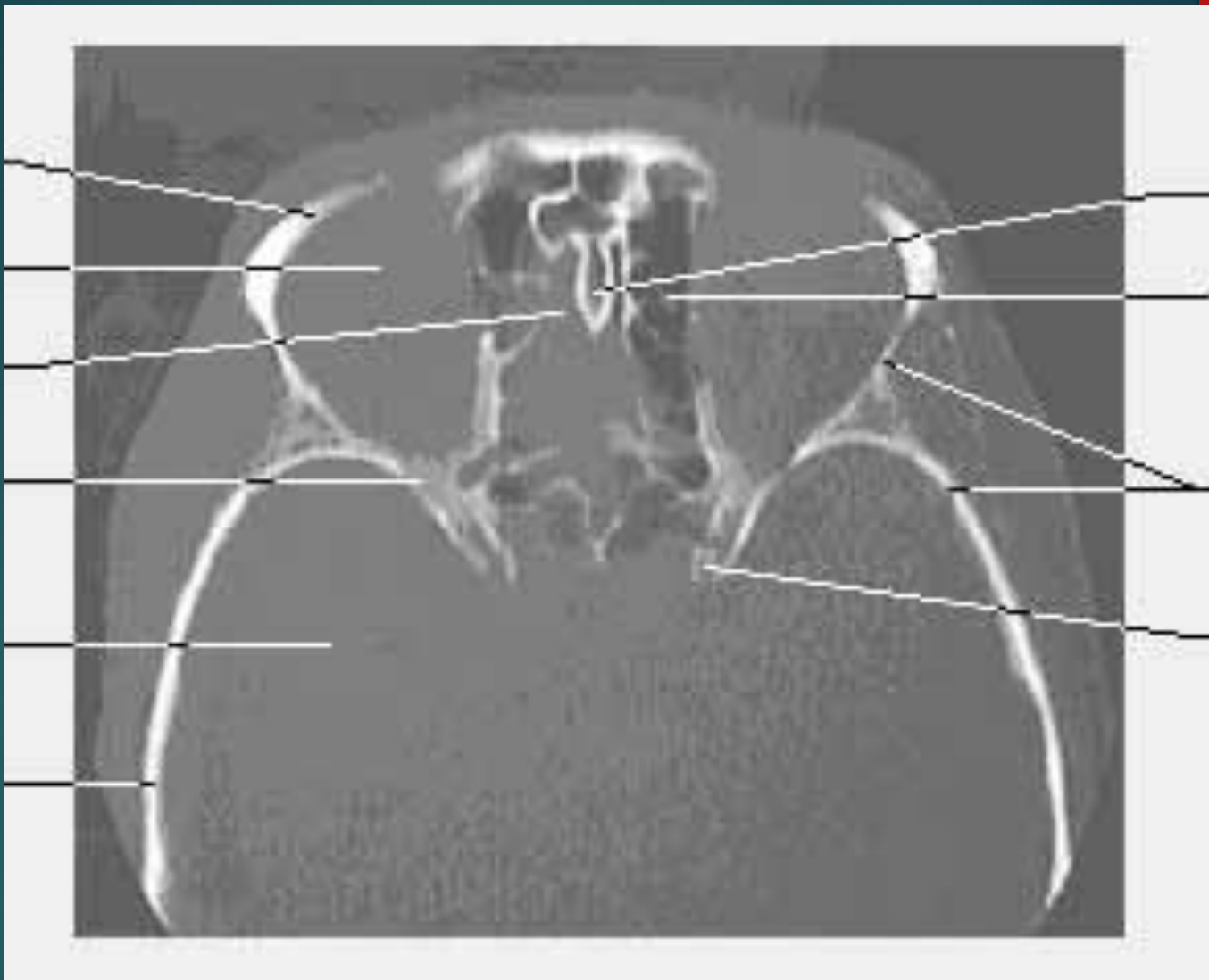

Mào gà

Xoang sàng

Cánh lớn
Xg bướm

Máu giường
trước

**Xương
mũi**

**Mảnh ổ
Mắt Xg
sàng**

**Mỏm gò
má**

**Cơ thái
dương**

**Trai thái
dương**



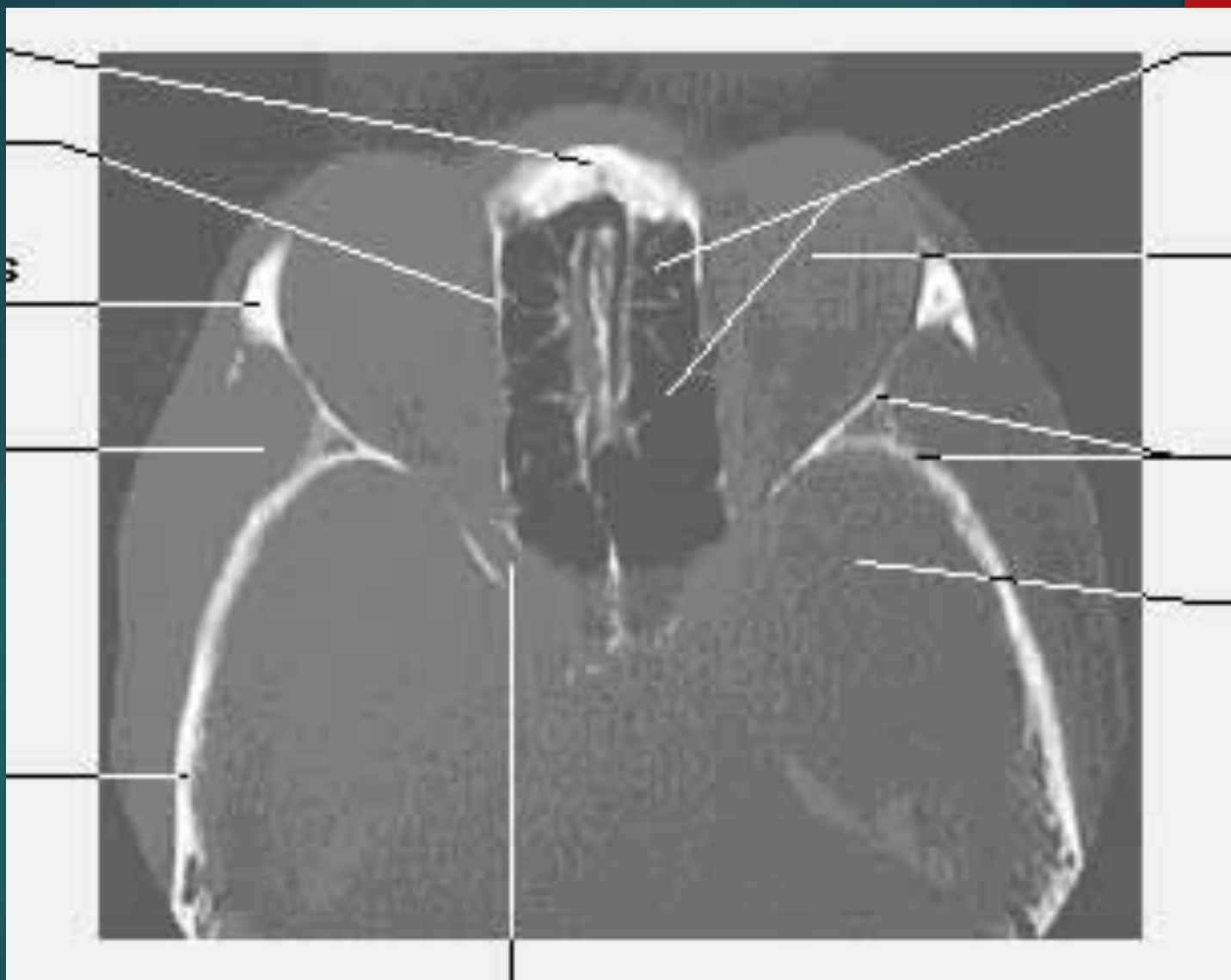

**Xoang
sàng**

Hốc mắt

**Cánh lớn
Xg bướm**

**Hố thái
dương**

Ống thị giác





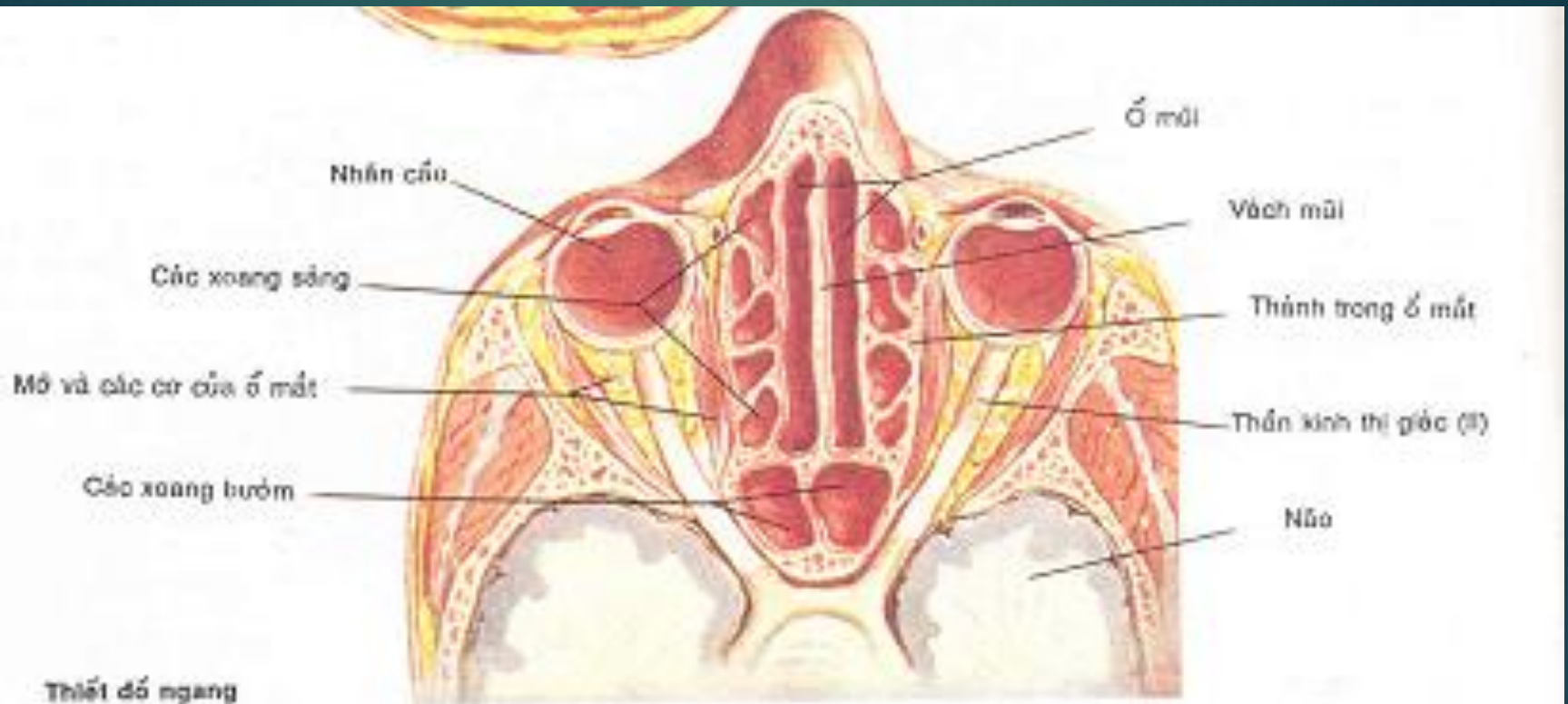

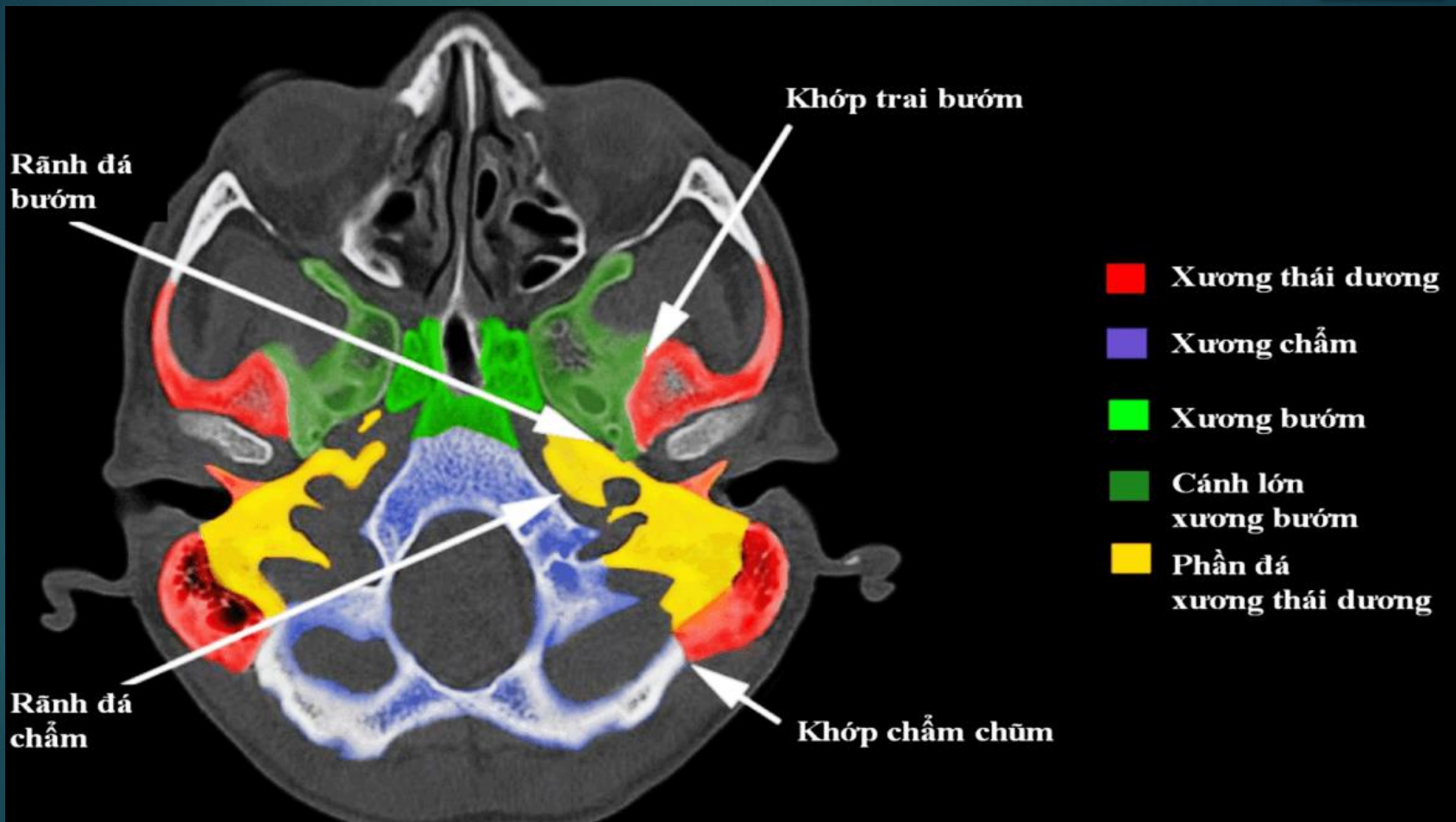

Xg.mũi

Xoang sàng

Ổ mắt(T)

Mỏ trán
Xg gò má

Xg.bướm

Xoang
bướm

Ống tai
trong

Ổ.mắt (P)

Mảnh OM
Xoang sàng
Cơ TDương

Xg thái
dương

Hố sọ giữa

Phần đá
xương TD



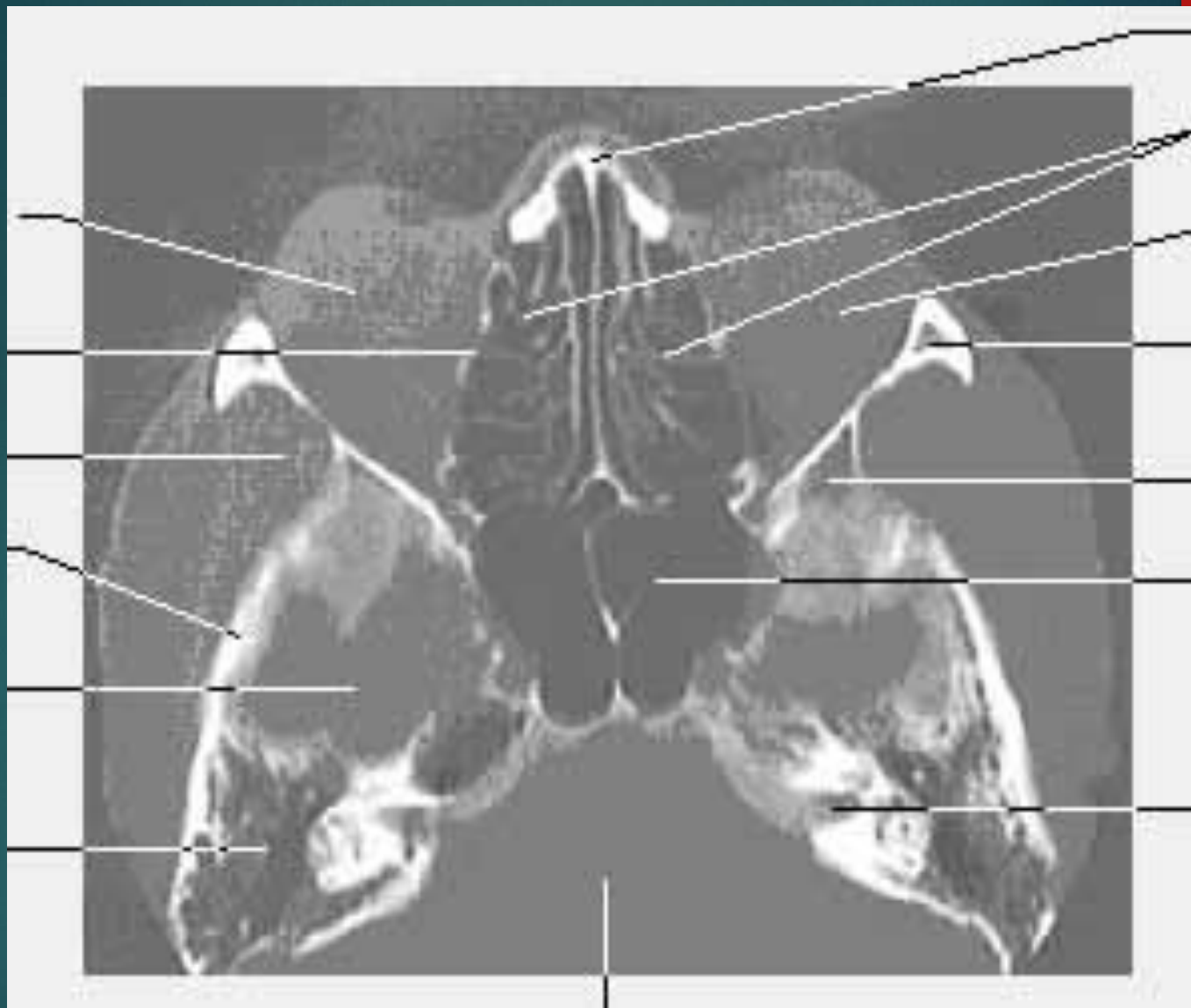

Hố sọ sau

Khoang mũi

Xoang hàm

Phần trán
Cung GM

Cơ.TDương
Xoang.bướm

Củ trước
XTD

Hố hàm XTI
Lỗ bầu dục

Lỗ gai

Ống tai
ngoài

Hố sọ sau Ống cảnh và lỗ rách

TS.BSCKII. VŨ ANH DŨNG

Xương mũi

Hốc mắt

Vách ngăn
mũi
Xg.bướm

Xg.T dương

Phần đá
Xg TD

Khí bào
chũm



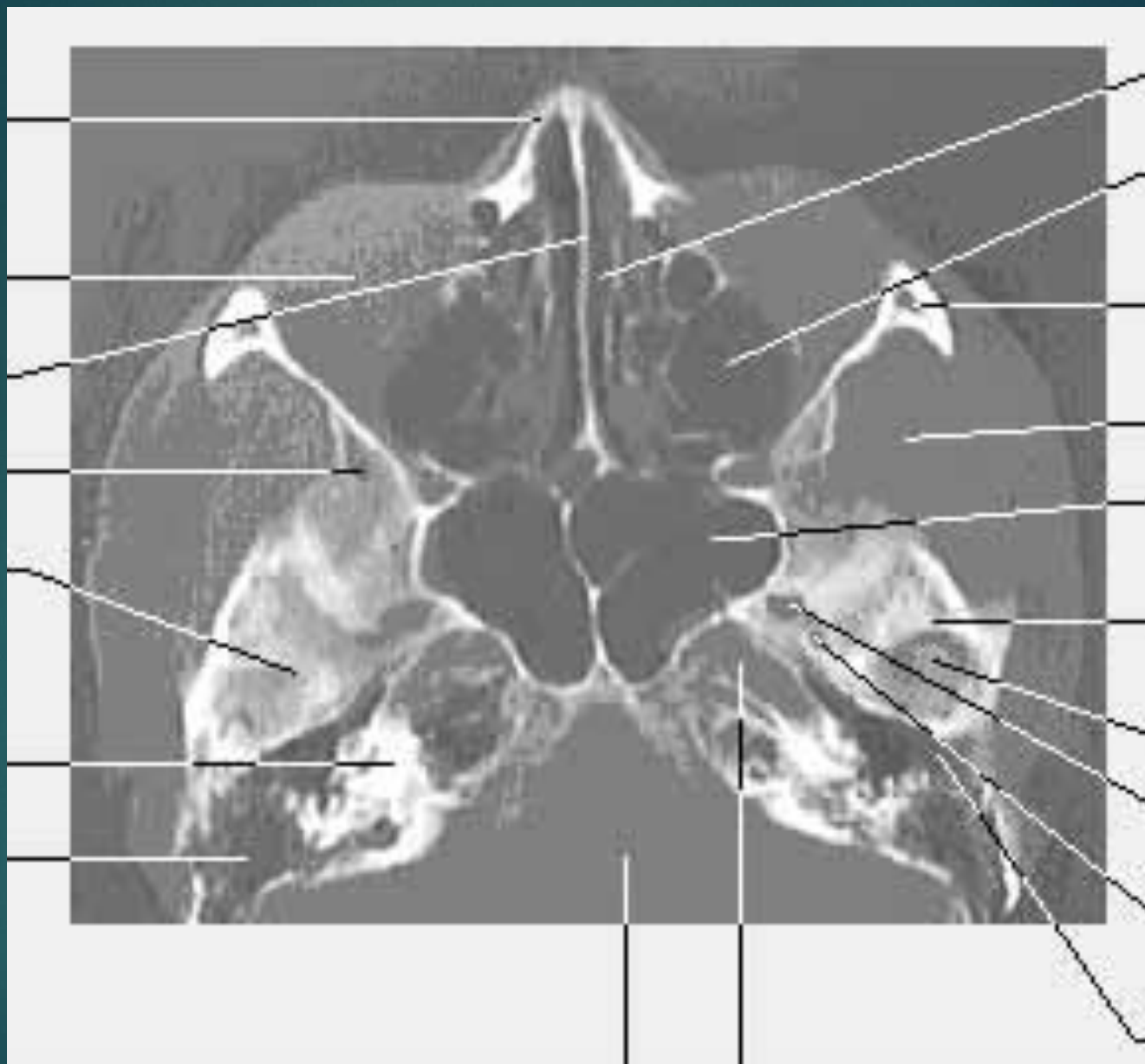

Ống lệ mũi

Xoăn mũi
giữa

Xương gò má

Khoang mũi

Xoang bướm

Xương TD

Lỗ bầu dục

Lỗ tròn



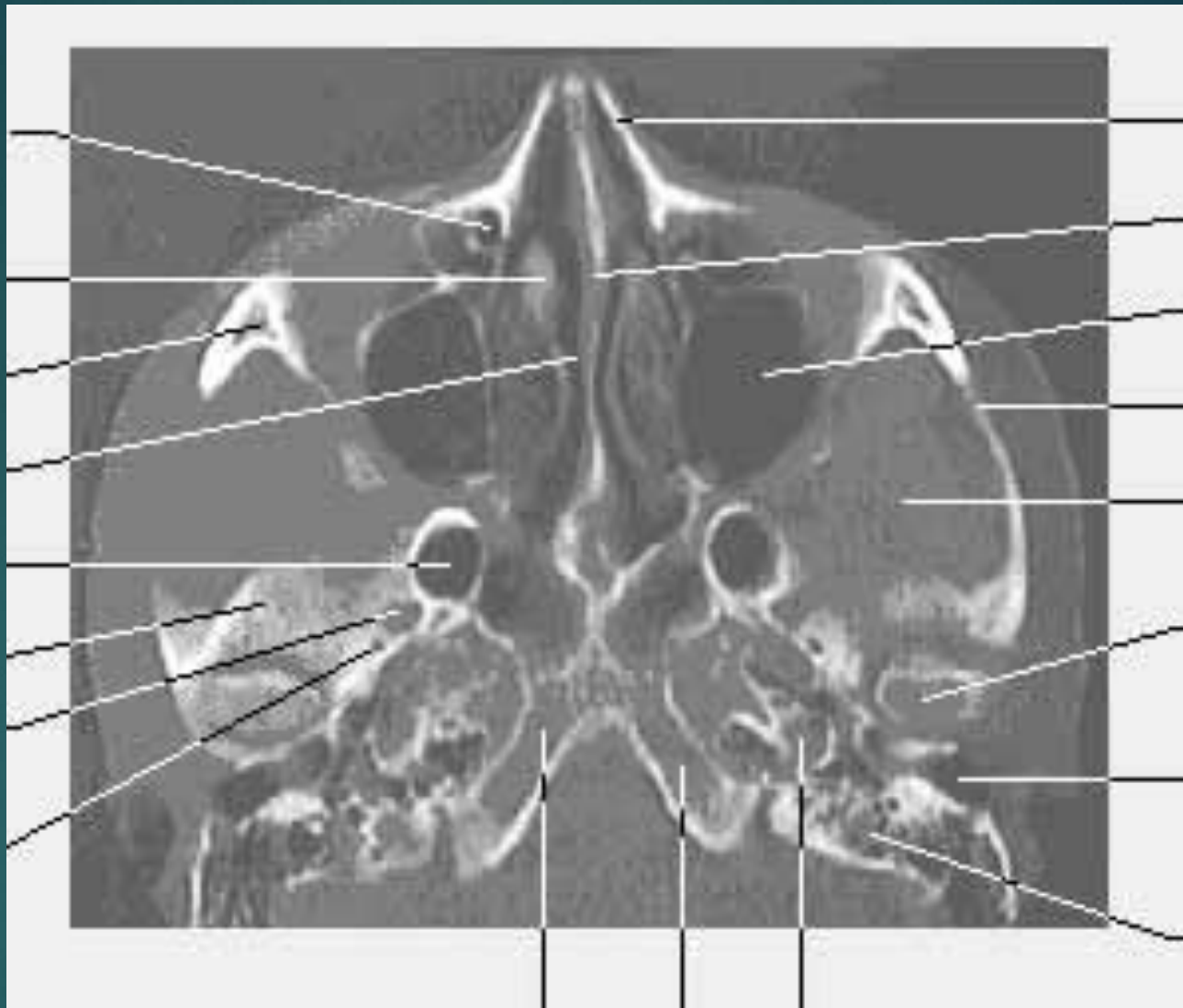

Xương mũi

Vách ngăn
mũi
Xoang hàm

Cung gò má

Cơ T.dương

Lồi cầu
XHD

Ống tai
ngoài

Phần đá
Xg TD

Mấu gai

Động mạch cảnh

Xương mũi

Ống lệ mũi

Bờ ổ mắt
dưới

Xg.gò má

Xoang hàm

Cung gò má

Khí bào
chủm

Vách
ngăn mũi

Xoăn mũi
giữa

Khoang
mũi

Mỏm quạ
XHD

Đáy mỏm
chân bướm

Lồi cầu
XHD

Ống tai
ngoài



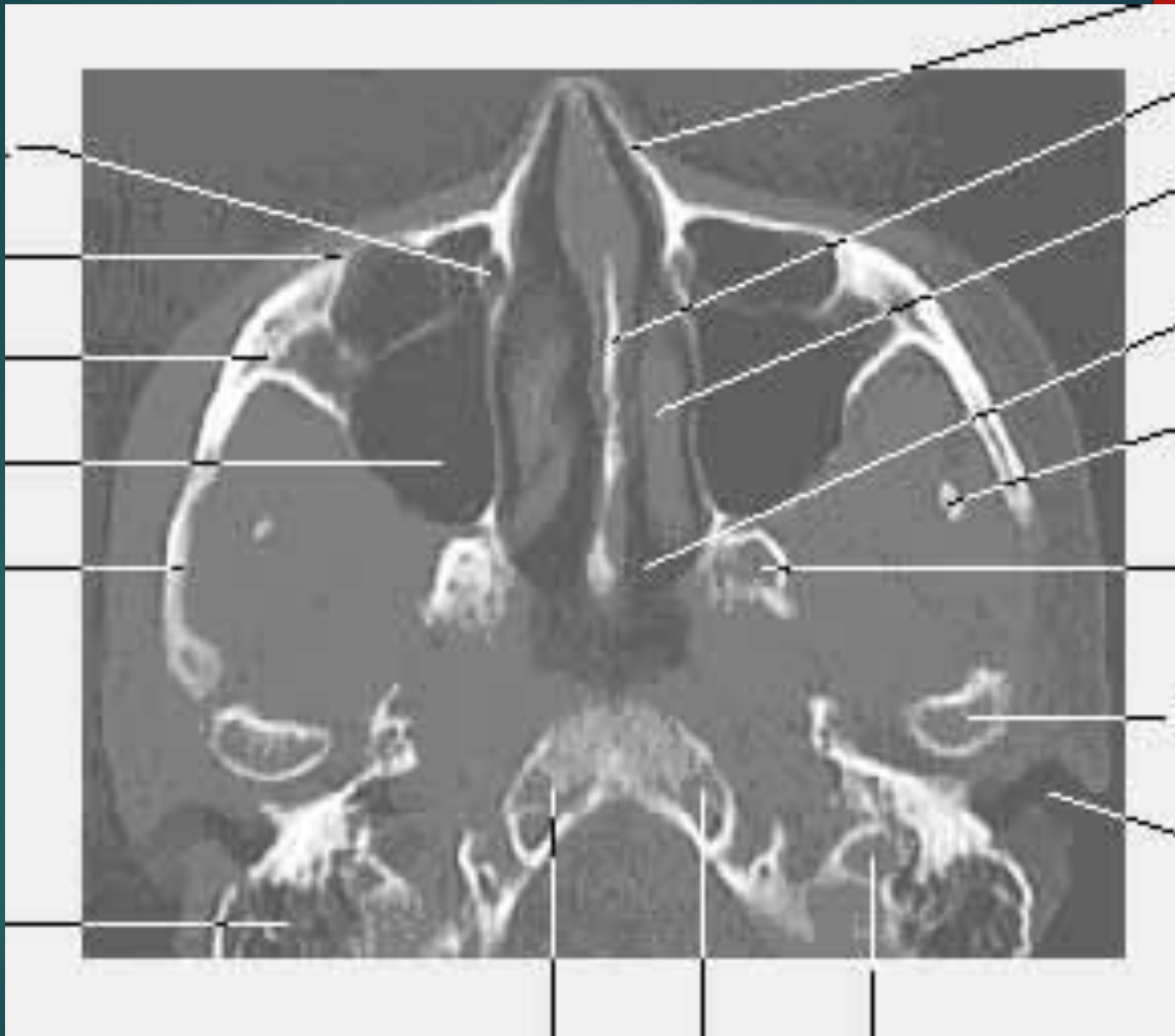

Mẫu giường

Động mạch cảnh

TS.BSCKII. VŨ ANH DŨNG





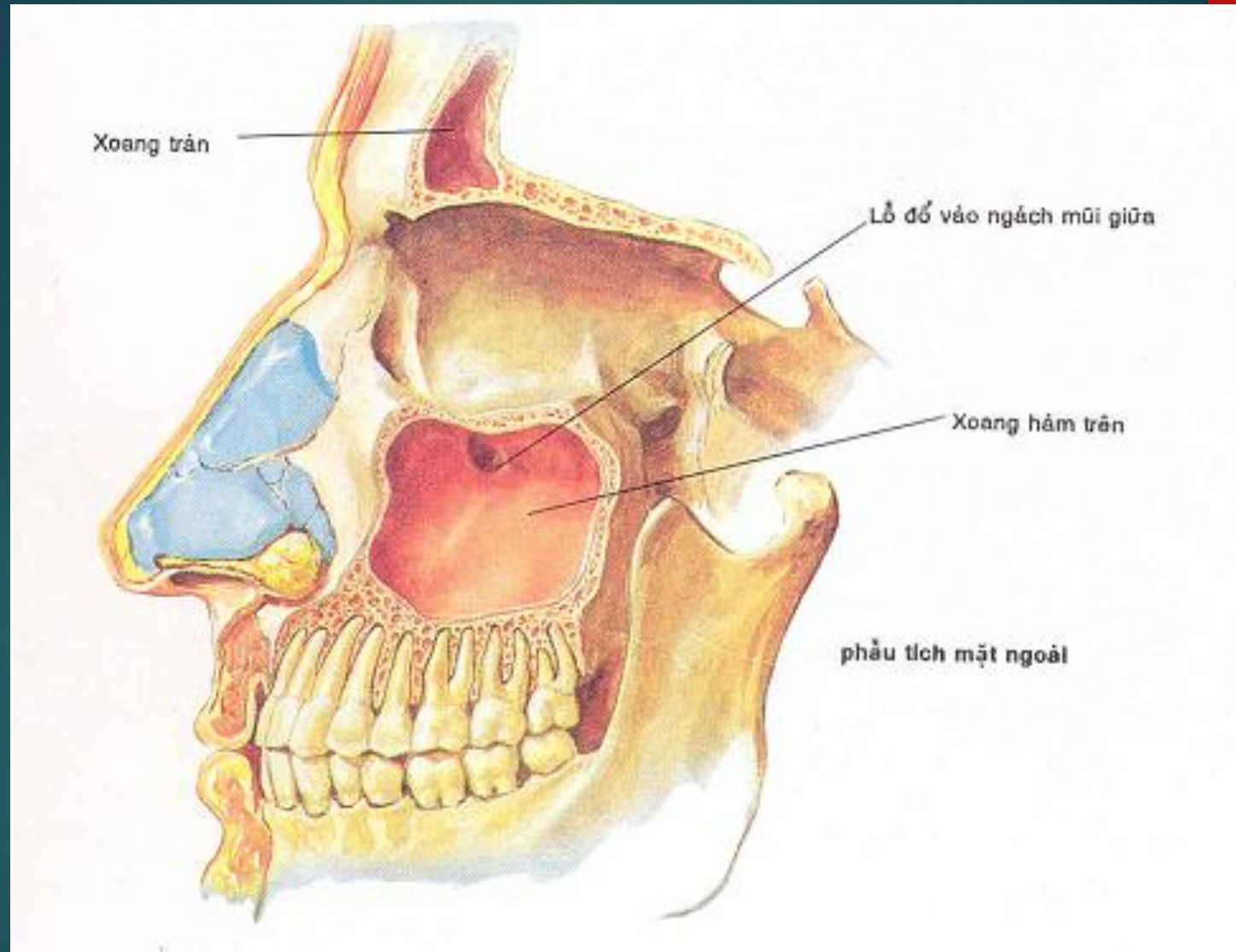

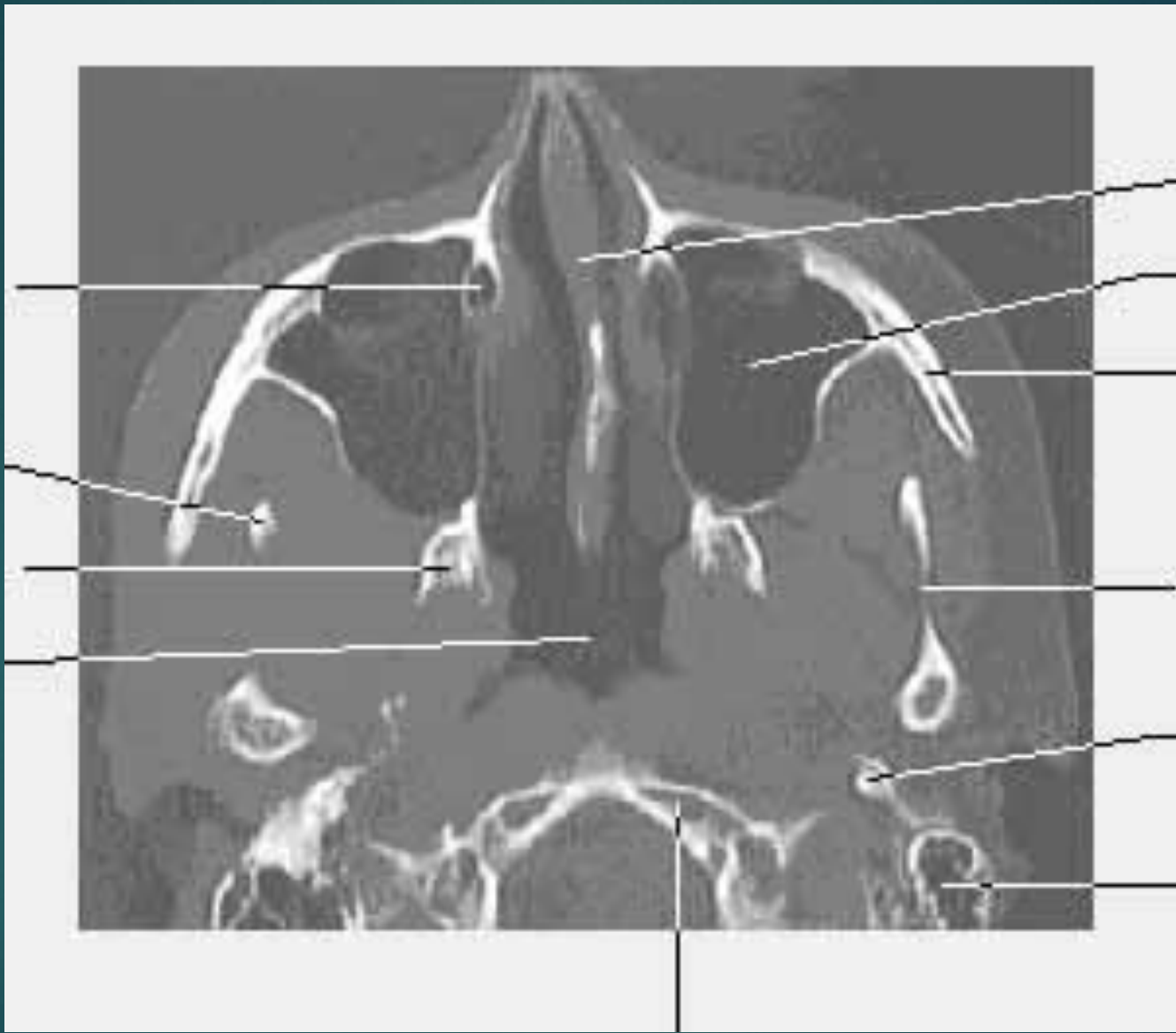

Vách ngăn
mũi

Xoang hàm

Xg gò má

Ngành lên
Xg.hàm

Đáy mỏm
trâm

Khí bào chùm
mỏm chũm

Ống lệ mũi

Mỏm qua
XHD

Mỏm chân
bướm

Mũi hầu

Khoang mũi

Xg.gò má

**Vách ngăn
mũi**

Ngành XHD

Mỏm trâm

Mỏm chũm



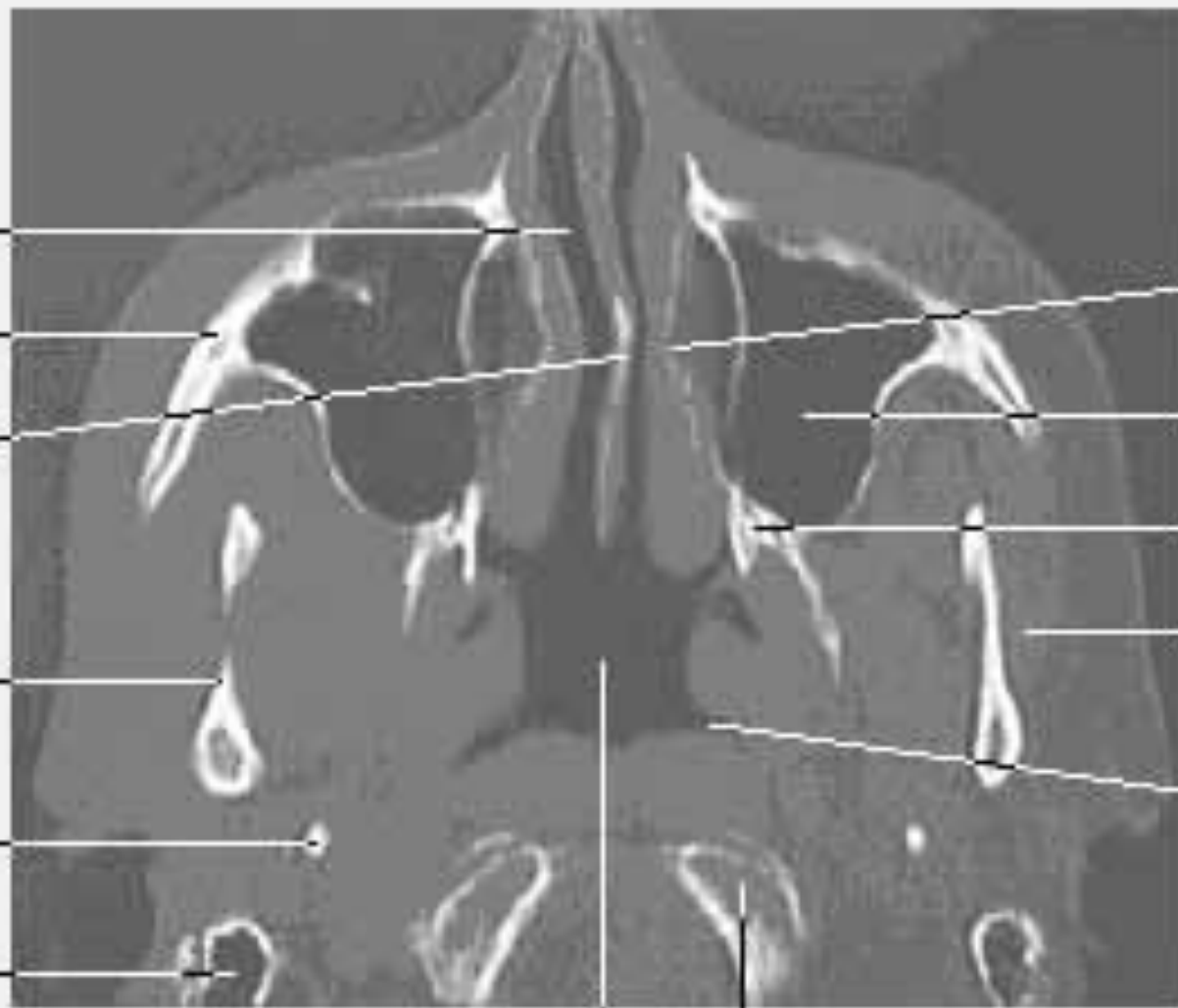

**Xoăn mũi
dưới**

Xoang hàm

Chân bướm

Cơ Cắn

**Hố họng
bên**

Mũi hầu

Lồi cầu chẩm

TS.BSCKII. VŨ ANH DŨNG



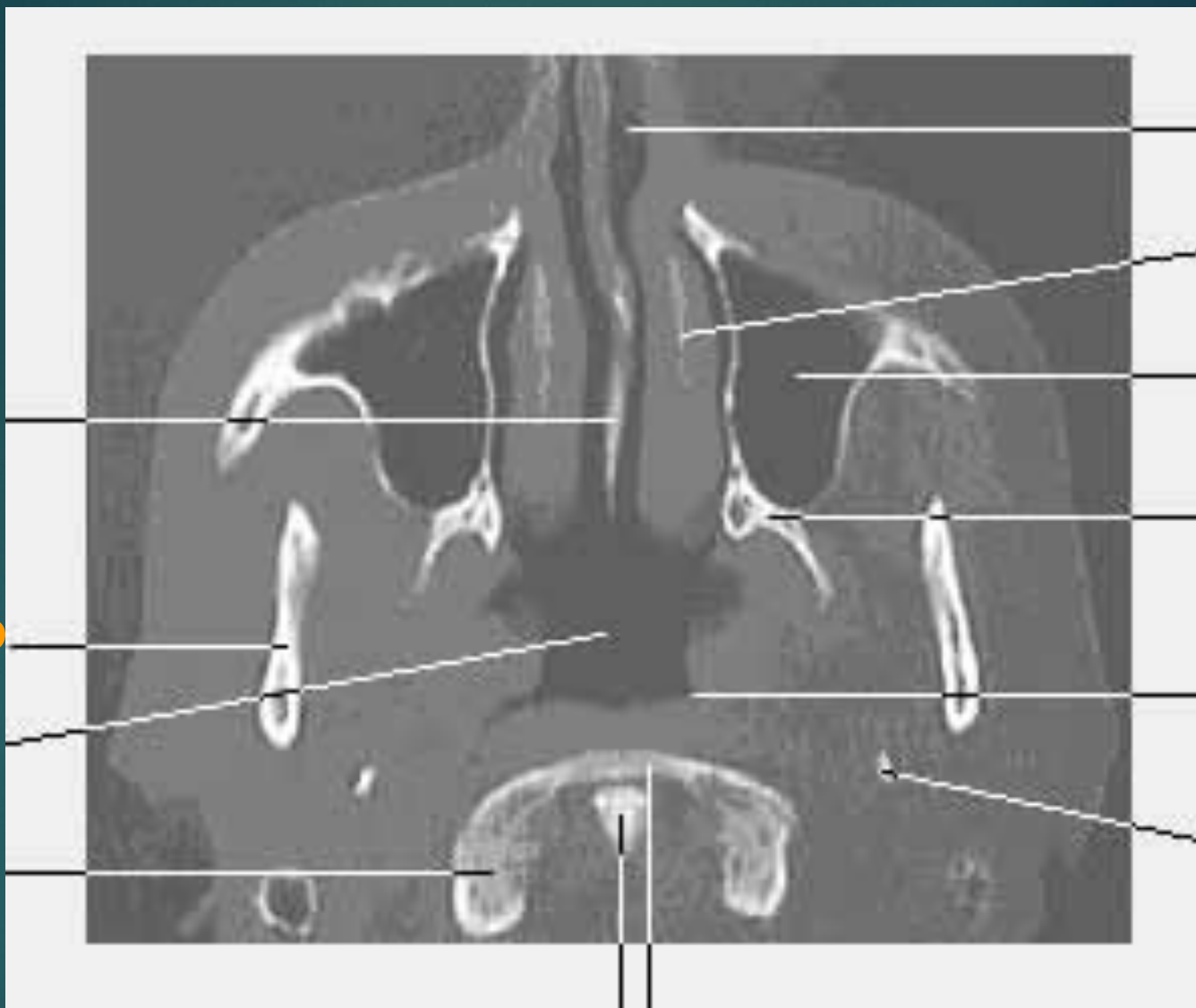

Tiền đình
mũi

Xoăn mũi
dưới

Xoang hàm

Chân bướm

Hố họng
bên

Mỏ trâm

Vách ngăn
mũi

Ngành XHD

Mũi hầu

Cung bên
đốt đội

Mỏ nhạ Cung trước đốt đội

Cánh mũi

Khoang mũi

VN mũi

Xoang hàm

Cung XHD

Ngành XHD

Cung trước đốt đội

Mũi hậu

Khối bên đốt đội



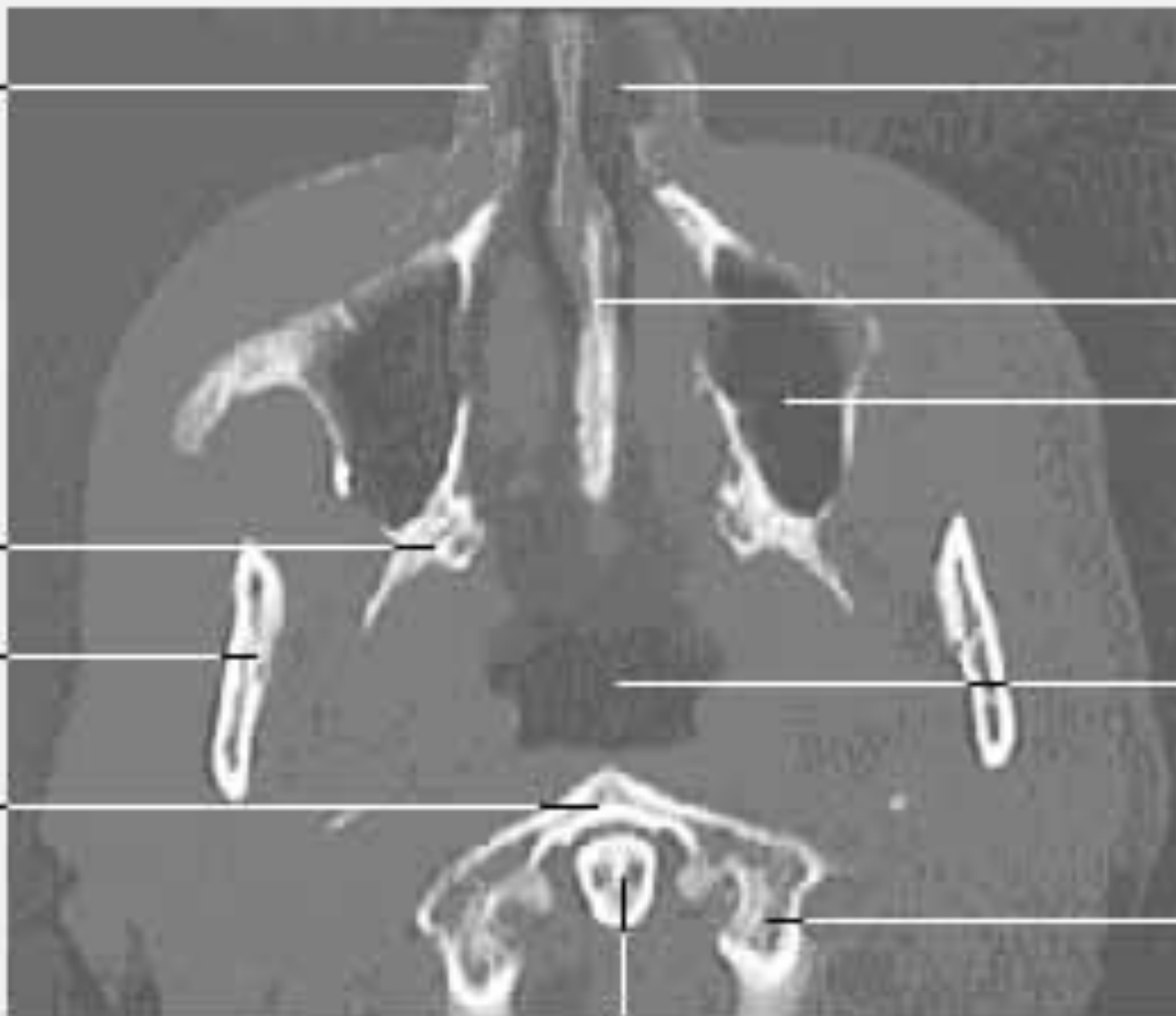

Mỏm nha



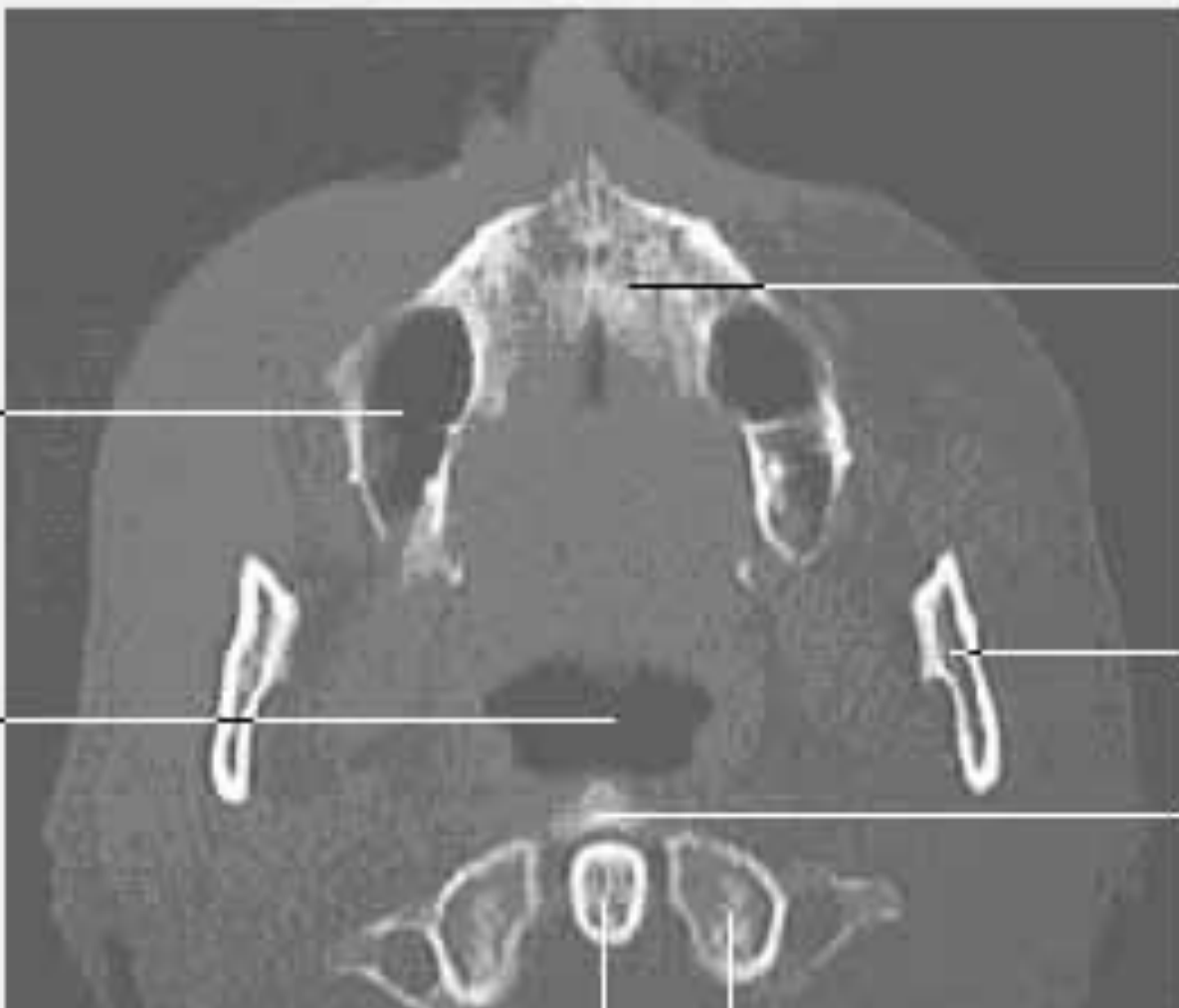

Khẩu cái
cứng

Ngành
XHD

Cung trước
đốt đốt

Mổ nha

Khối bên đốt đốt

TS.BSCKII. VŨ ANH DŨNG

Xoang
hàm

Mũi
hầu

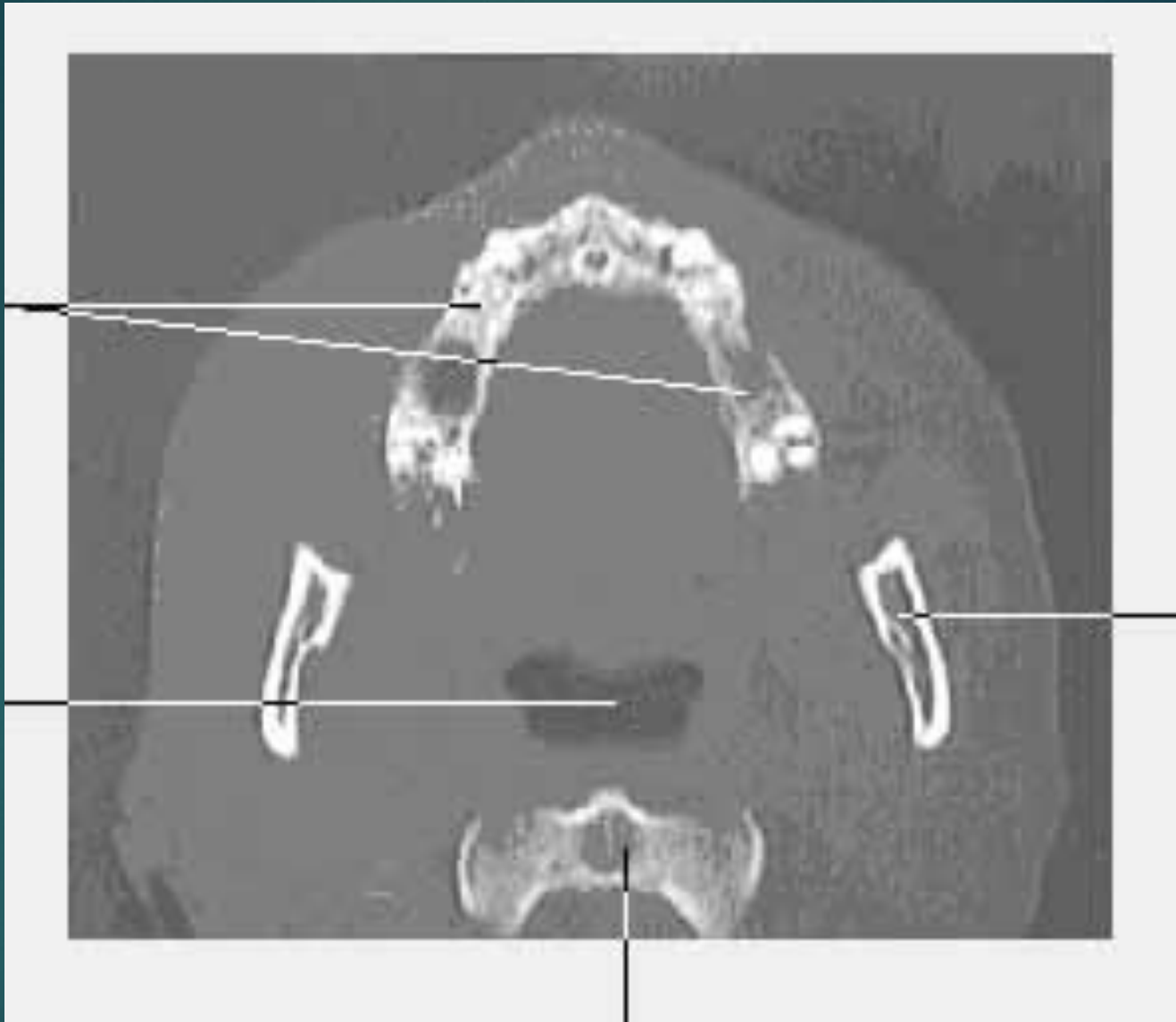

**Cung ổ
răng XHT**

Mũi hầu

**Ngành xương
hàm dưới**

Trục



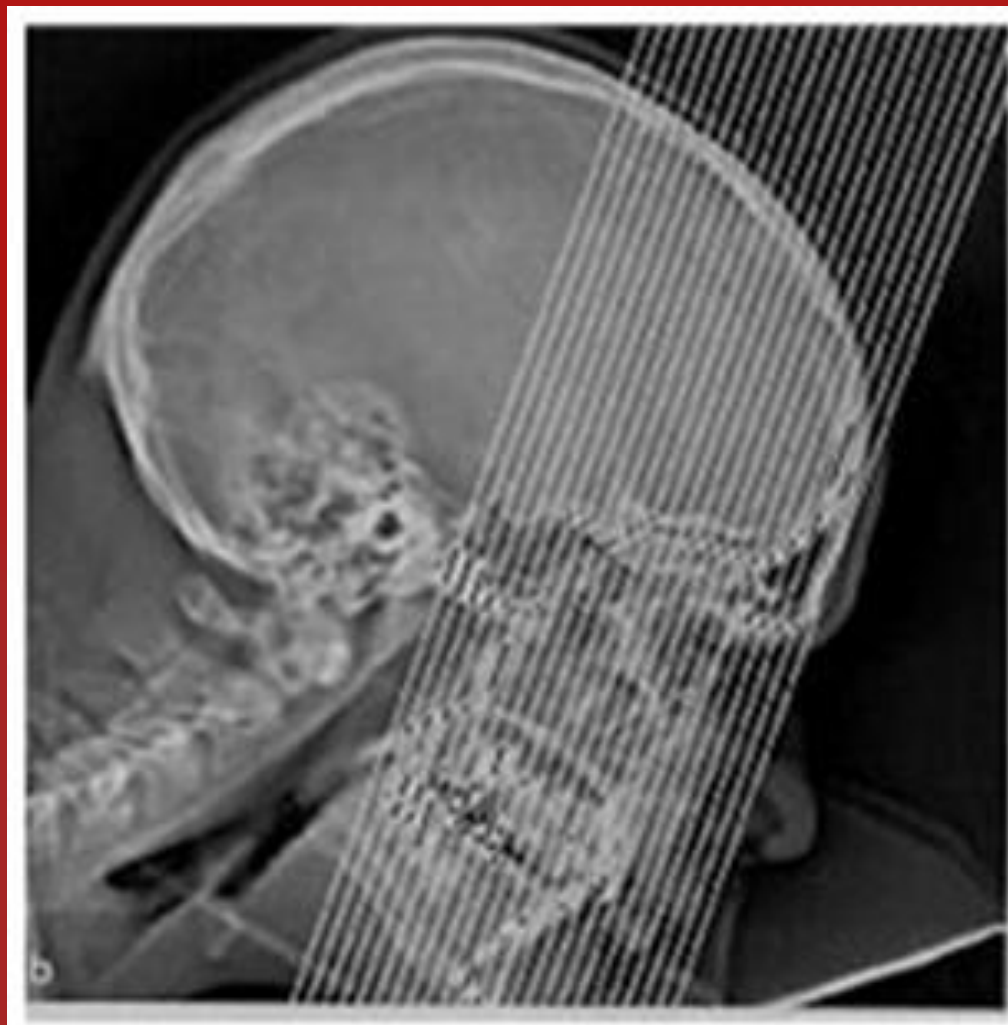

Chiều thế CORONAL

TS.BSCKII. VŨ ANH DŨNG

Xoang Trán

Mi trên

Mi dưới

Vách ngăn mũi



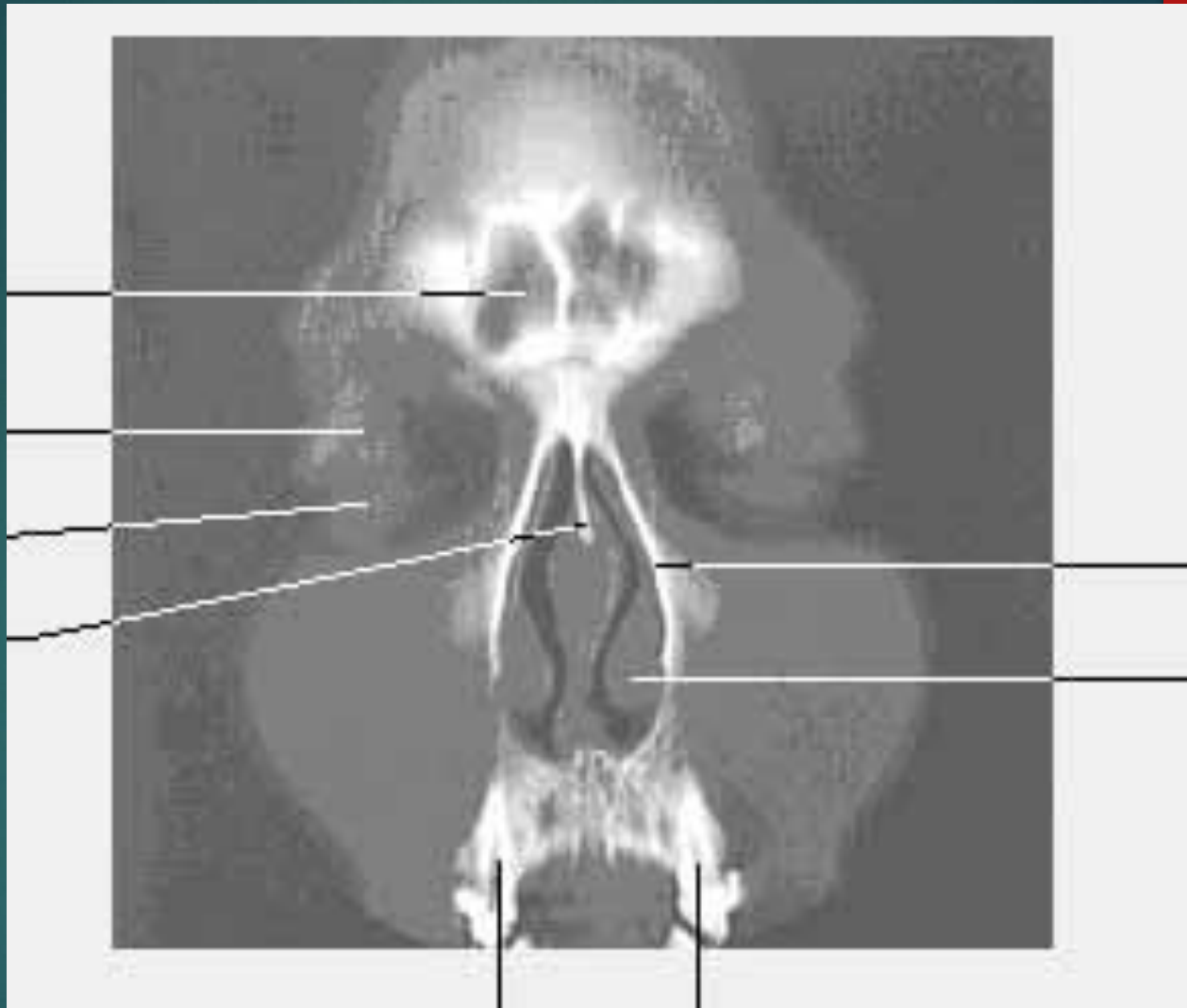

Xương mũi

**Xoăn mũi
dưới**

Mỏ huyết răng

Bờ trên ổ mắt

Nhãn cầu

Bờ dưới ổ mắt

Xoăn mũi dưới



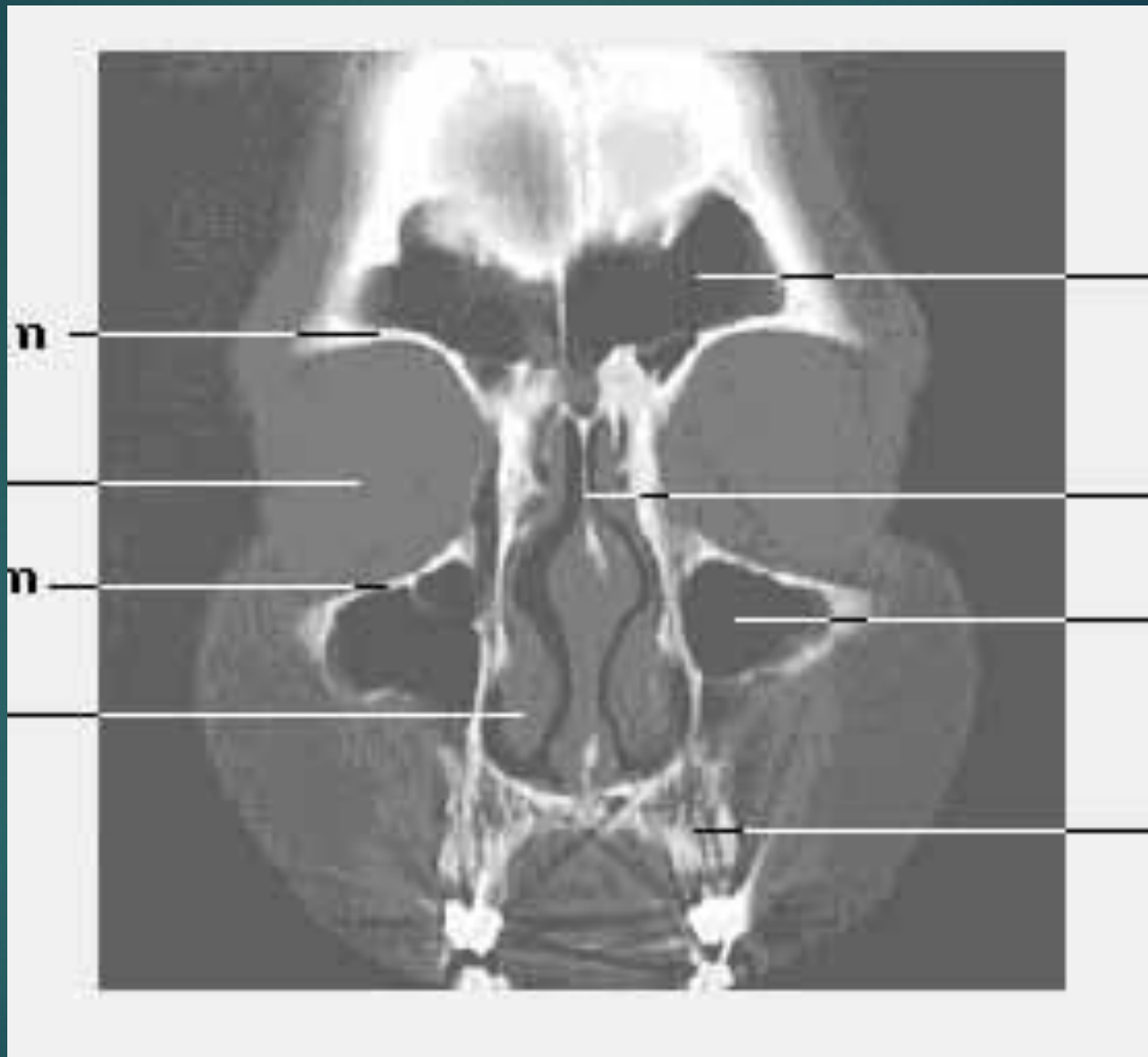

Xoang trán

Vách ngăn
mũi

Xoang hàm

Huyệt răng
xương hàm

Phân trai
Xg trán
Xoang trán

Xoăn mũi
giữa

Xoăn mũi
dưới



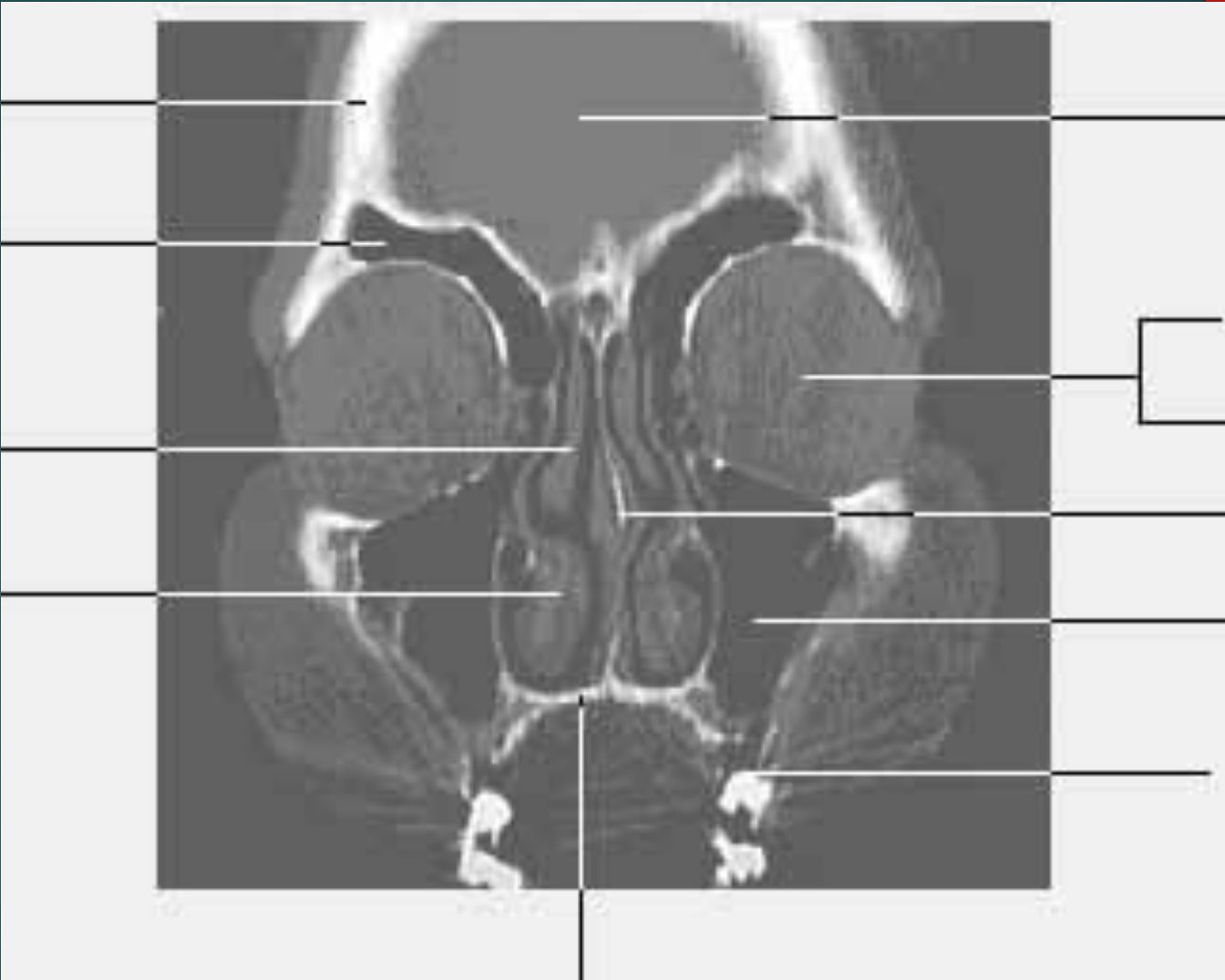

Hố sọ trước

Nhả cầu

Vách ngăn
mũi

Xoang hàm

Mỏm huyết
răng

Khẩu cái cứng

Trai trán

**Mảnh OM
xoang trán**

Nhãn cầu

Xương Gò Má

Xoang hàm

Vách ngăn mũi



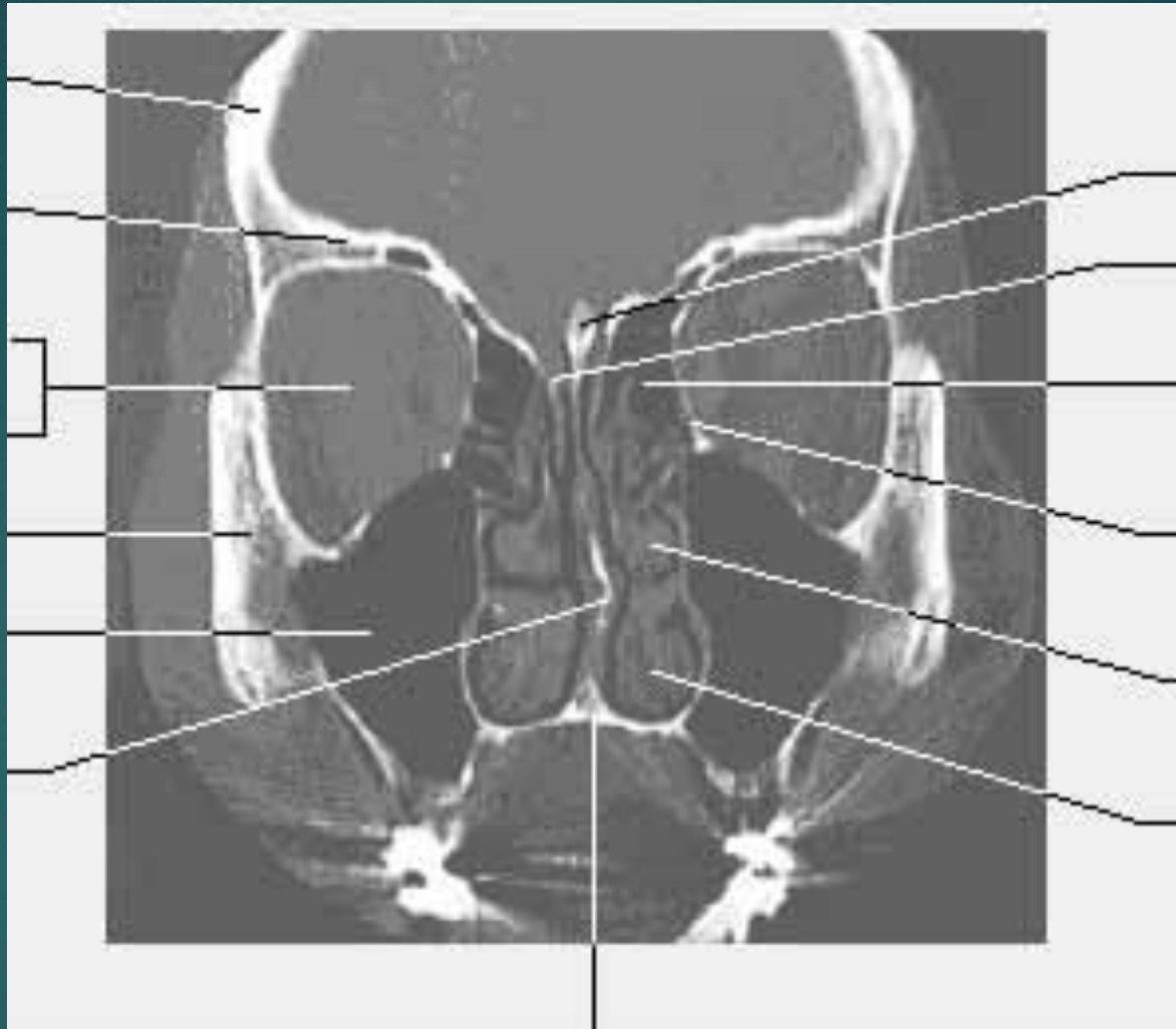

Mào gà

Mảnh sàng

Xoang sàng

**Mảnh OM
xoang sàng**

**Xoăn mũi
giữa**

**Xoăn mũi
dưới**

Khẩu cái cứng

Thiết đồ dùng ngang



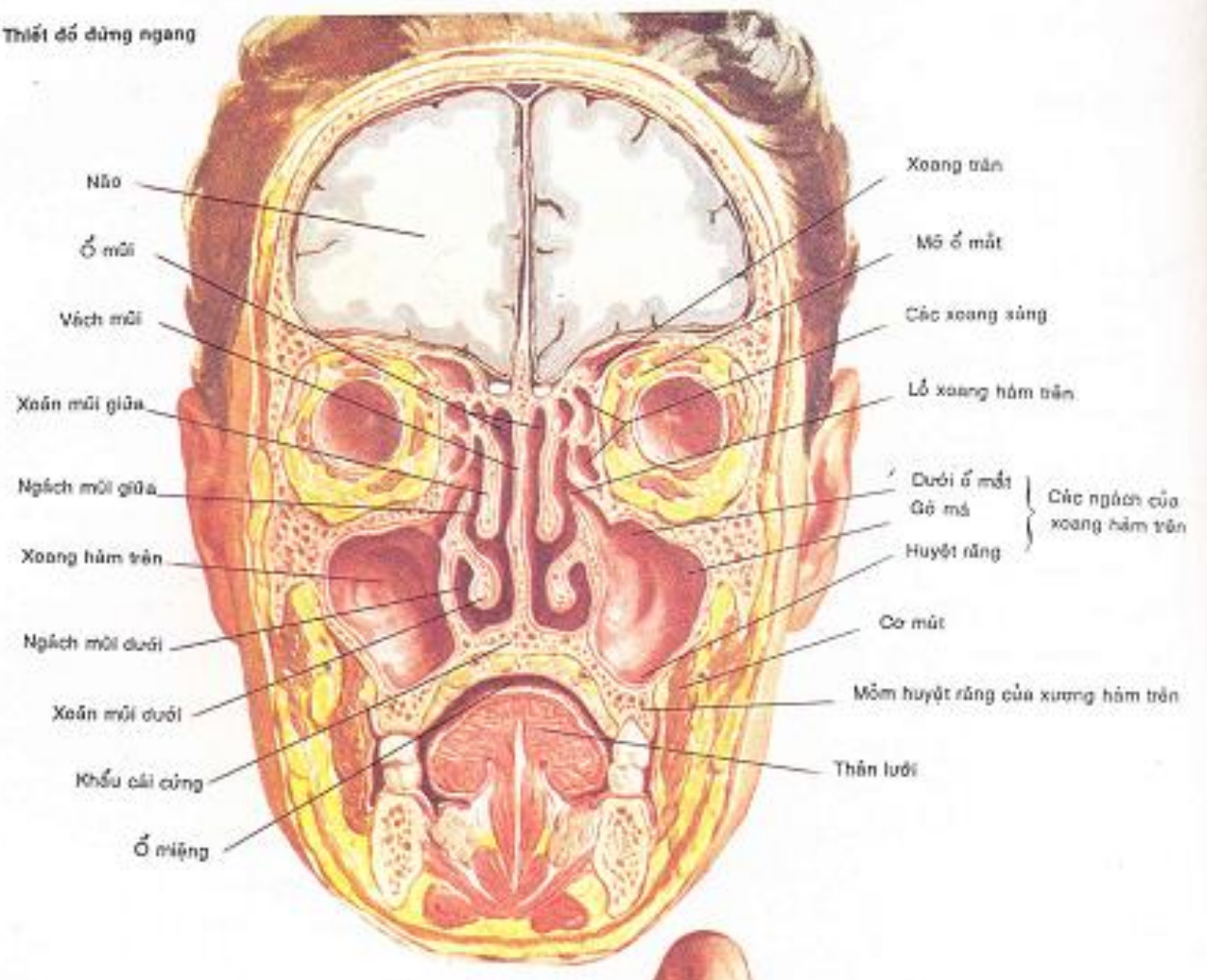

Các đường thông xoang



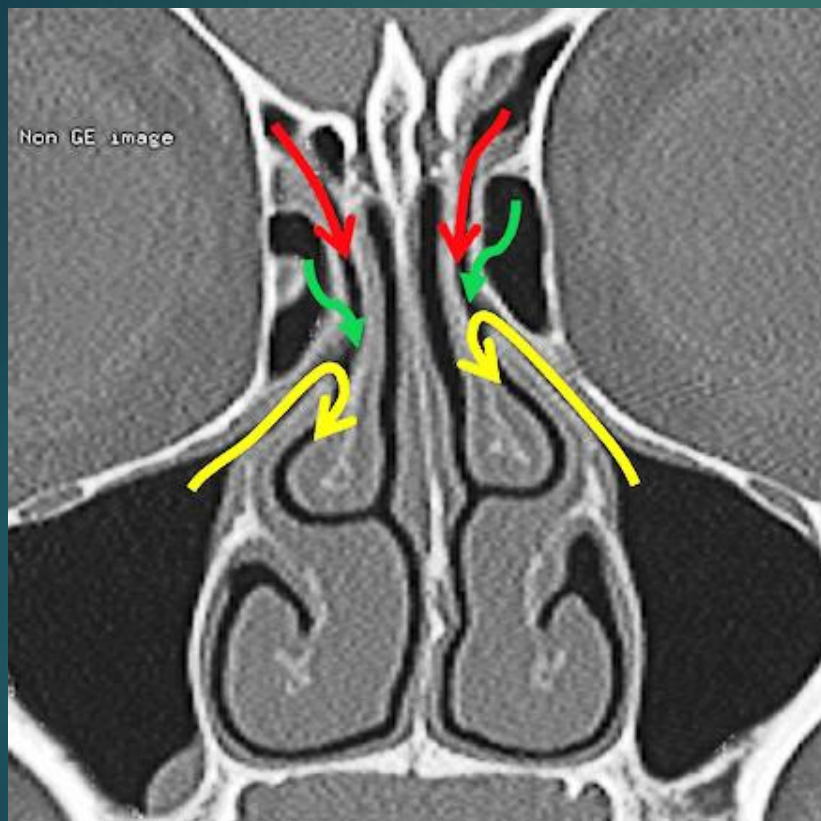

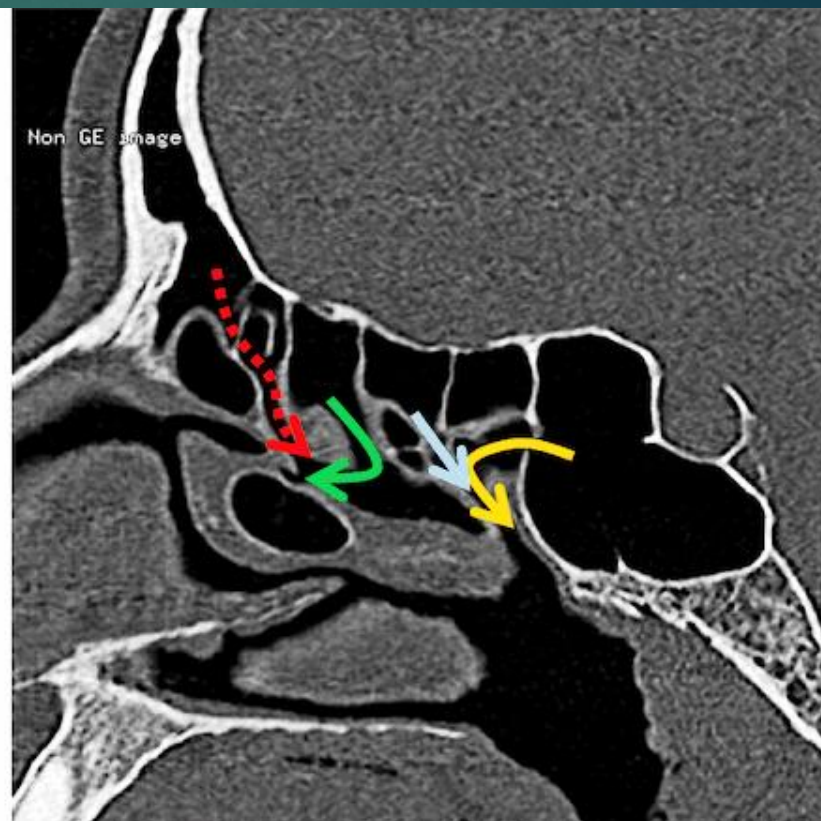

Mảnh ổ mắt
Xg trán

Mảnh ổ mắt
xoang sàng
Hốc mắt

Xoang sàng

Xoăn mũi giữa

Xoang hàm

Mỏm huyết
răng



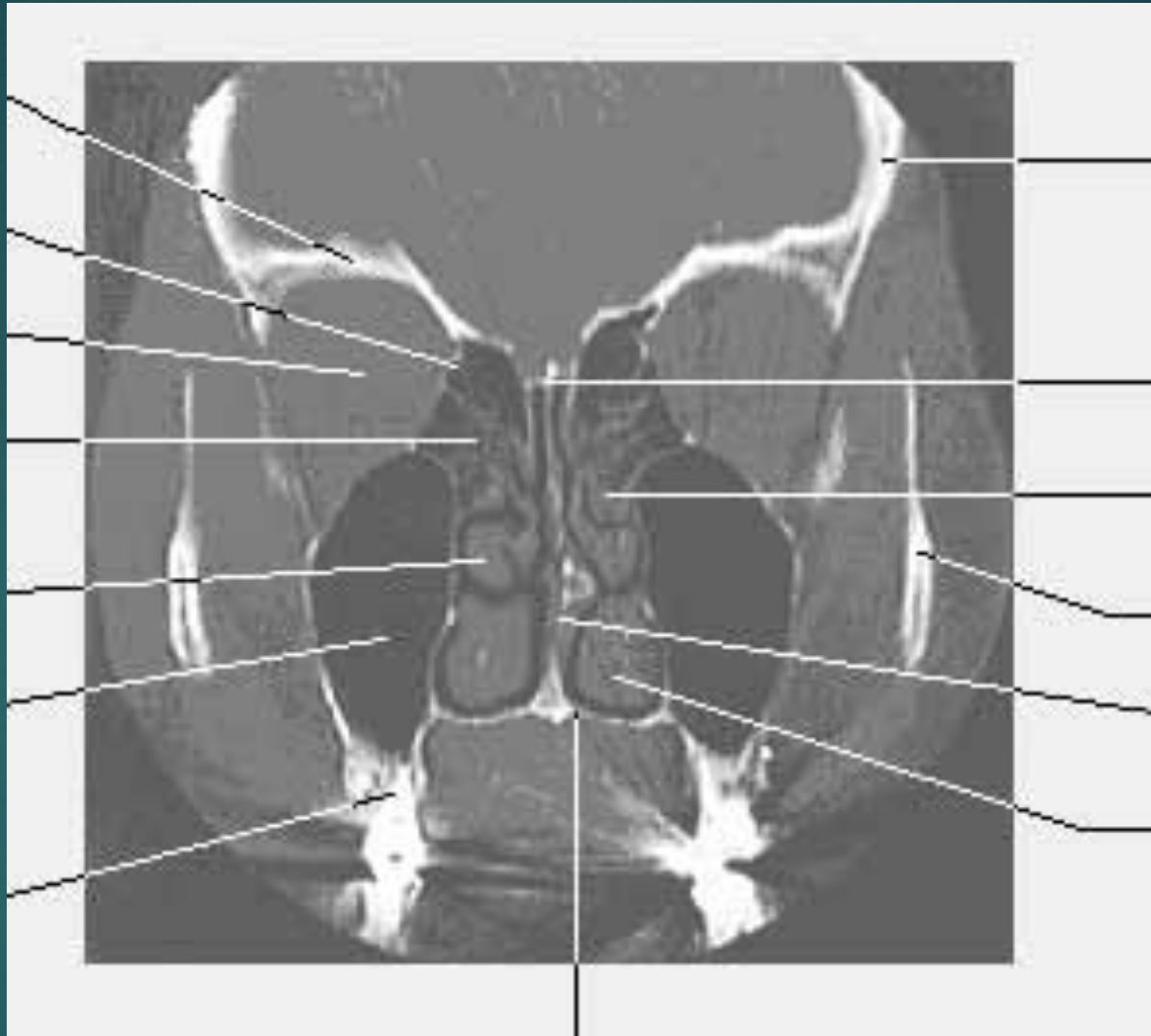

Trai trán

Mảnh sàng

Xoăn mũi trên

Xg.Gò má

Vách ngăn
mũi

Xoăn mũi
dưới

Khẩu cái cứng

Mảnh ổ mắt
Xg trán

Thần kinh thị

Xoang sàng (P)

Xoăn mũi trên

Xoăn mũi giữa

Xoăn mũi dưới

Cung huyết
răng XHD



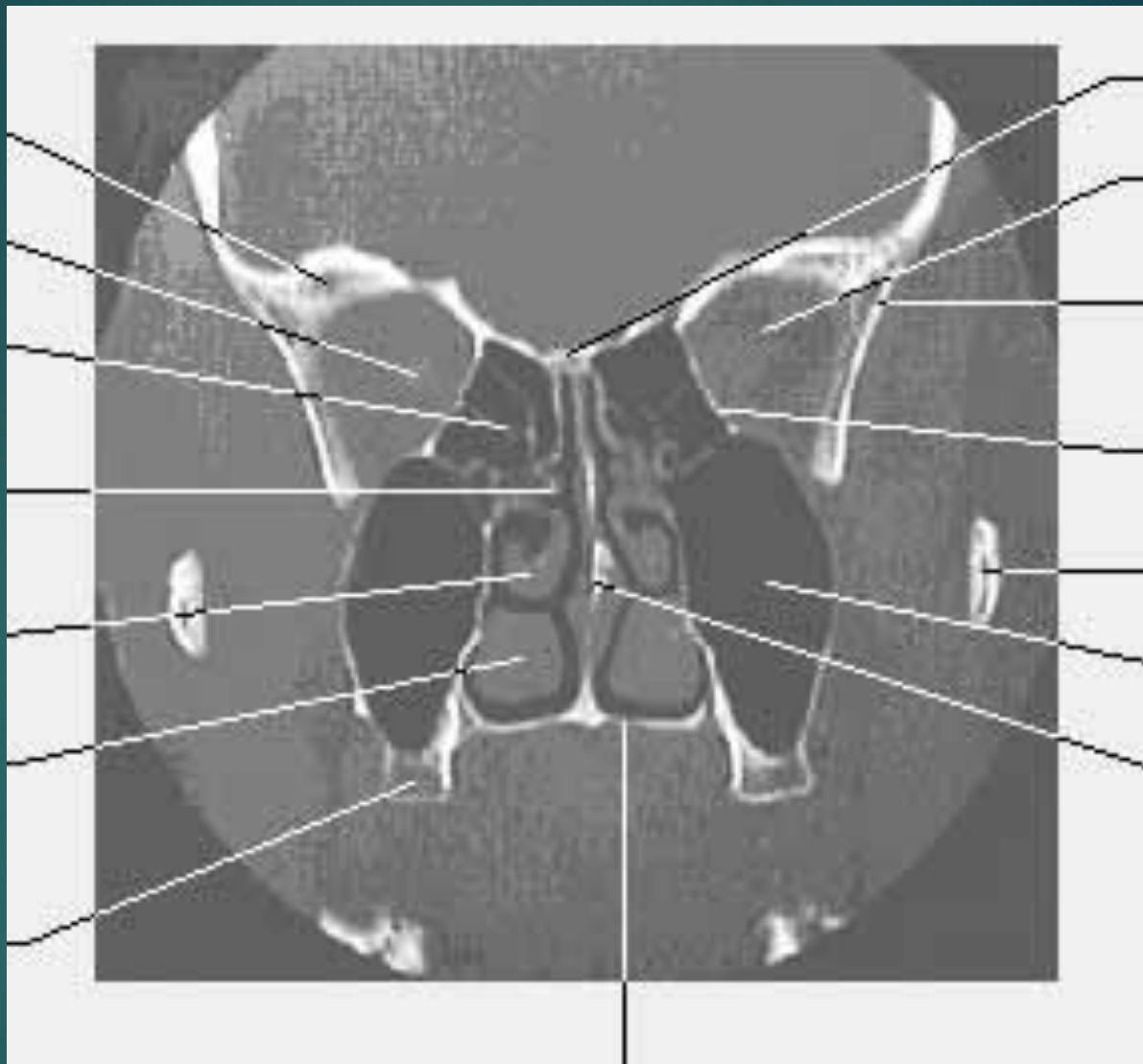

Mảnh sàng

Hốc mắt

Cánh lớn
Xg bướm

Mảnh HM
xoang sàng
Cung gò má

Xoang hàm

Vách ngăn
mũi

Khẩu cái cứng

Cánh bé
Xg bướm

Hốc mắt

Cung gò má

Mỏm vệt
XHD

Ngành lên
XHD

Mỏm chân
bướm



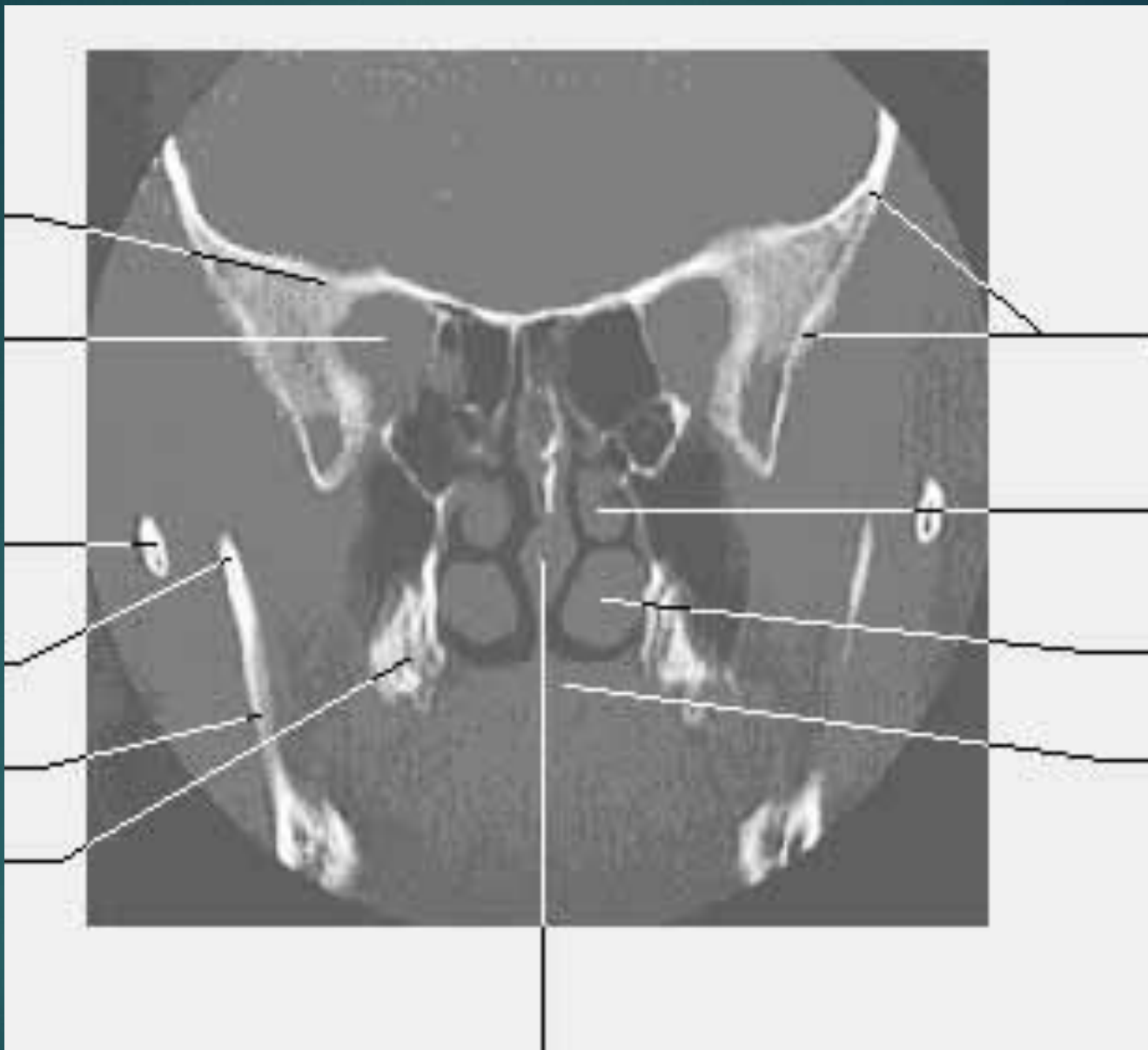

Cánh lớn
Xg bướm

Xoăn mũi
giữa

Xoăn mũi
dưới

Khẩu cái
mềm

Vách ngăn mũi



Ống thị giác

Hố T. Dương

Khe ổ mắt trên
Xoang bướm

Máu chân bướm

Hốc mũi sau

Mặt trên thân
Xg bướm

cánh bé Xg bướm

Xg. lá mía

Cung gò má

Ngành lên XHD

Khẩu cái mềm

TS.BSCKII. VŨ ANH DŨNG

Mặt trên
thân Xg
bướm

Xoang bướm

Thân Xg
bướm

Xương lá mía

Họng mũi



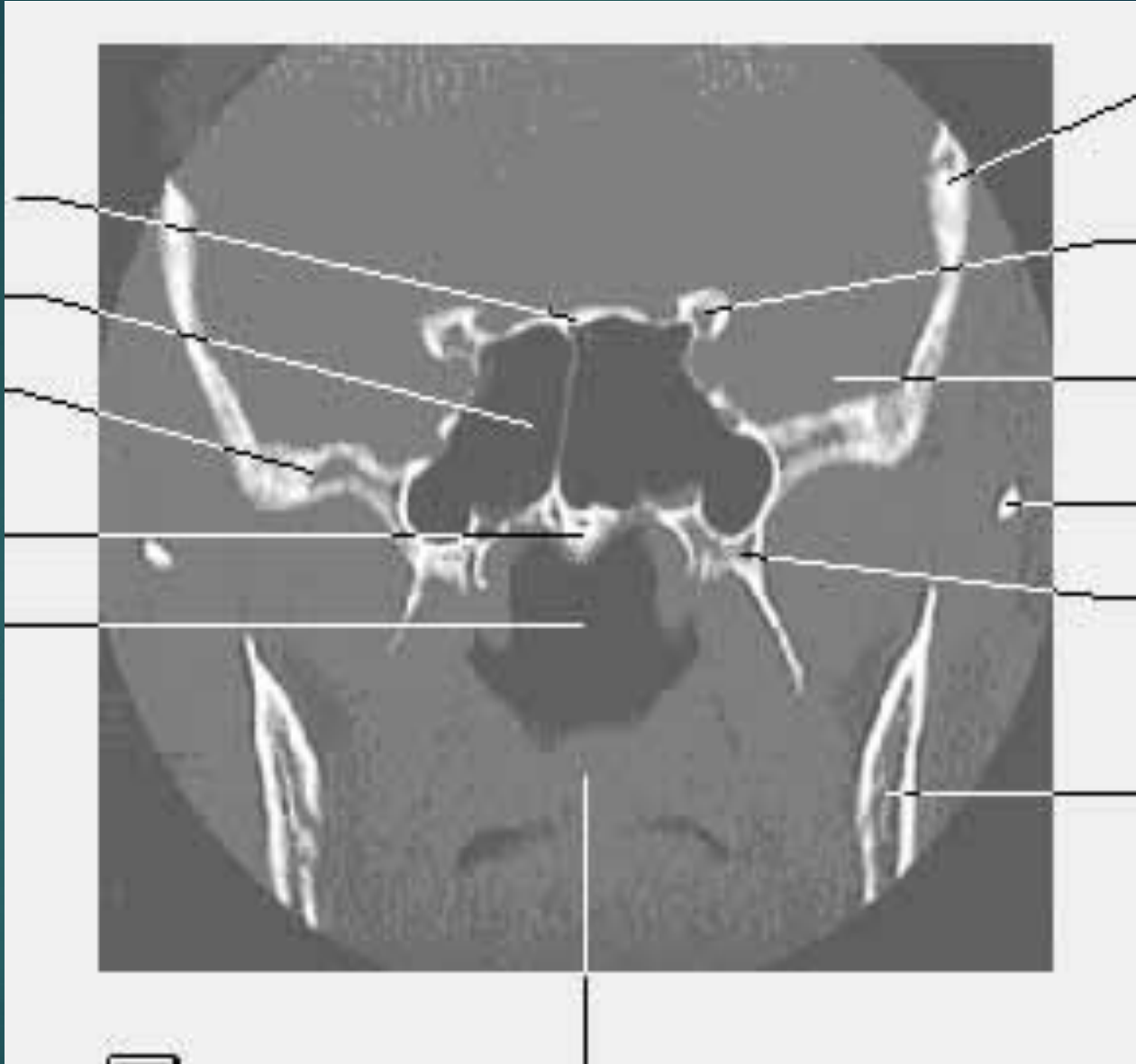

Trai trán

Máu giường
trước

Hố TDương

Cung gò má

Máu chân
bướm

Ngành lên
XHD

Khẩu cái mềm

TS.BSCKII. VŨ ANH DŨNG



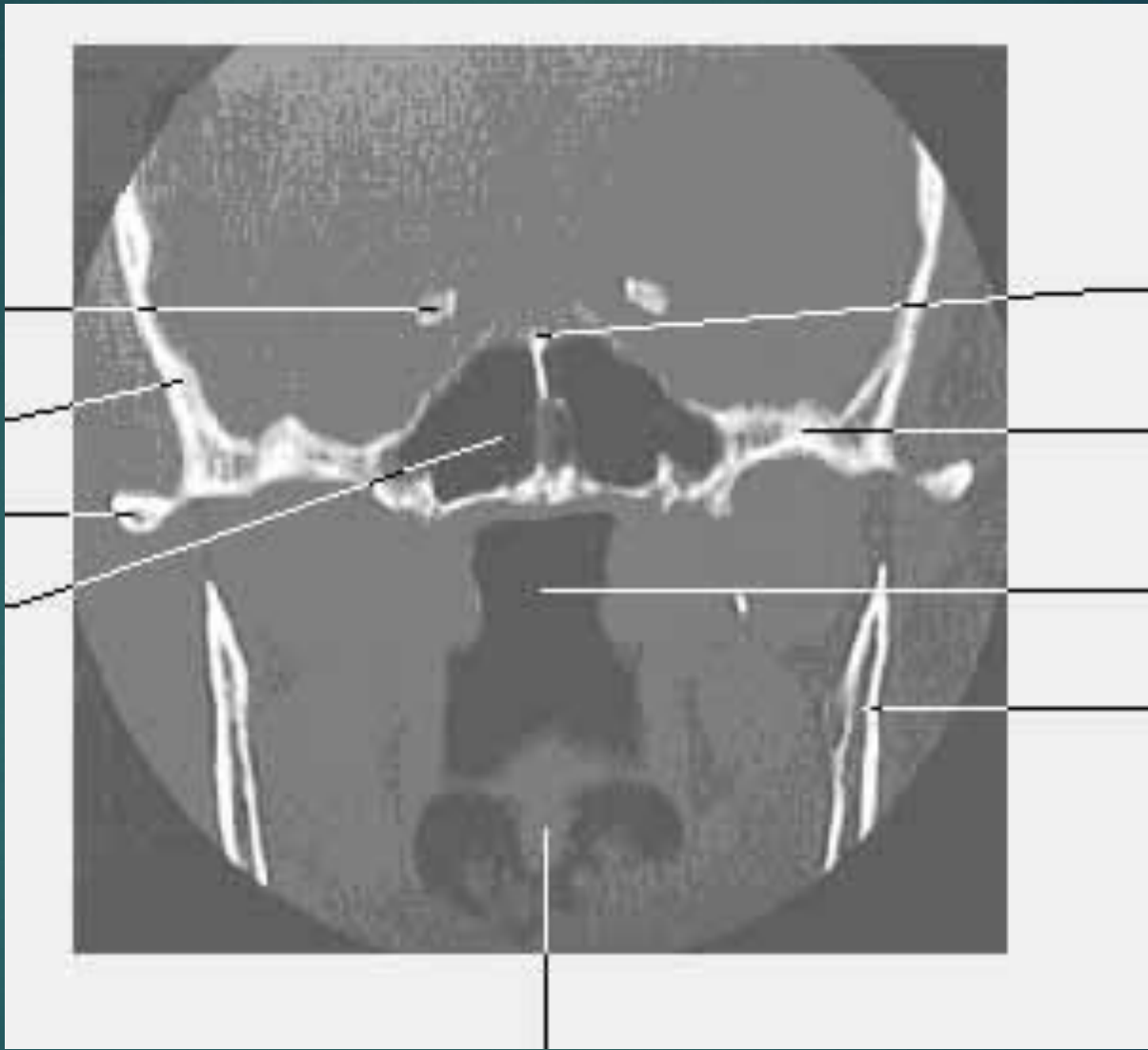

Mấu giường trước

Xương TDương

Cung gò má

Xoang bướm

Rãnh trước chéo thị giác

Thân xương bướm

Họng mũi

Ngành lên XHD

Lưỡi gà

Hố sọ giữa

Xương thái dương



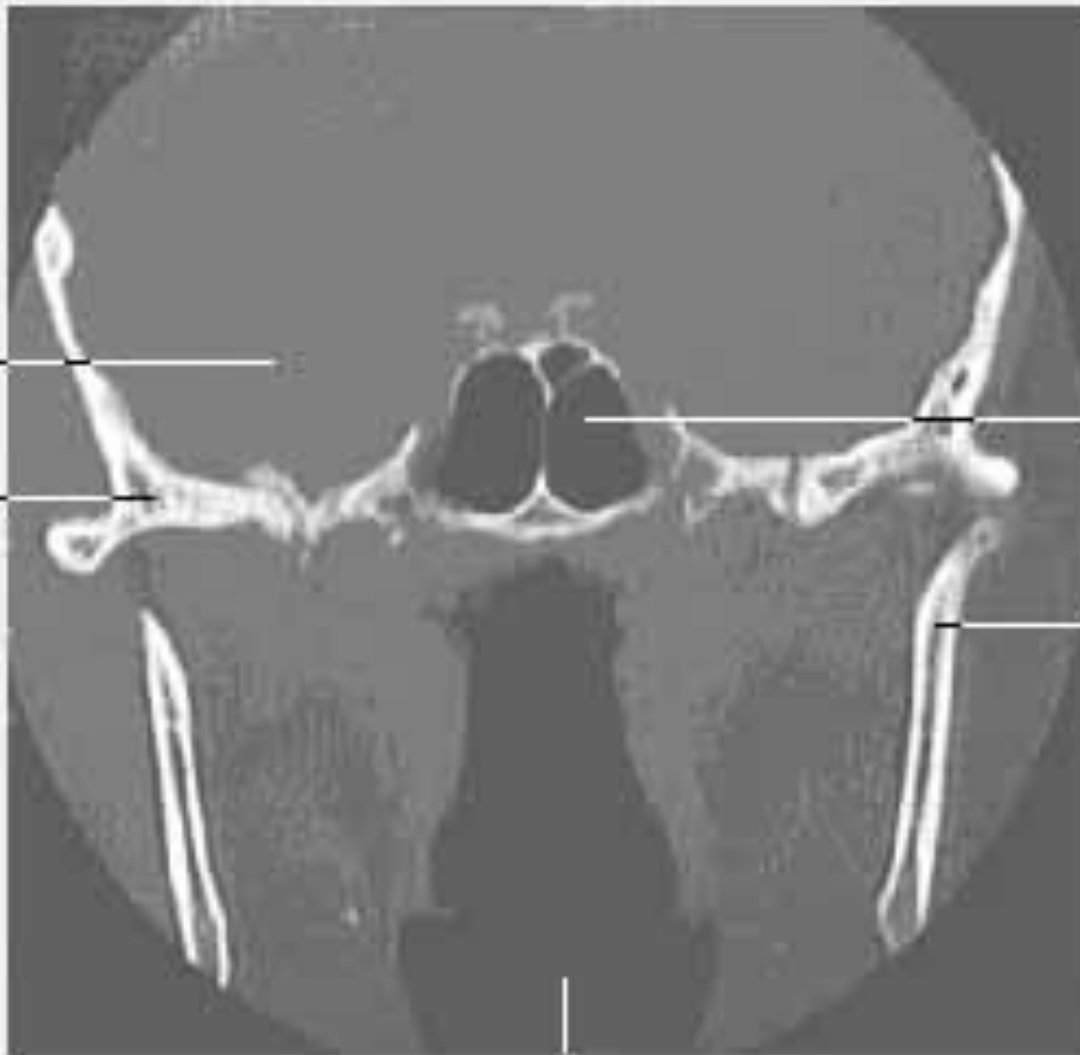

Xoang bướm

Lồi cầu XHD

Họng

TS.BSCKII. VŨ ANH DŨNG

(A)

HÌNH ẢNH TỔN THƯƠNG



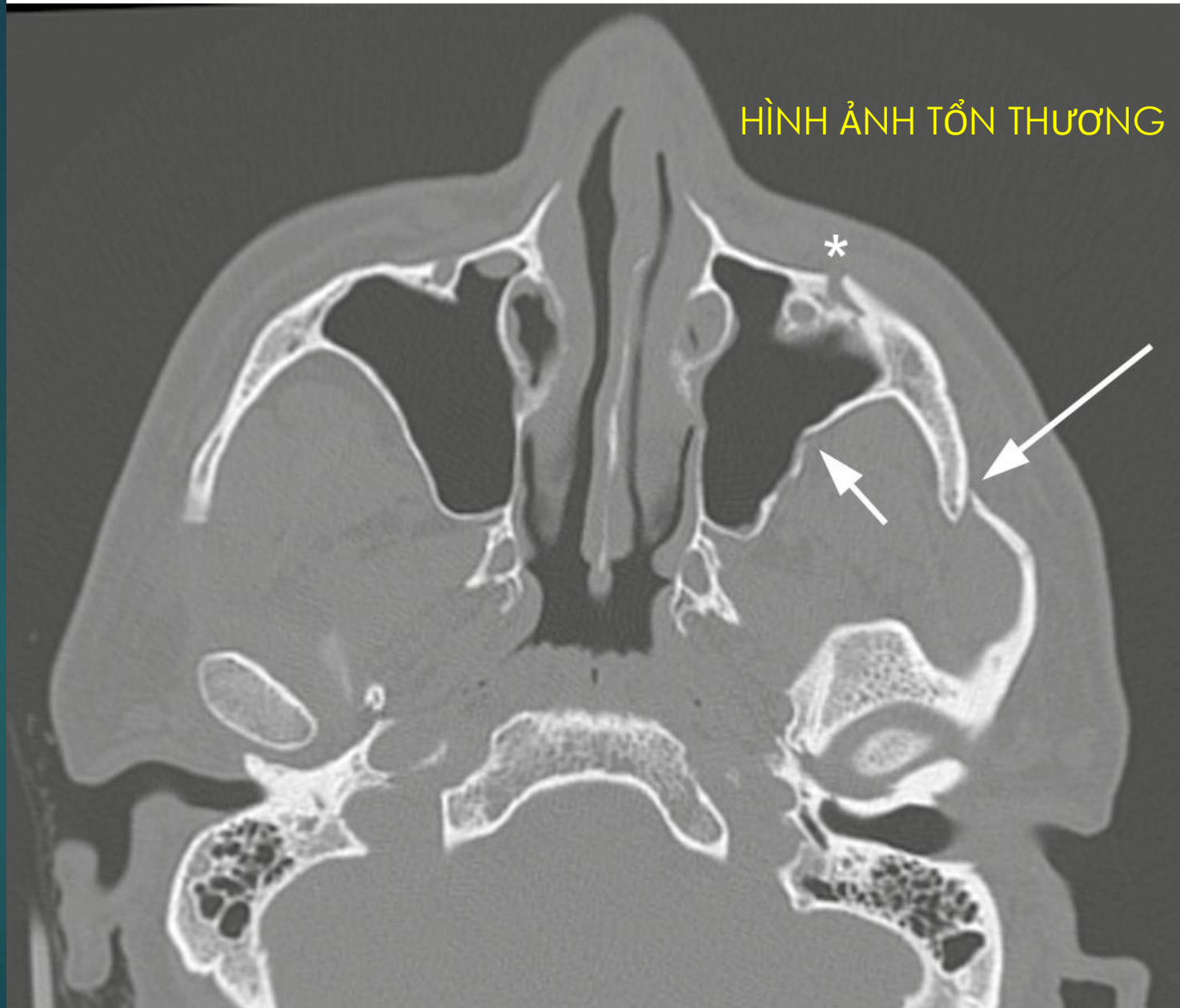

TS.BSCKII. VŨ ANH DŨNG

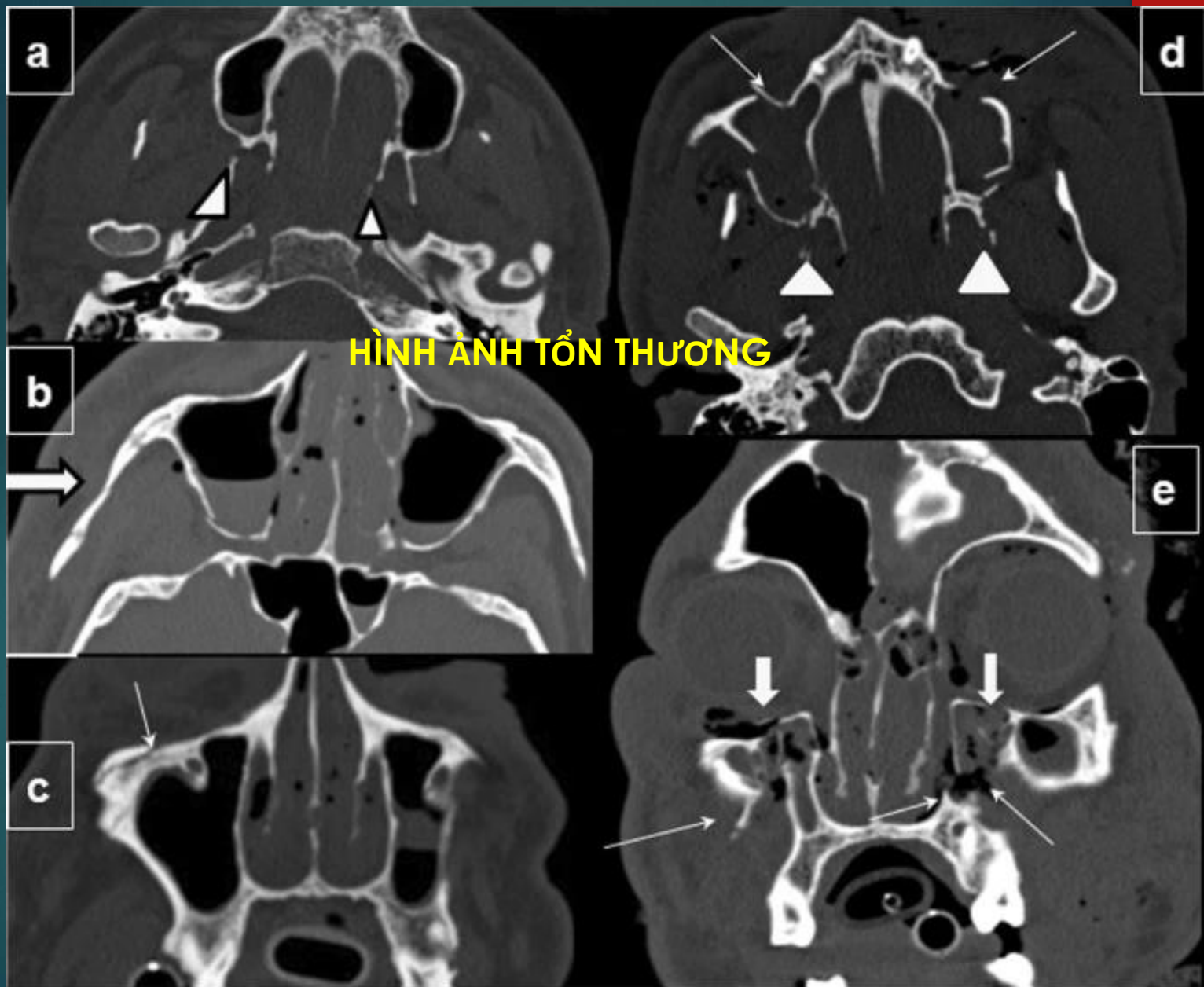

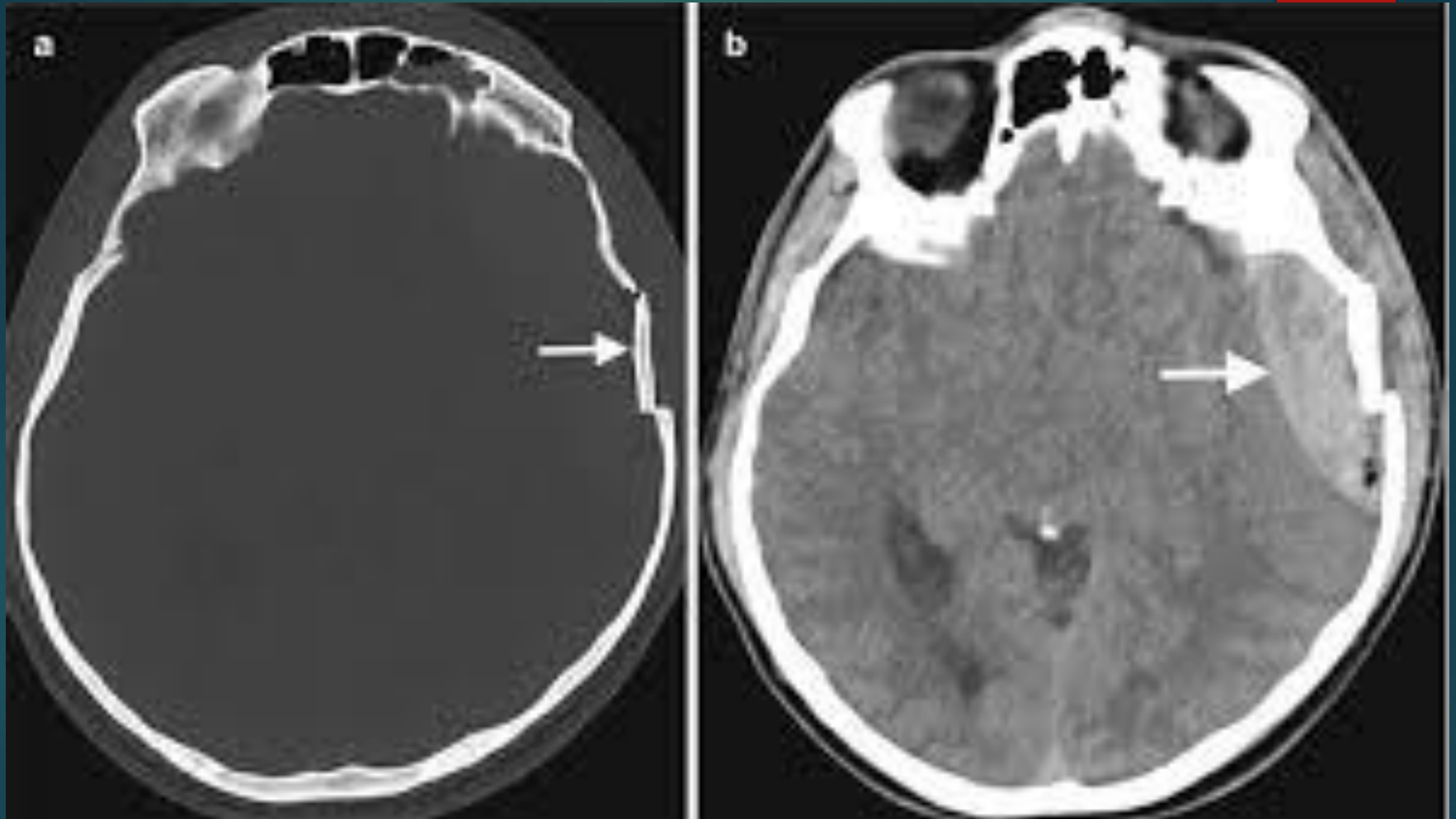

HÌNH ẢNH TỔN THƯƠNG

HÌNH ẢNH TỔN THƯƠNG



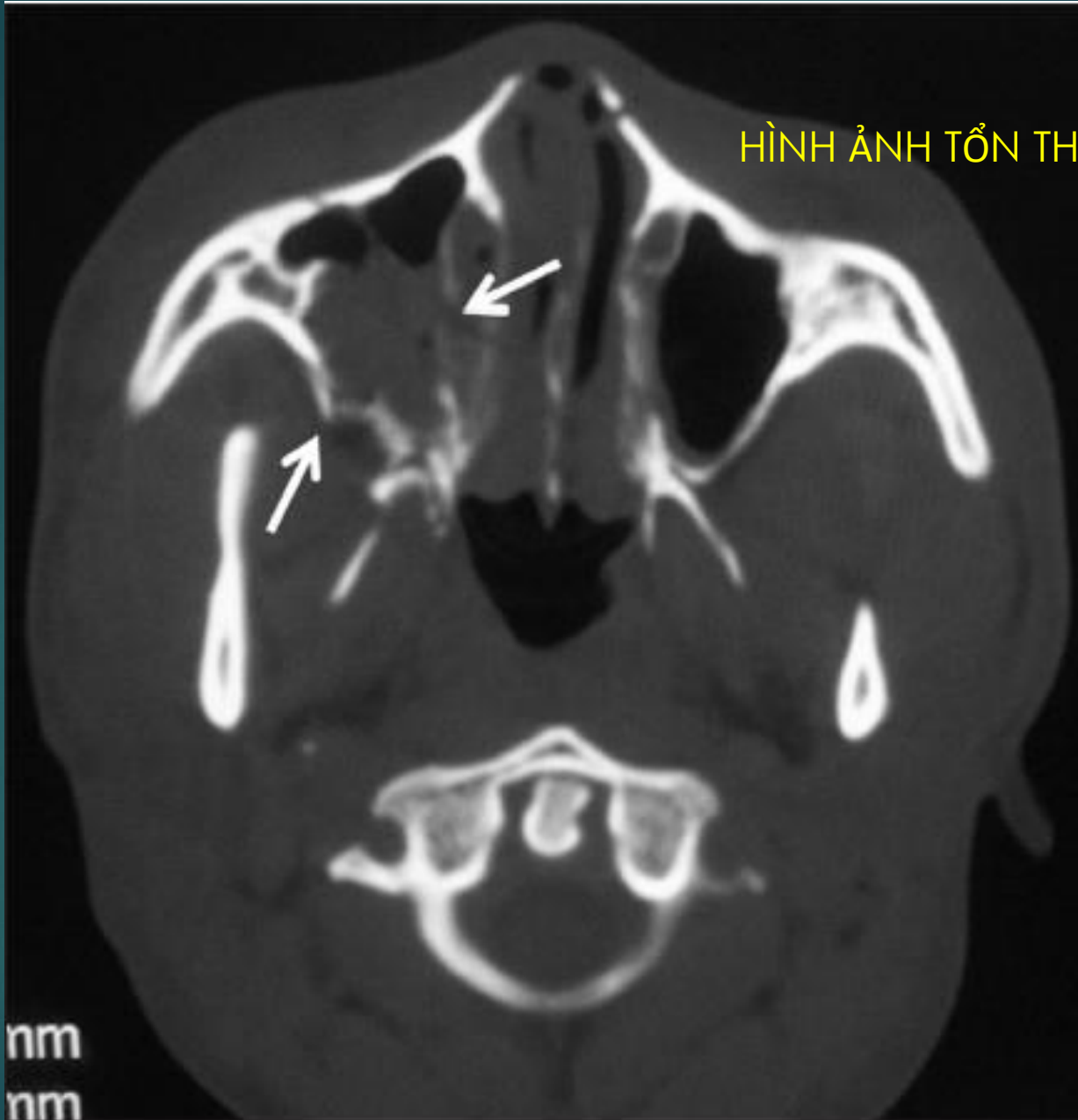

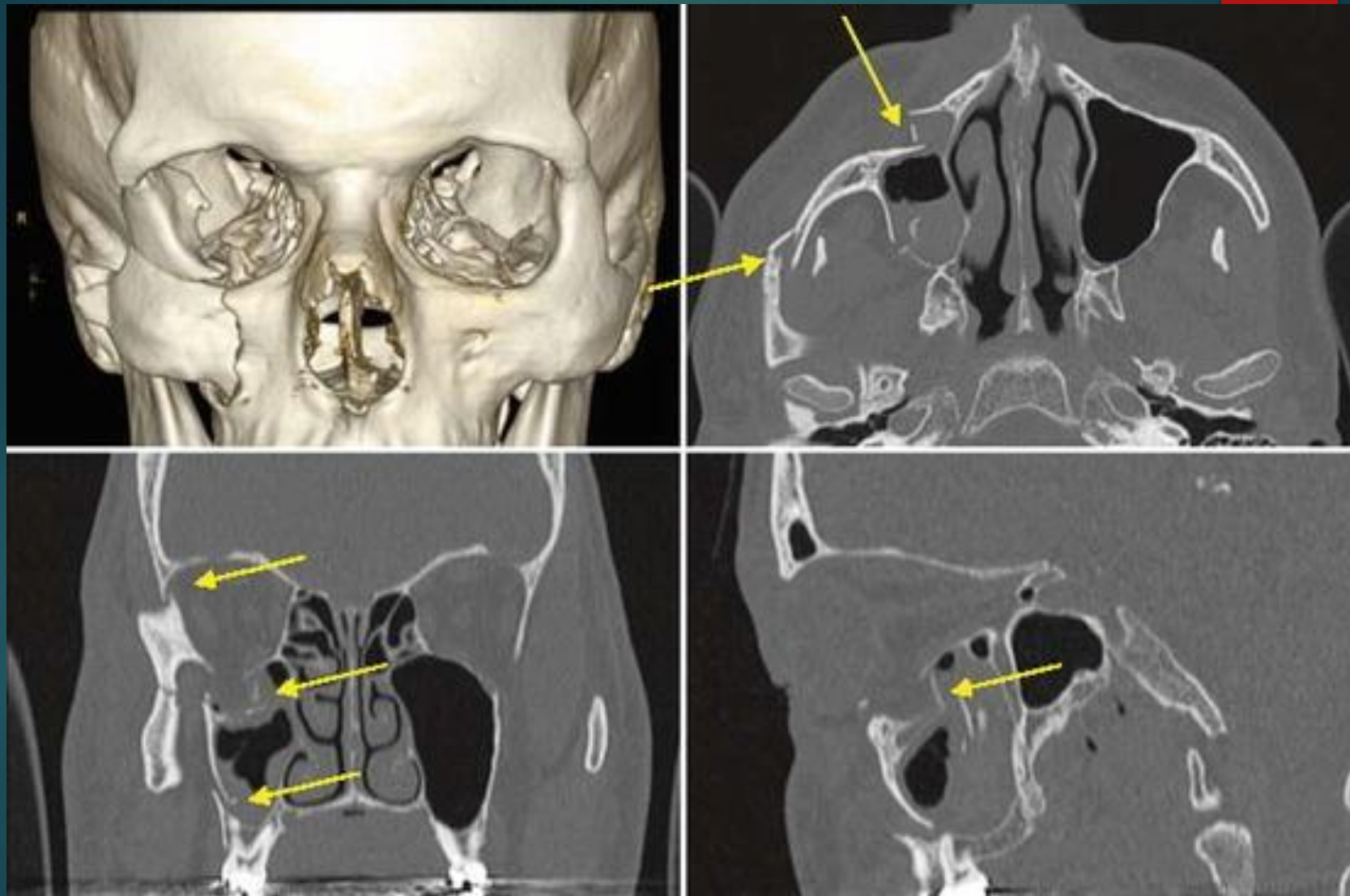

HÌNH ẢNH TỔN THƯƠNG



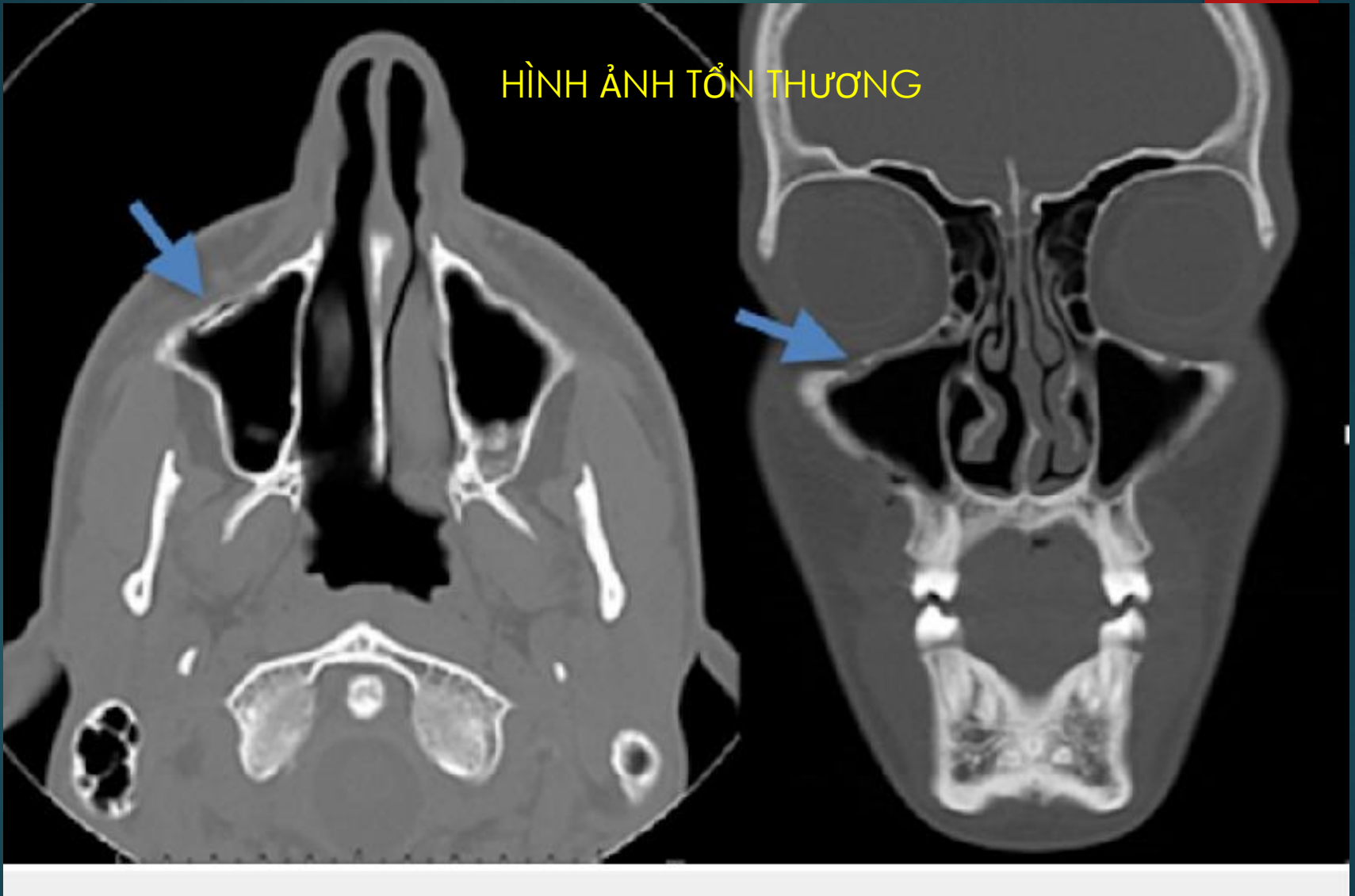

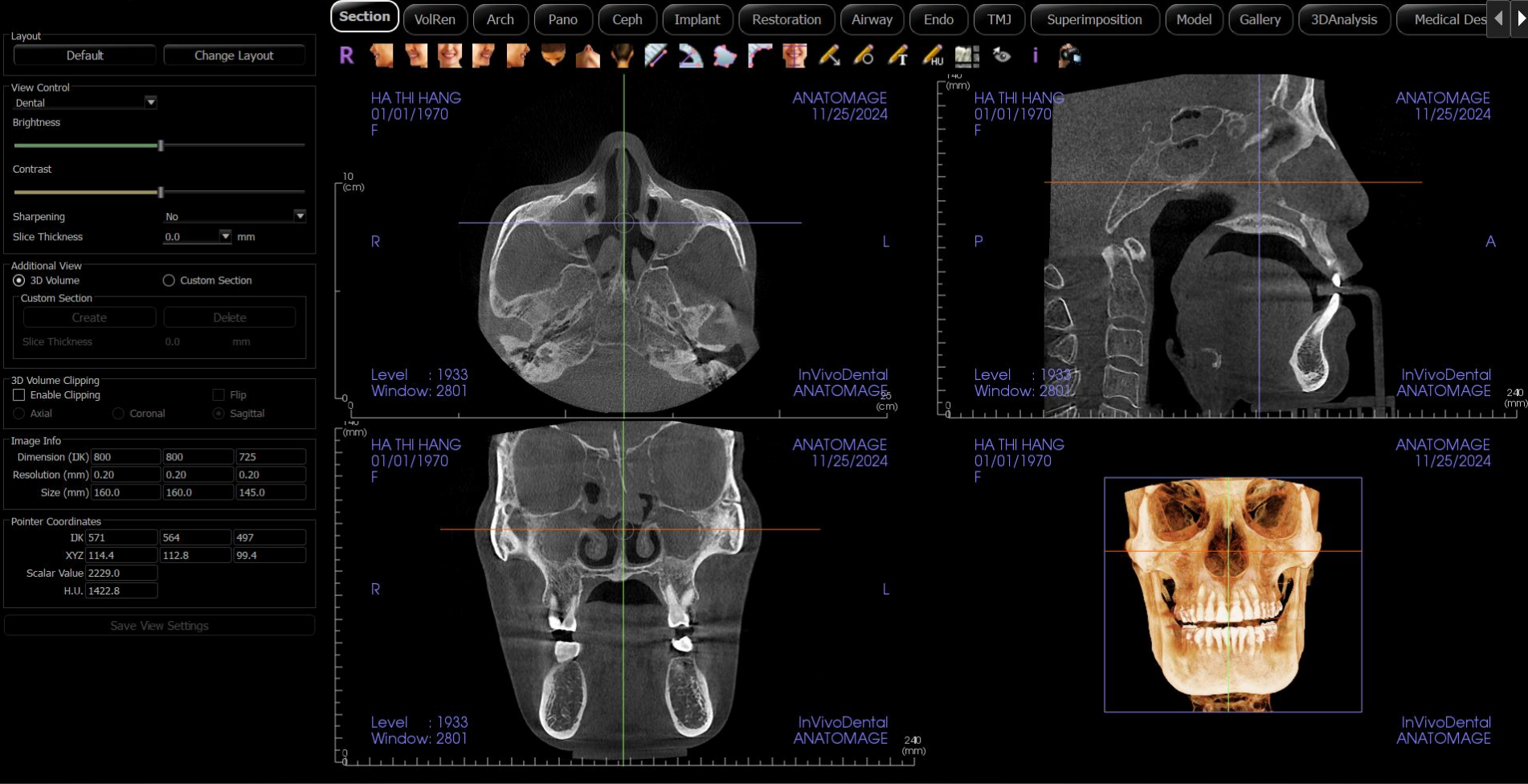

HÌNH ẢNH VIÊM ĐA XOANG



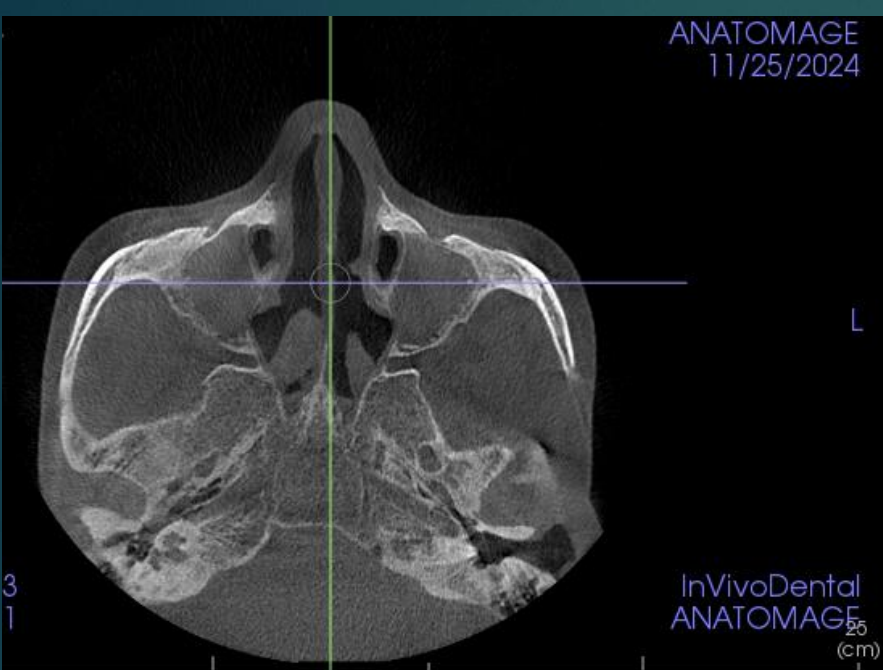

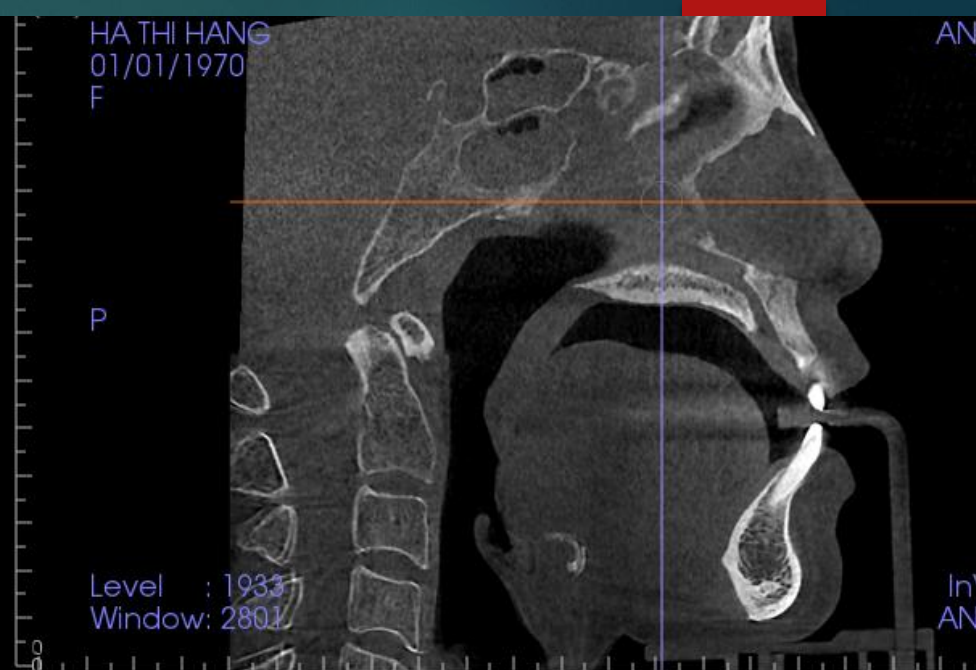

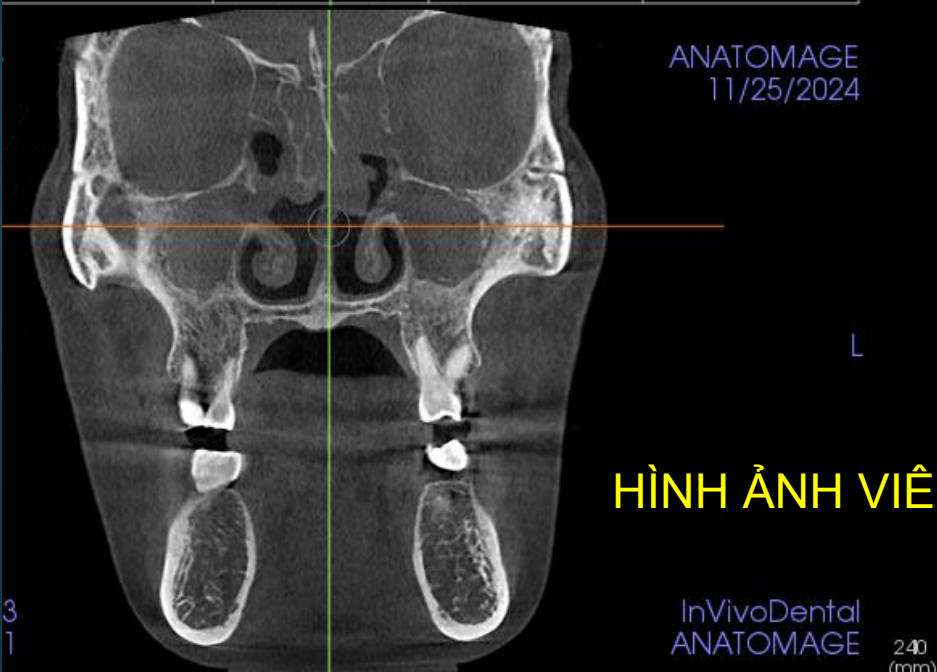

HA THI HANG
01/01/1970
F

HÌNH ẢNH VIÊM ĐA XOANG

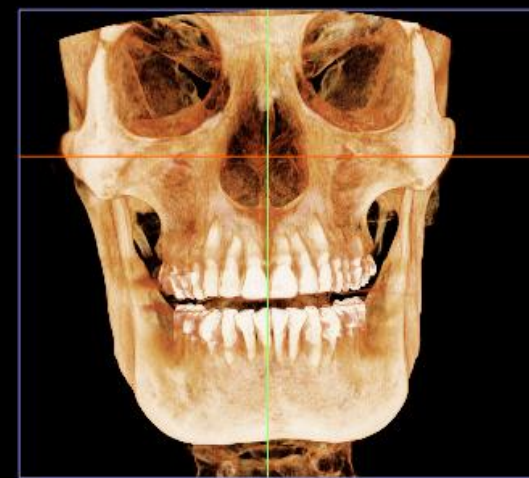

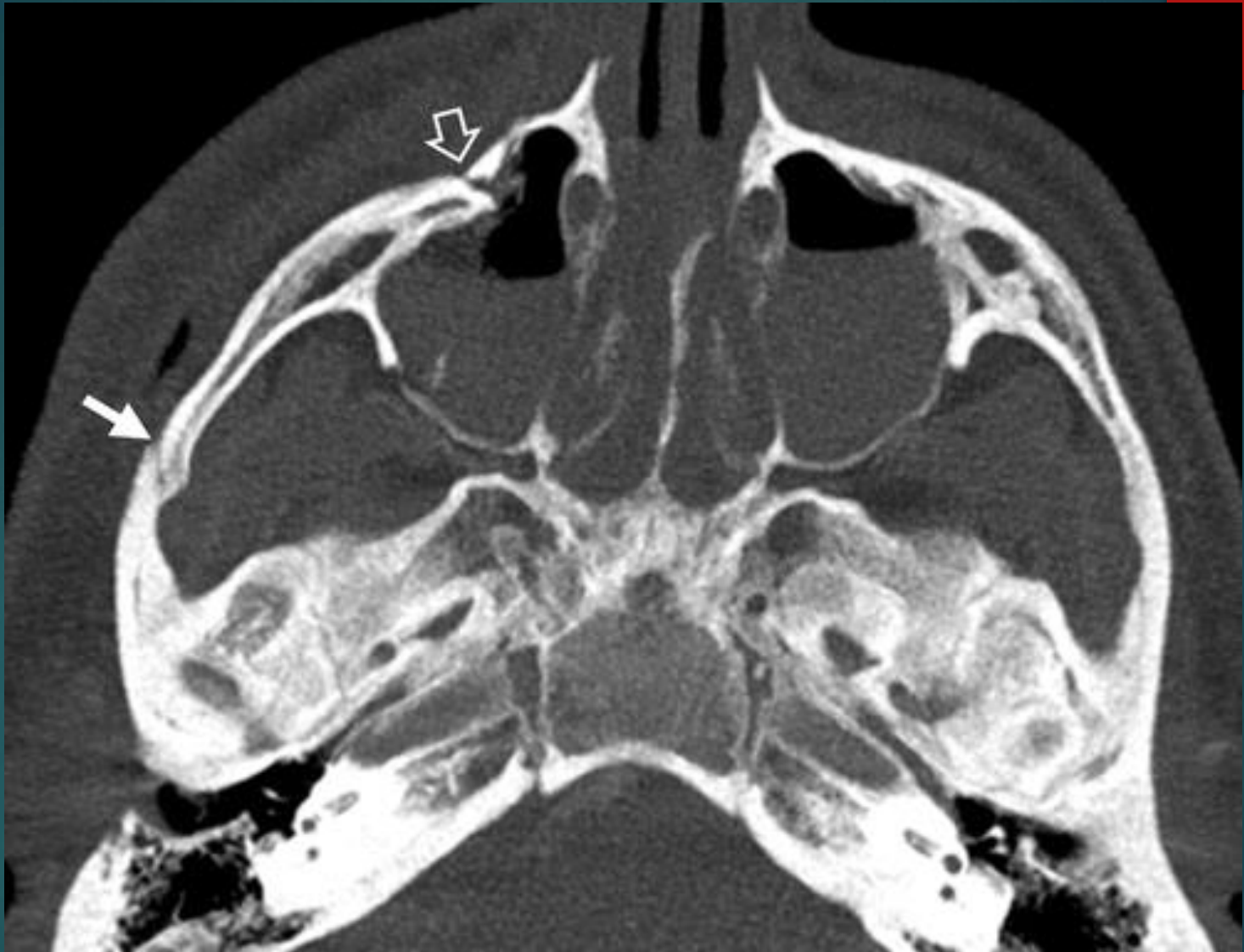

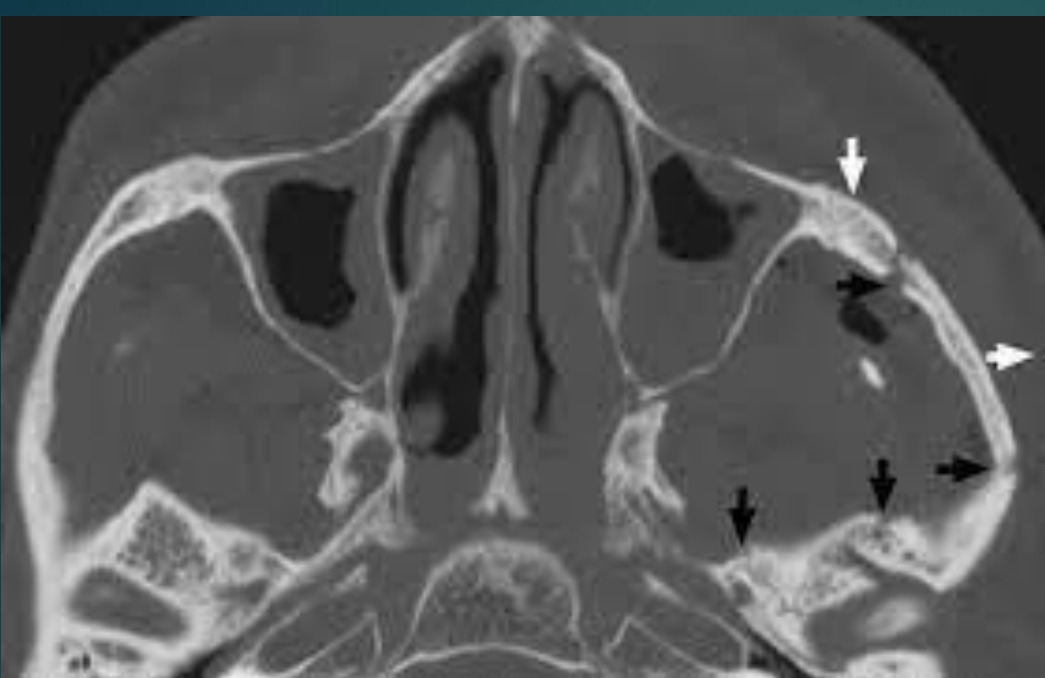

HÌNH ẢNH TỔN THƯƠNG





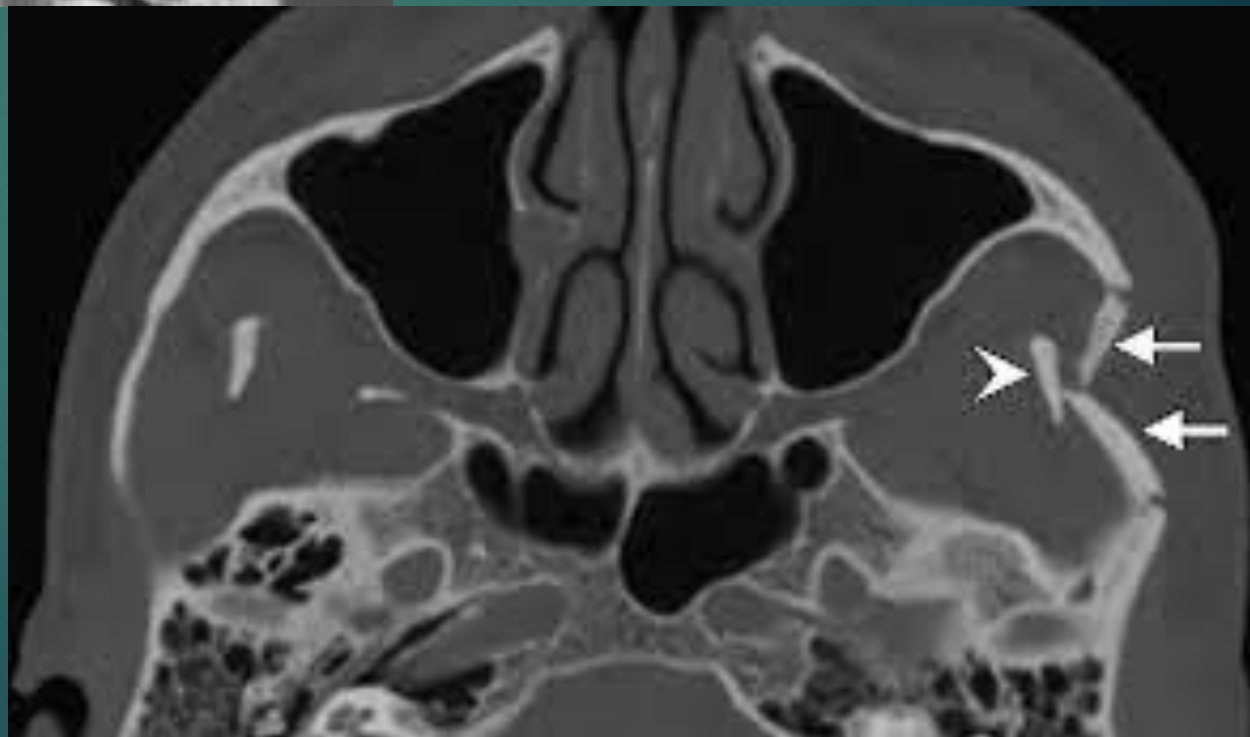

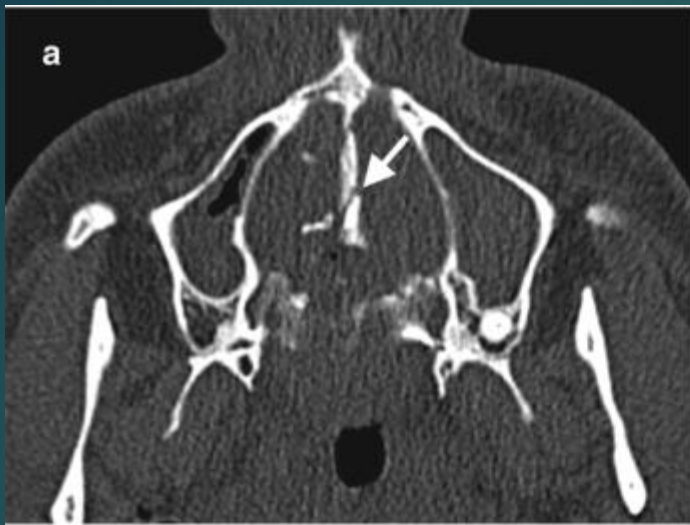

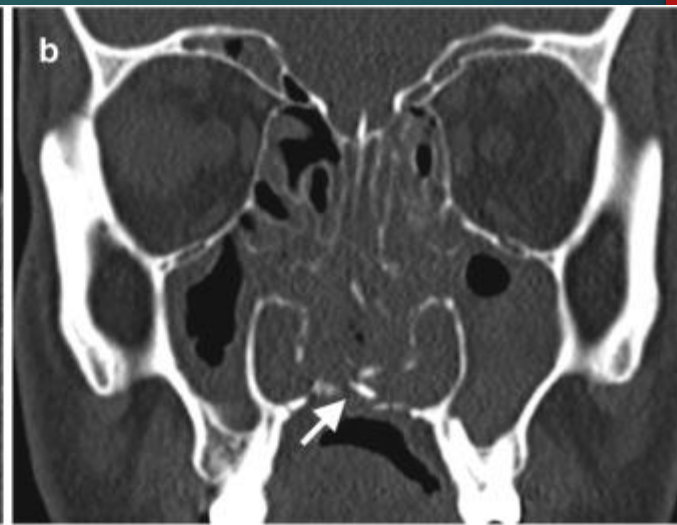

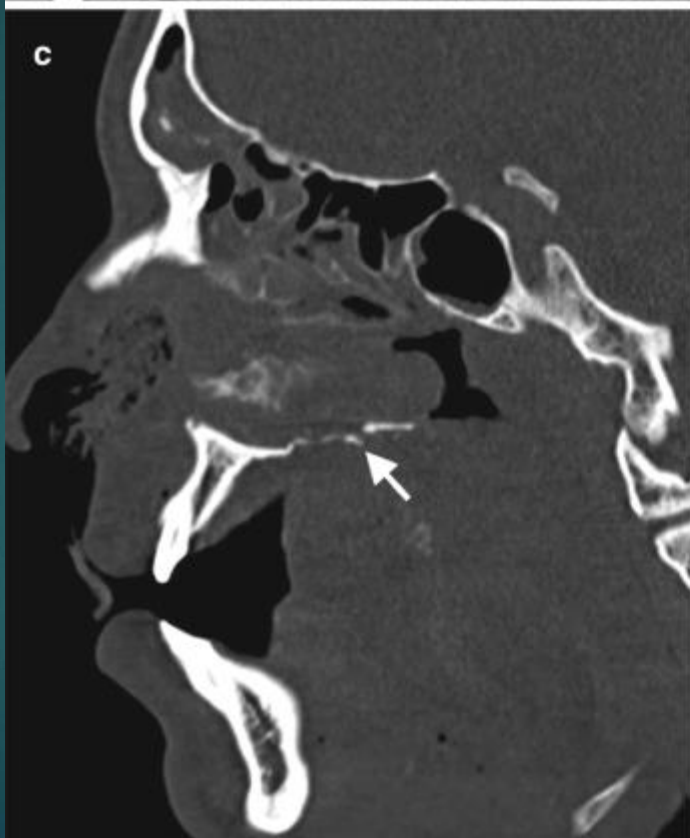

HÌNH ẢNH TỔN THƯƠNG

HÌNH ẢNH TỔN THƯƠNG





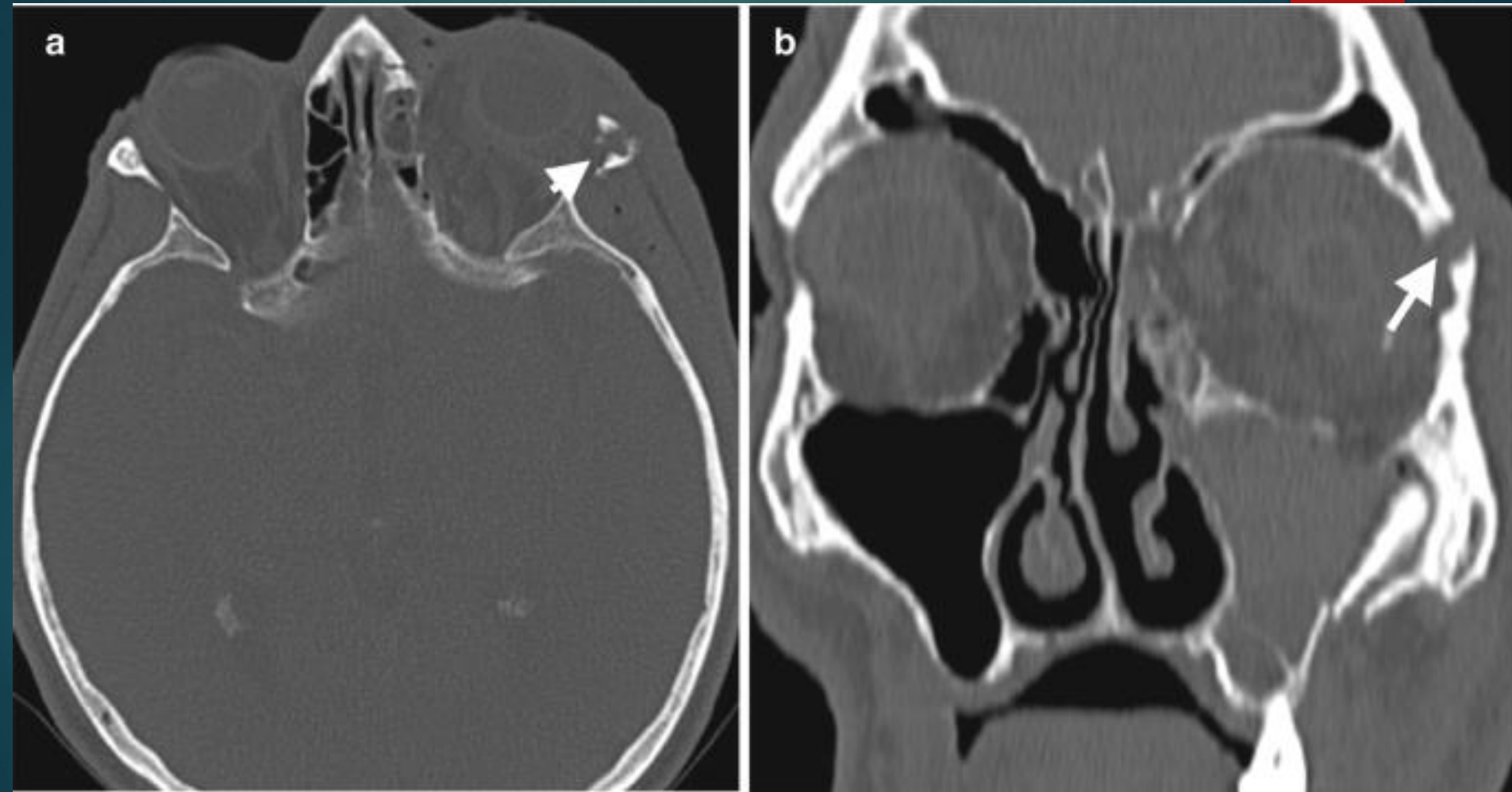

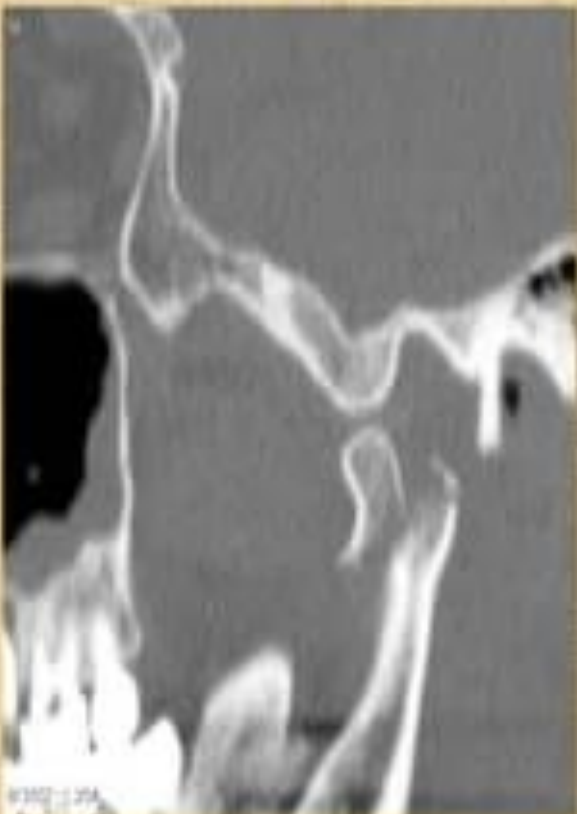

Condylar process fractures(High neck).



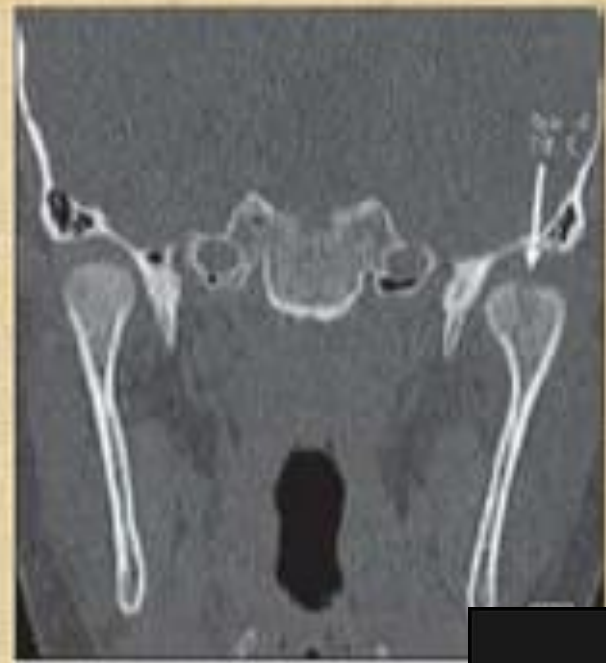

Figure 11. Intracapsular fracture of the condylar head demonstrated on coronal CT scan (arrow).



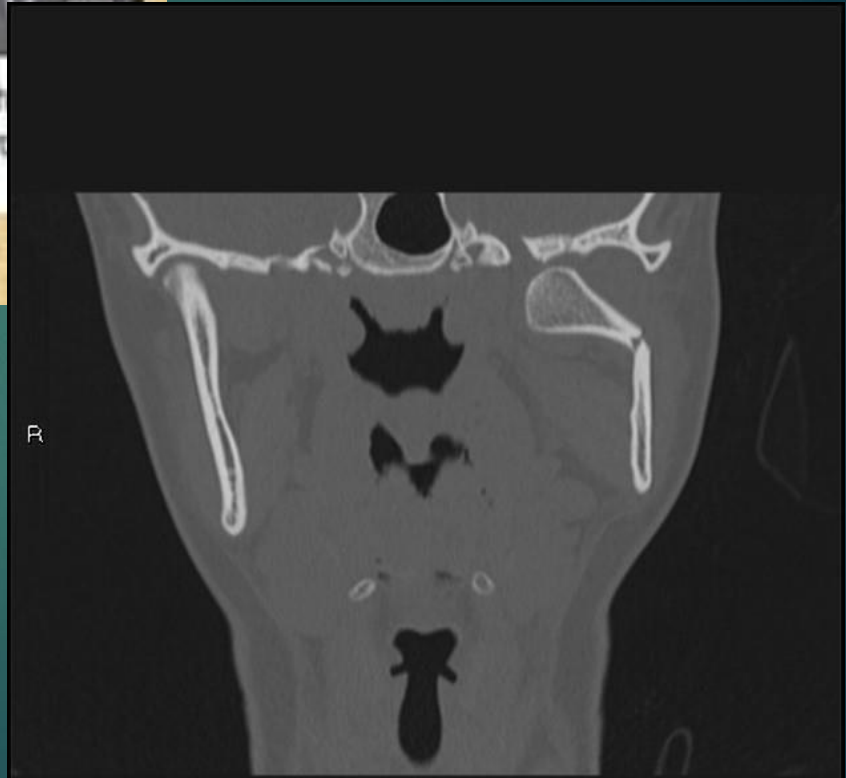

HÌNH ẢNH TỔN THƯƠNG



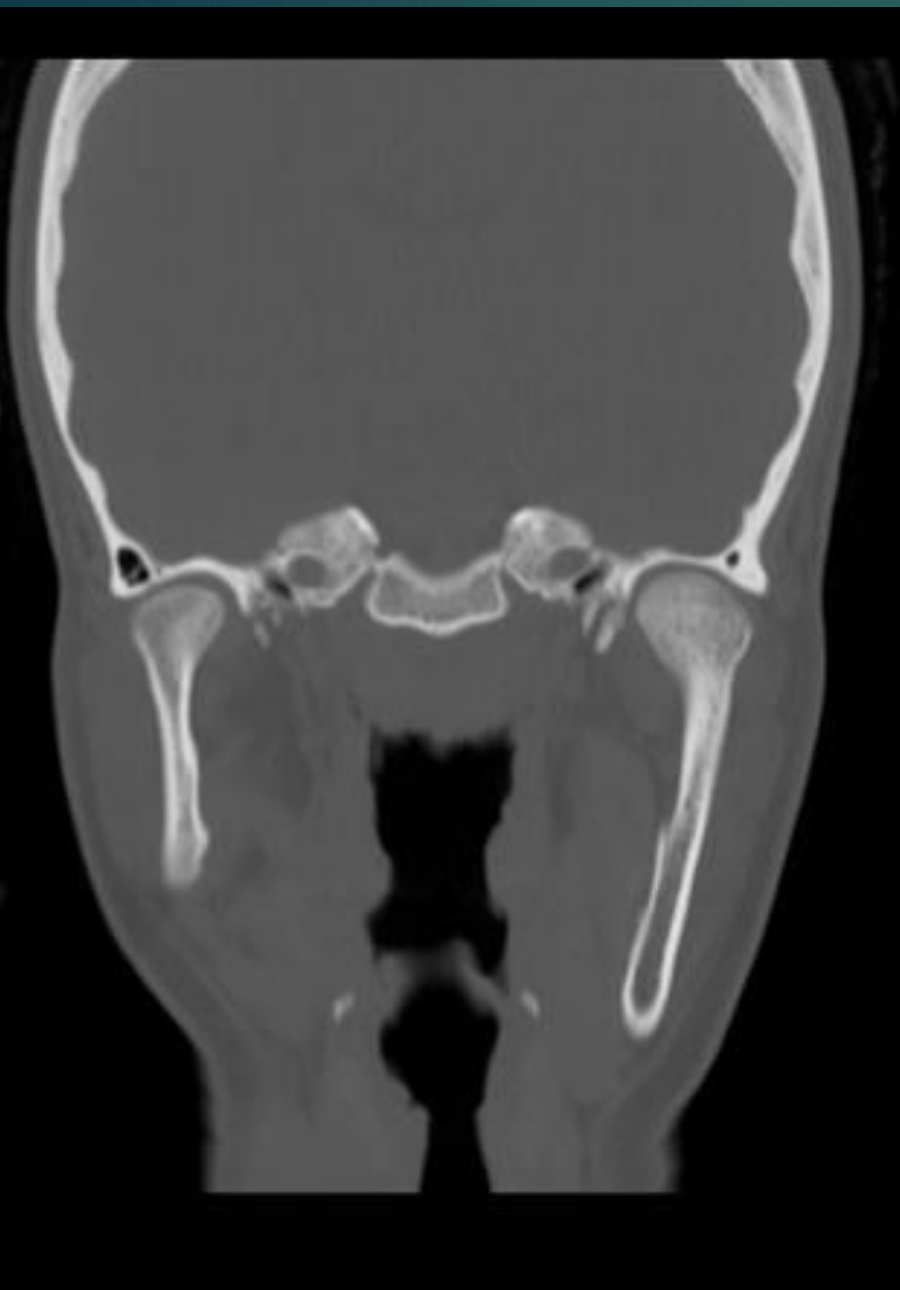

HÌNH ẢNH TỔN THƯƠNG

Benign mixed tumor:
Pleiomorphic adenoma





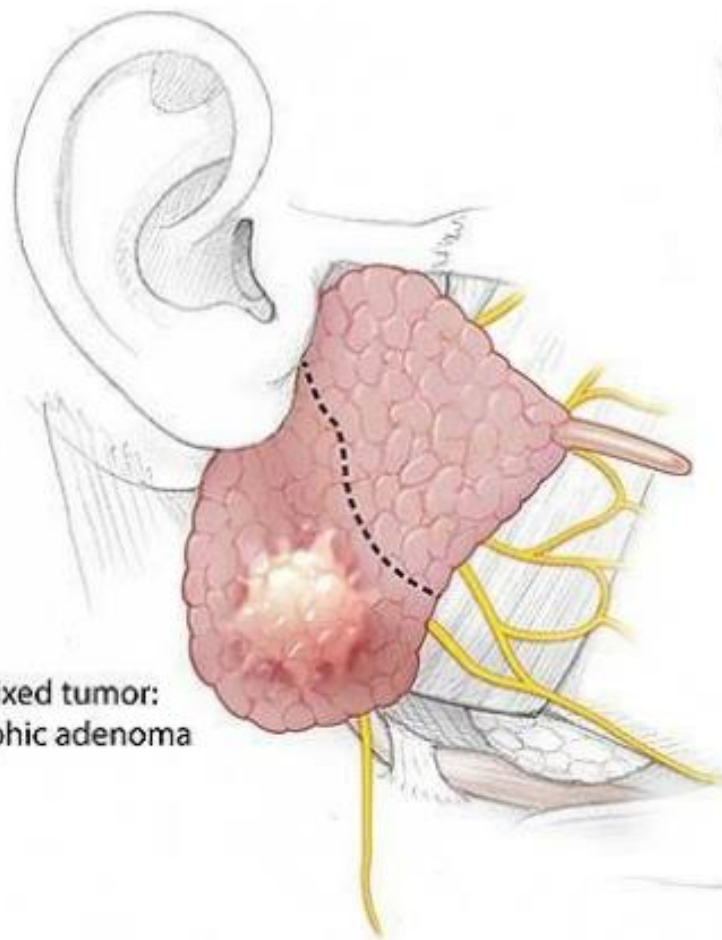

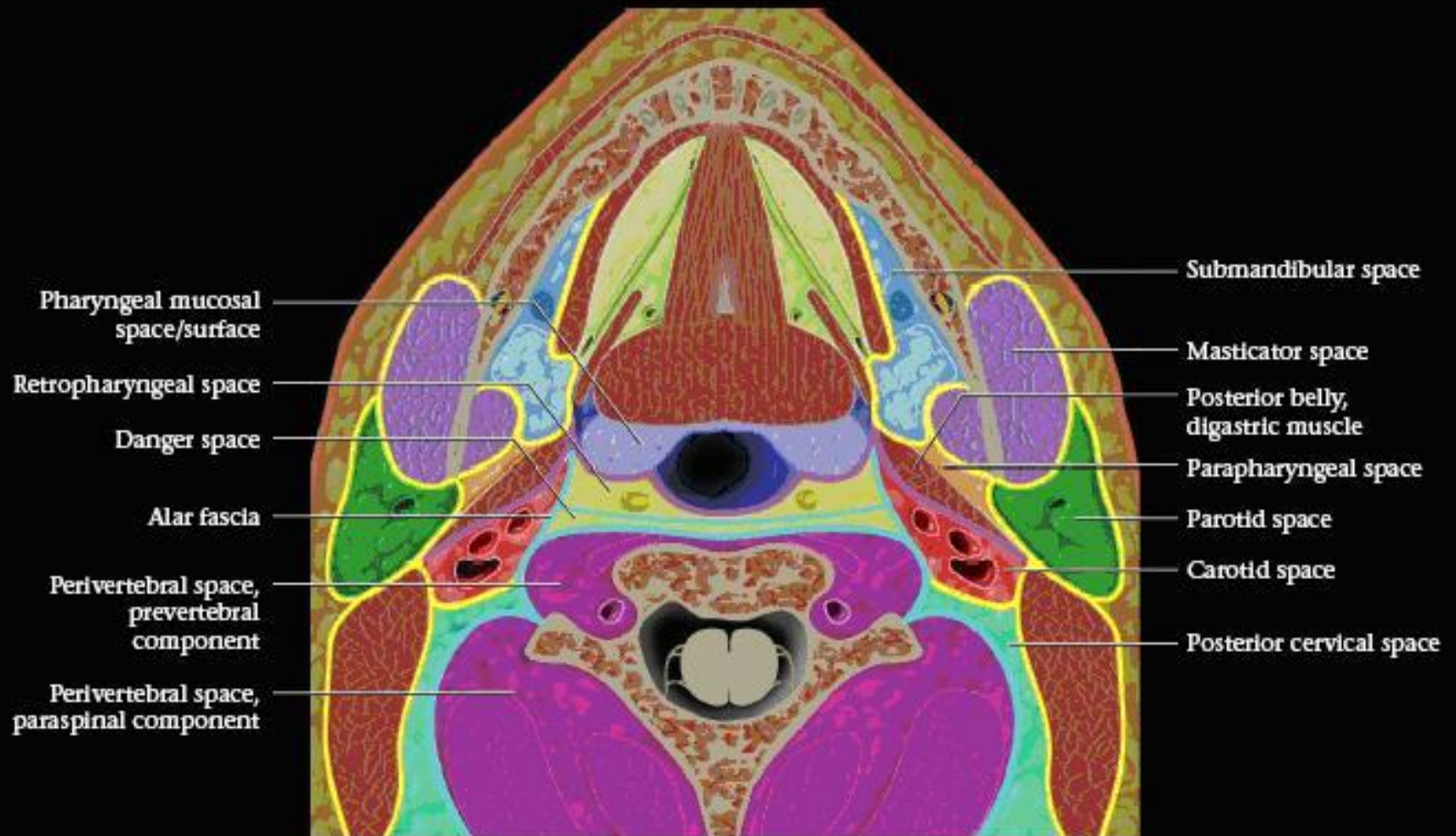

Hamulus, medial pterygoid plate

Masseter muscle

Medial pterygoid muscle

Retromandibular vein

Styloid process

Mastoid tip

Carotid space

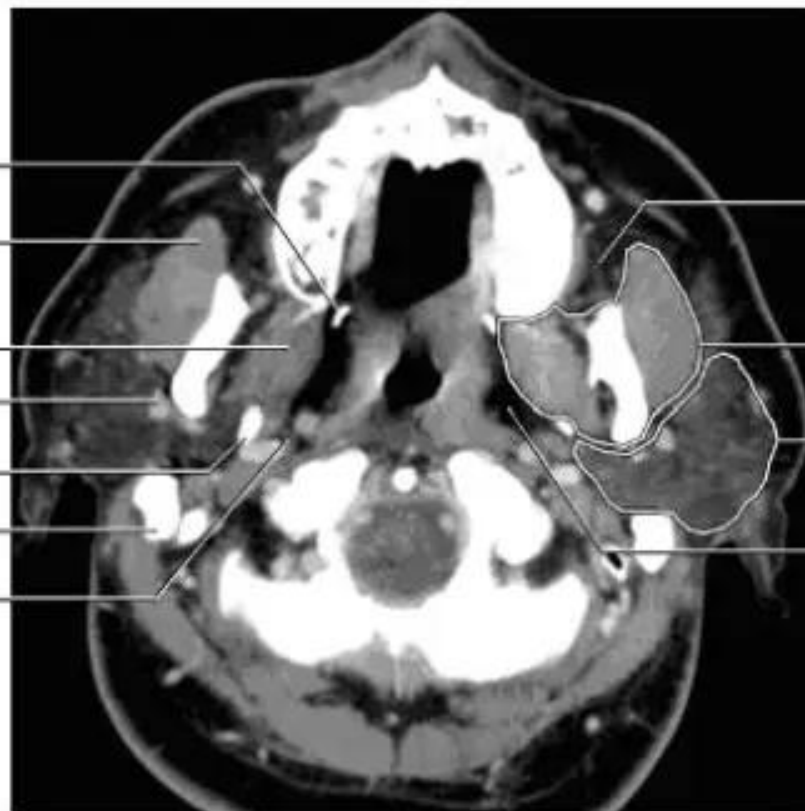

Retromaxillary fat pad (buccal space)

Masticator space

Parotid space

Parapharyngeal space

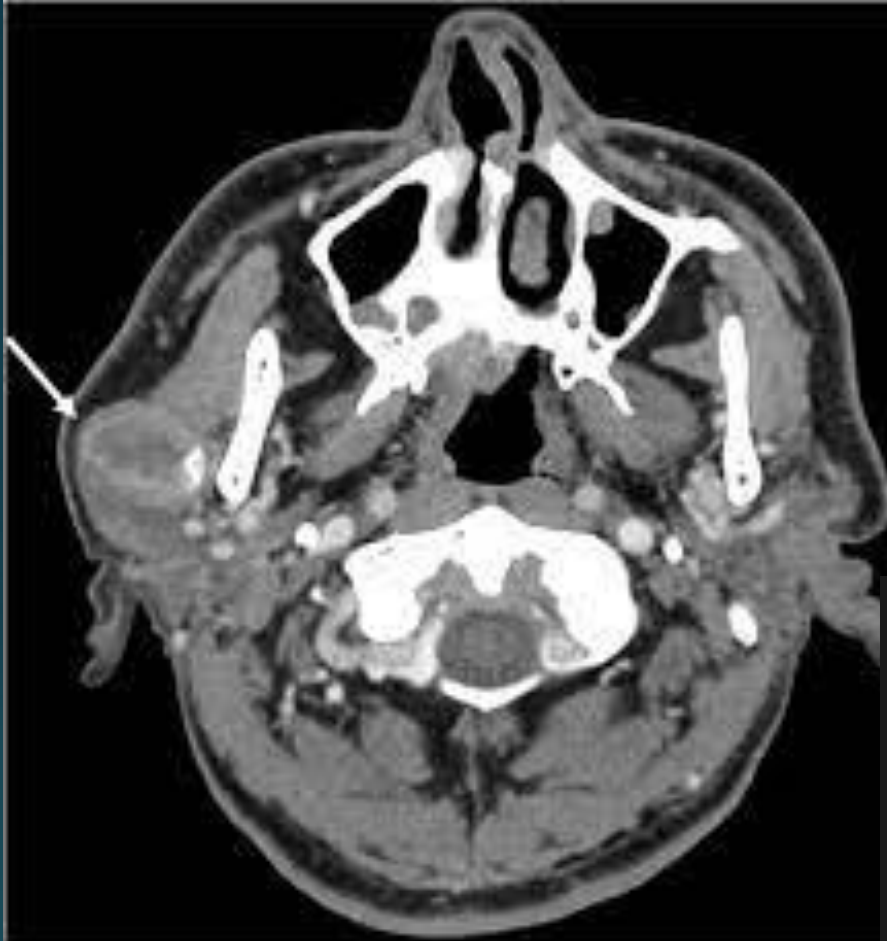

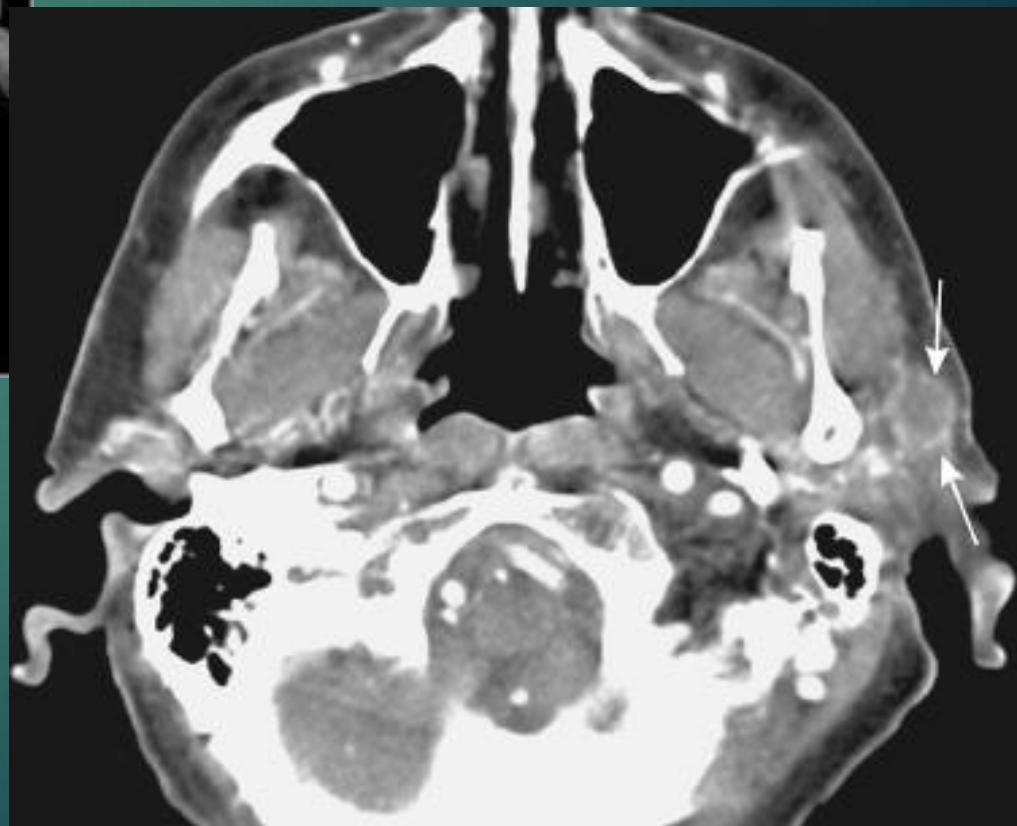

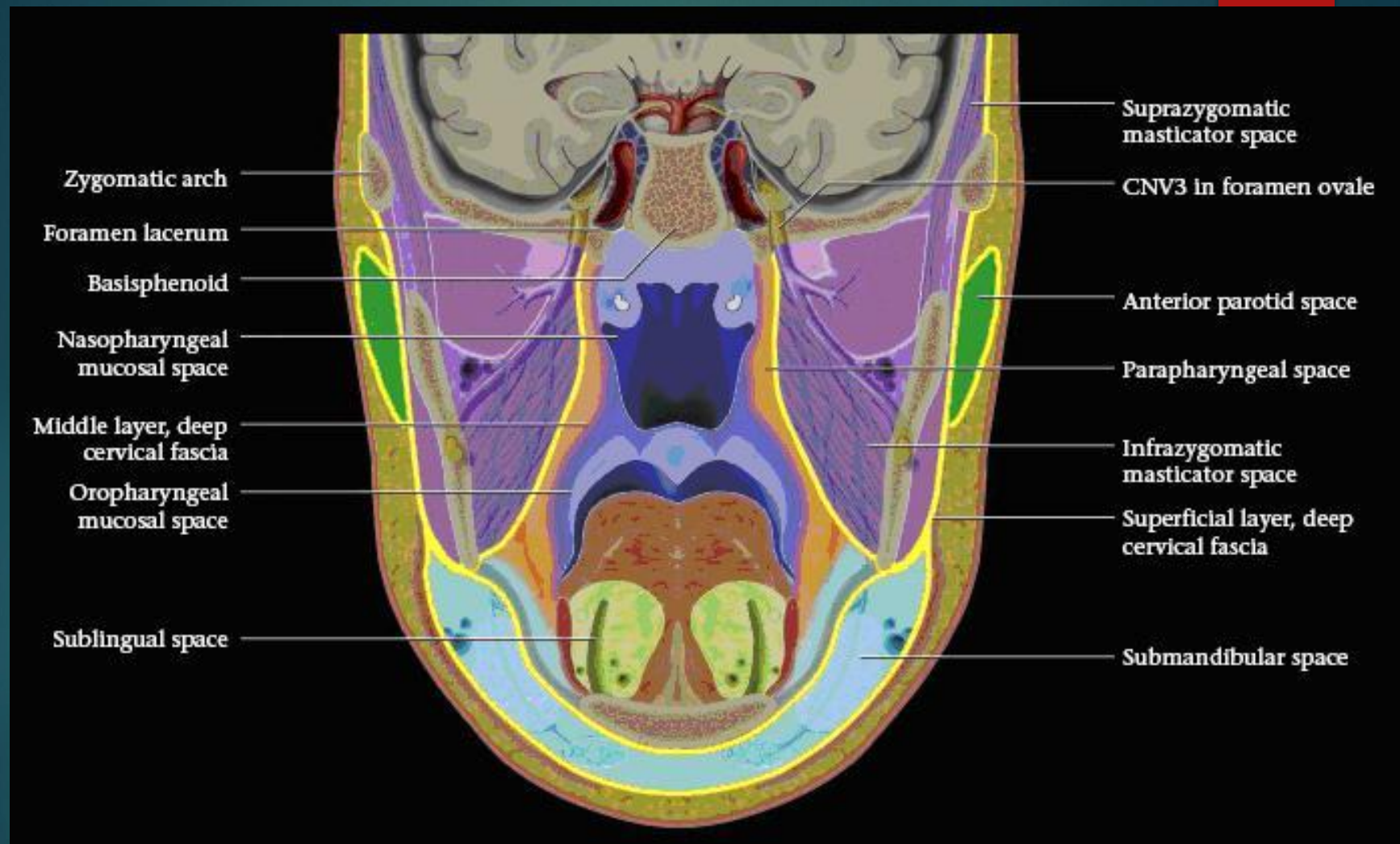

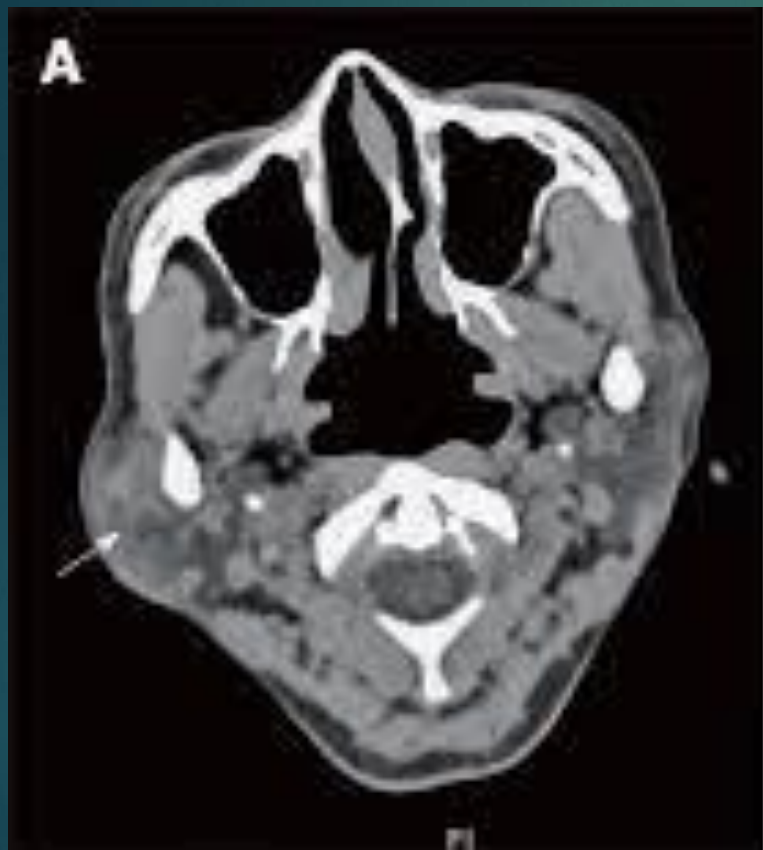

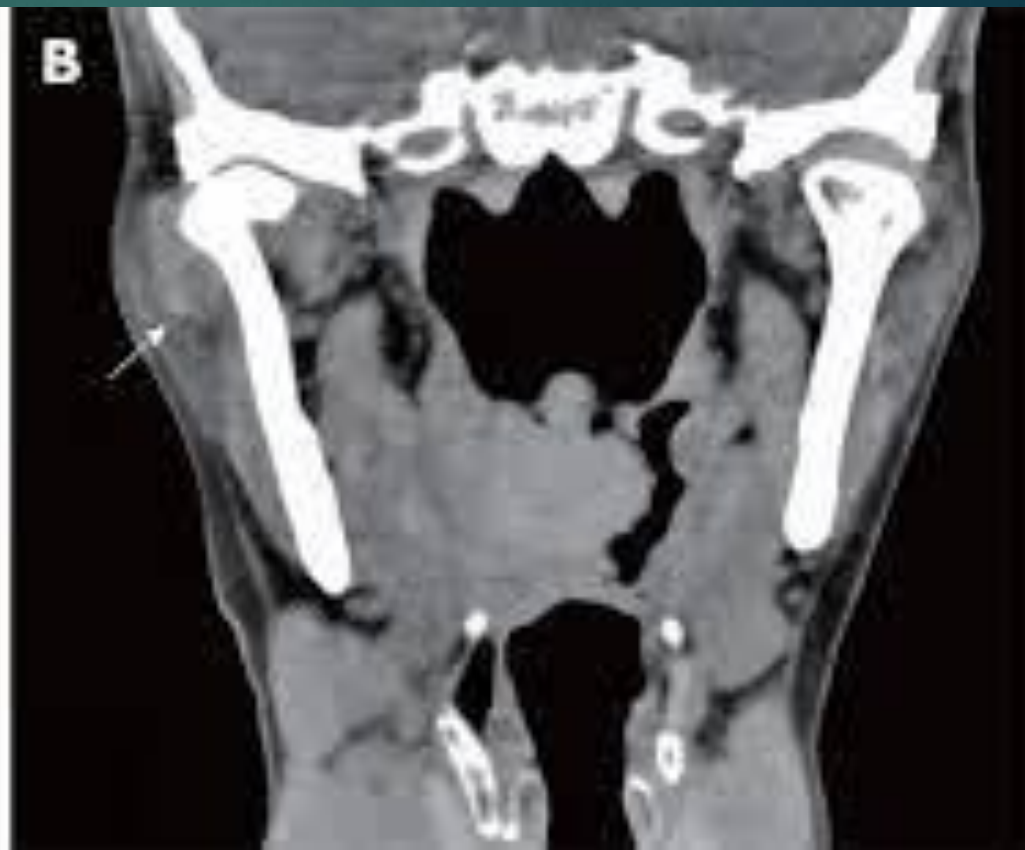

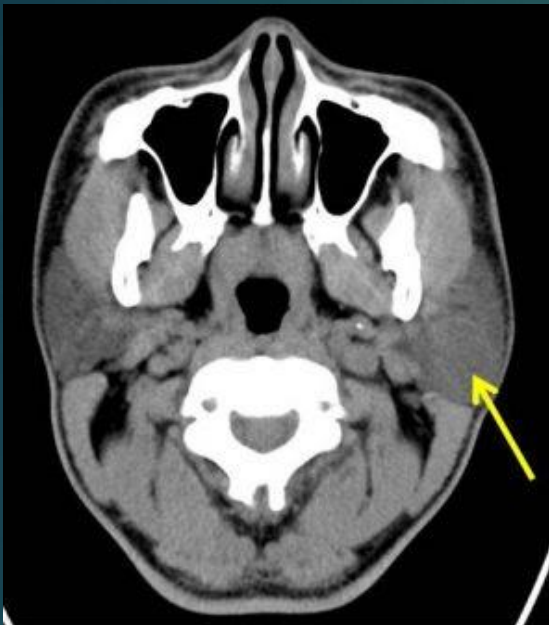

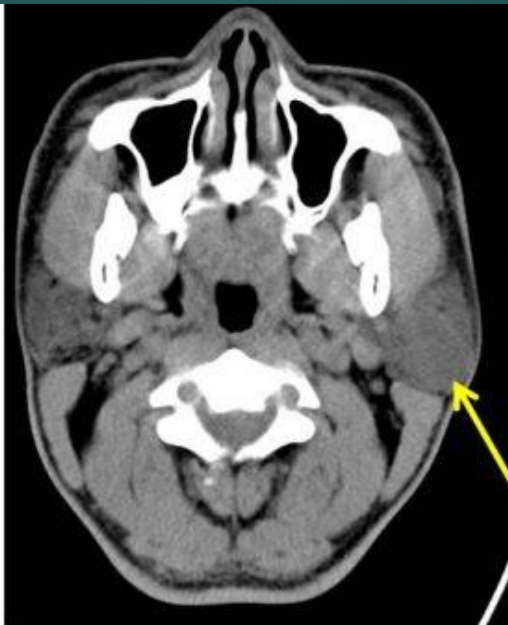

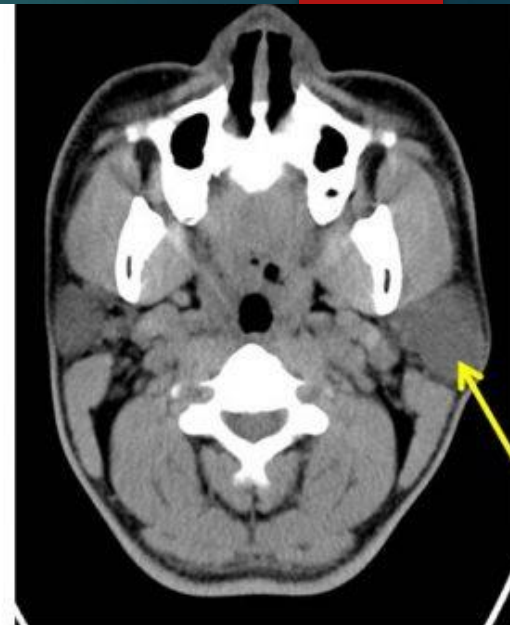

HÌNH ẢNH U TUYẾN NƯỚC BỌT TRÊN PHIM





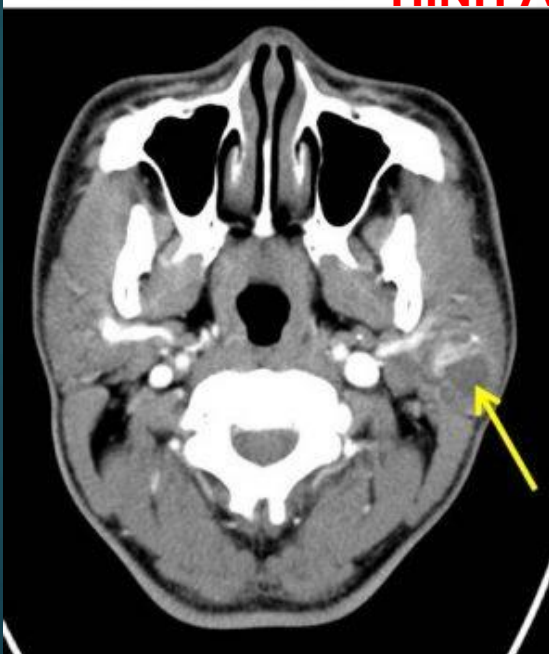

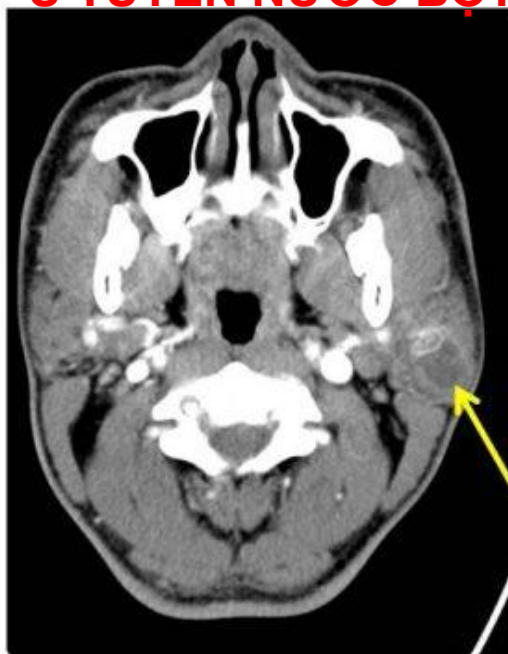

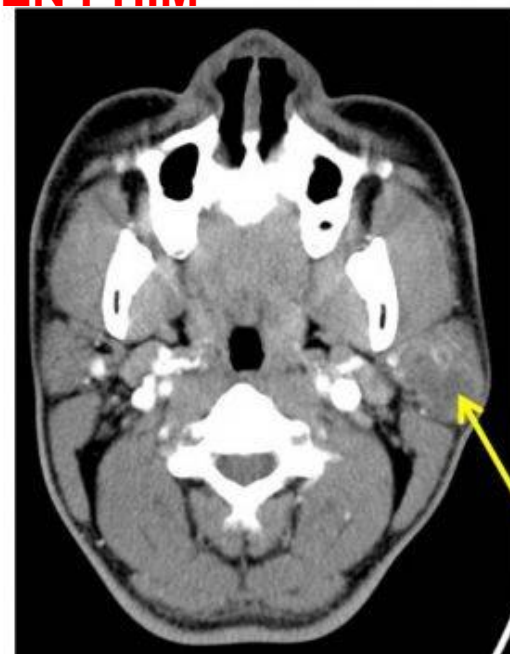

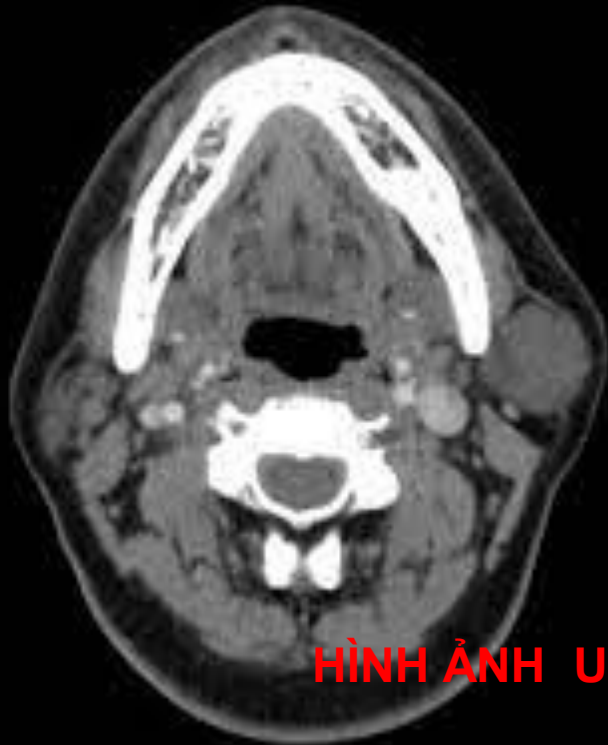

HÌNH ẢNH U TUYẾN NƯỚC BỌT TRÊN PHIM



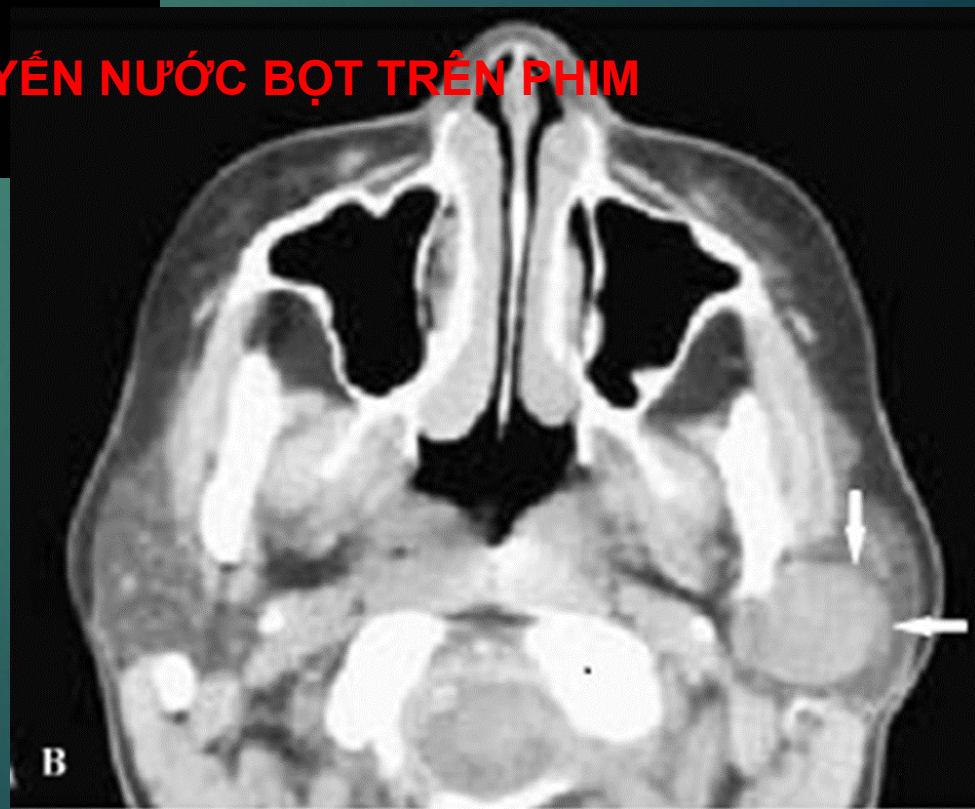

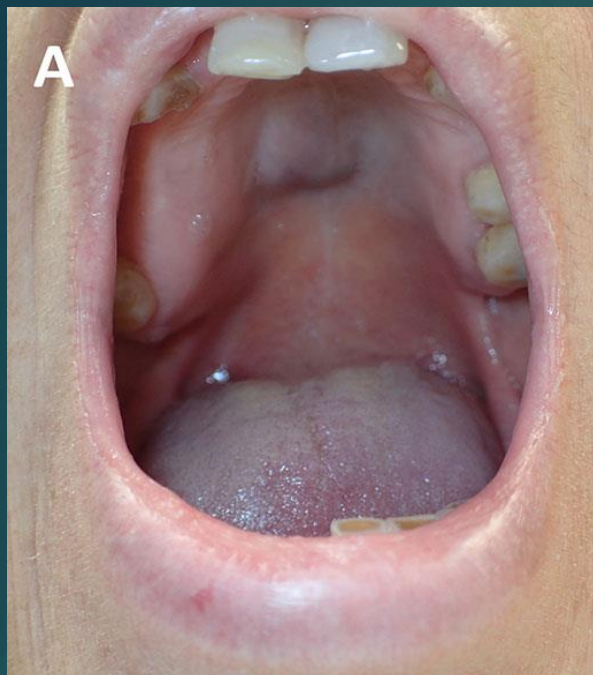

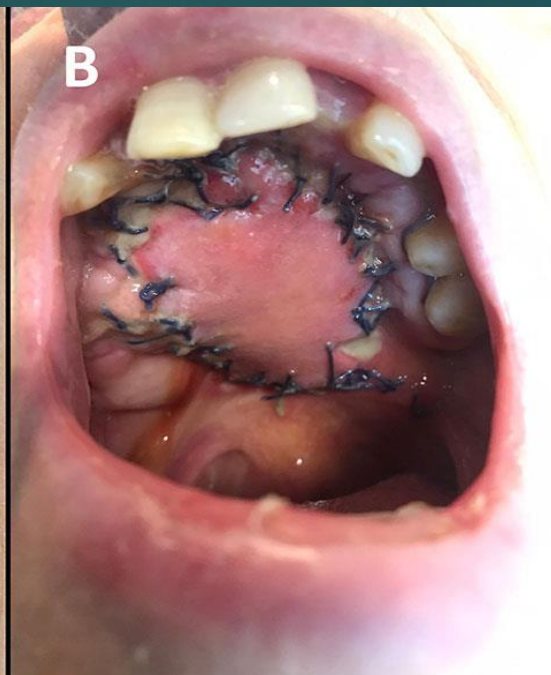

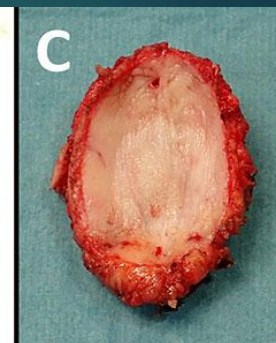

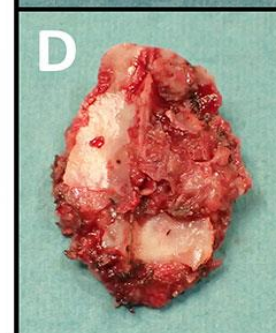

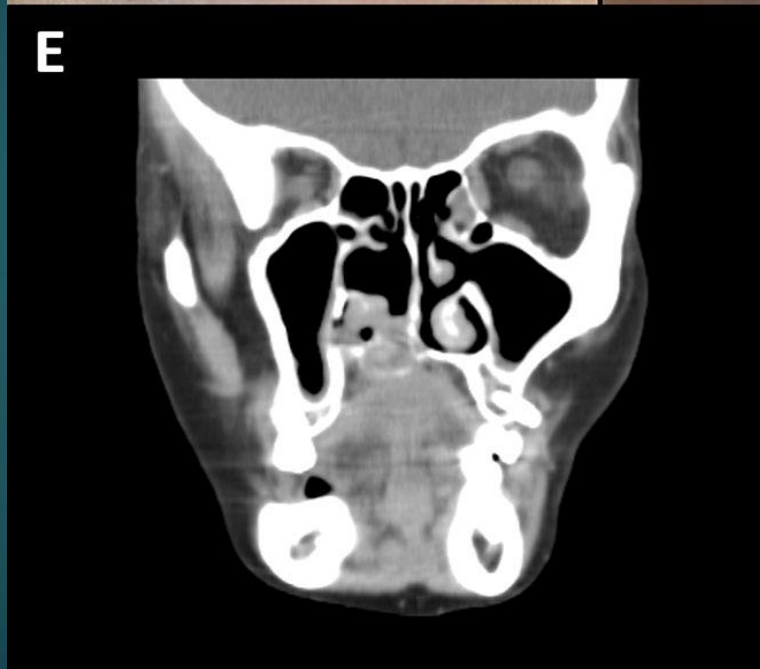

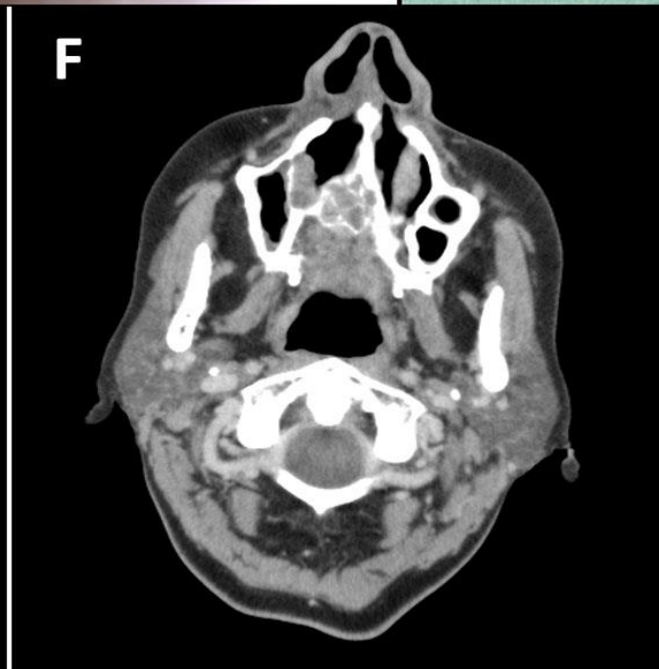

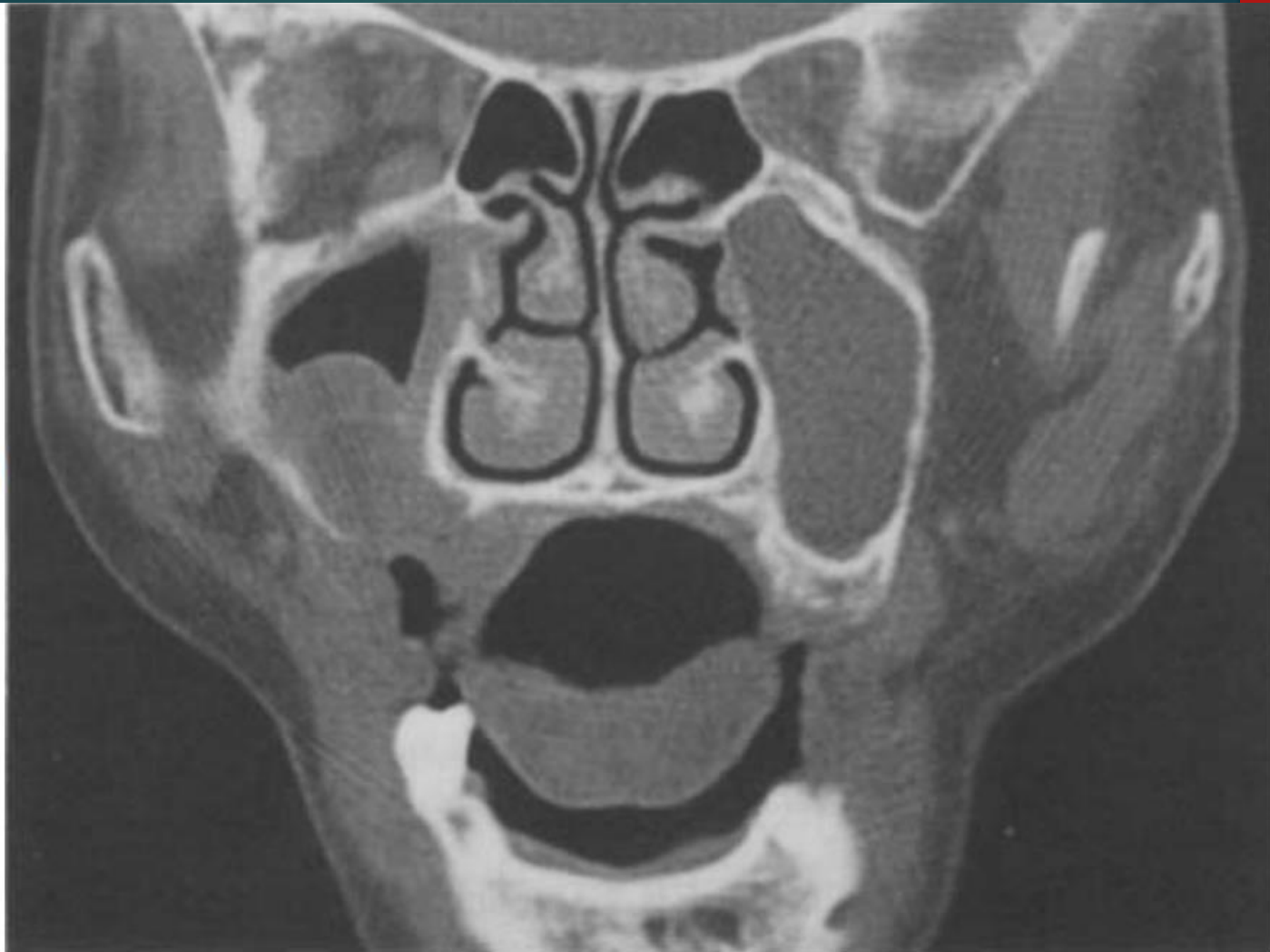

Coronal CT scan of a 65-year-old woman with carcinoma of the right upper gingiva shows destruction of the floor of the right maxillary sinus and mucosal thickening. However, tumor invasion was not to be confirmed at surgery



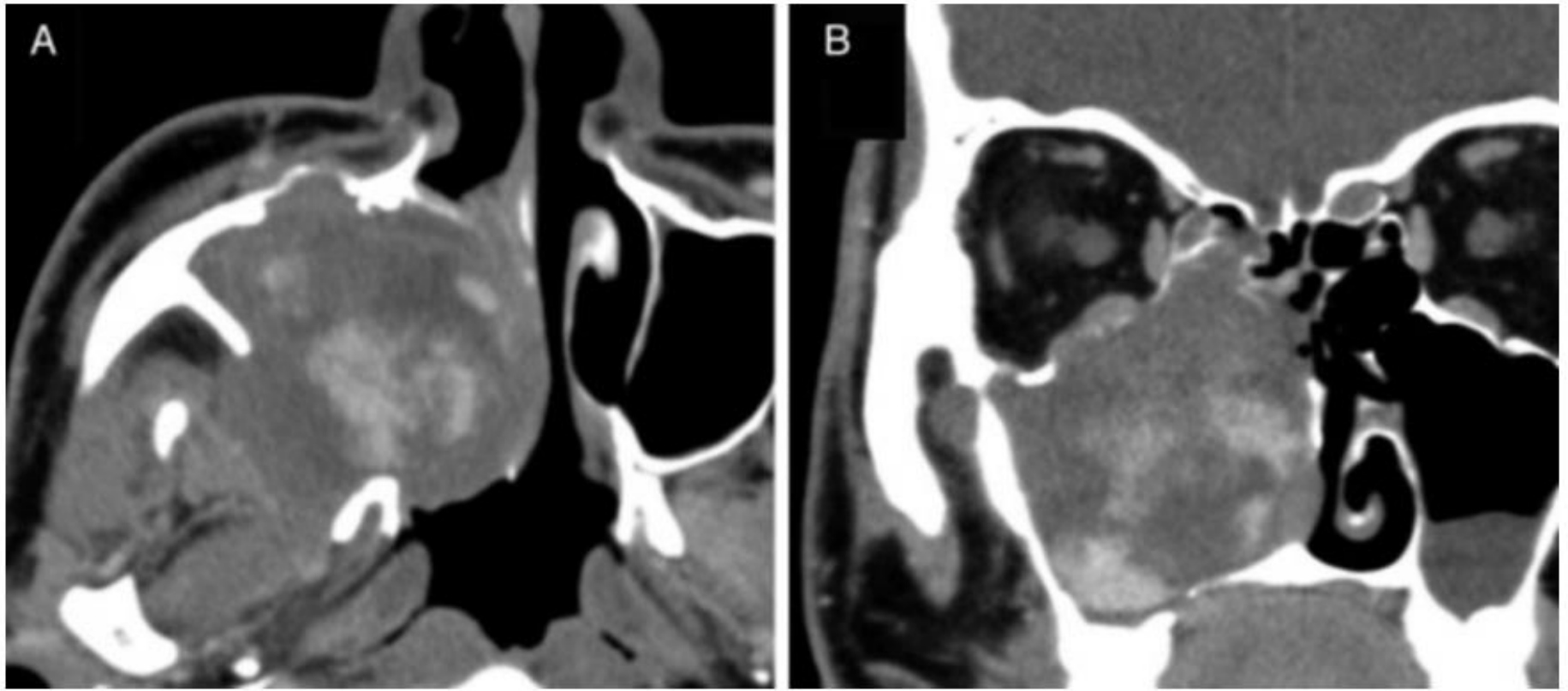

Enhanced CT in Case 1. Axial (A) and coronal (B) images. A strong, spreading, and gradually increasing contrast effect is seen during the arterial phase.



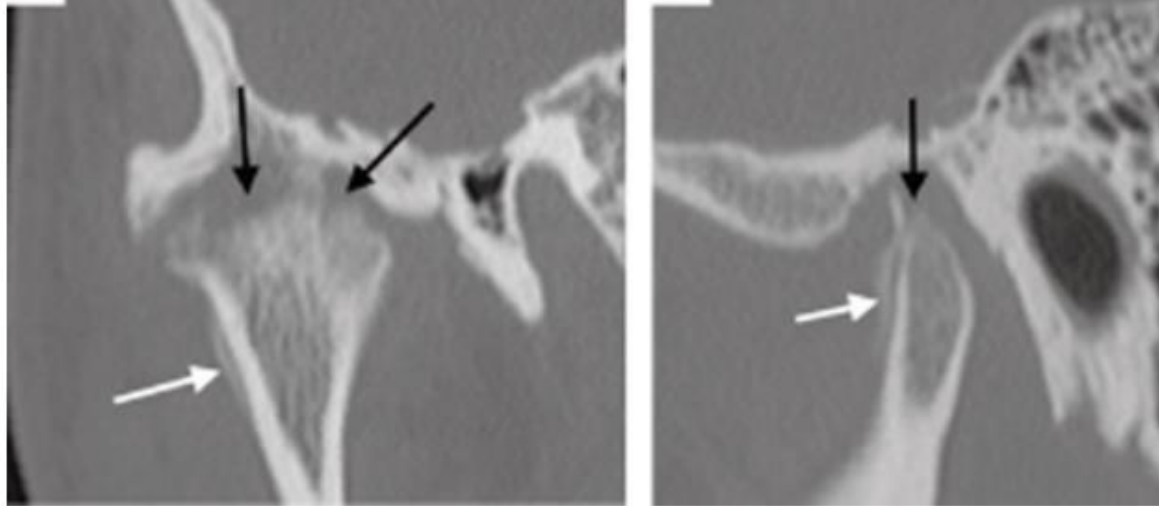

Hình 7

[Mở trong trình xem hình](#)

[↓ PowerPoint](#)

Viêm khớp ăn mòn nguyên phát ở một thanh niên bị đau khớp thái dương hàm hai bên nghiêm trọng. Tái tạo xương xuyên vành (a) và xuyên sagittal (b) cho thấy sự ăn mòn lớn của ống bao hoạt động (mũi tên đen) và sự hình thành xương mới trong màng xương dọc theo cổ ống bao bên phải (mũi tên trắng). Những thay đổi tương tự đã có mặt ở bên trái. Xuất hiện phù hợp với viêm khớp vẩy nến.



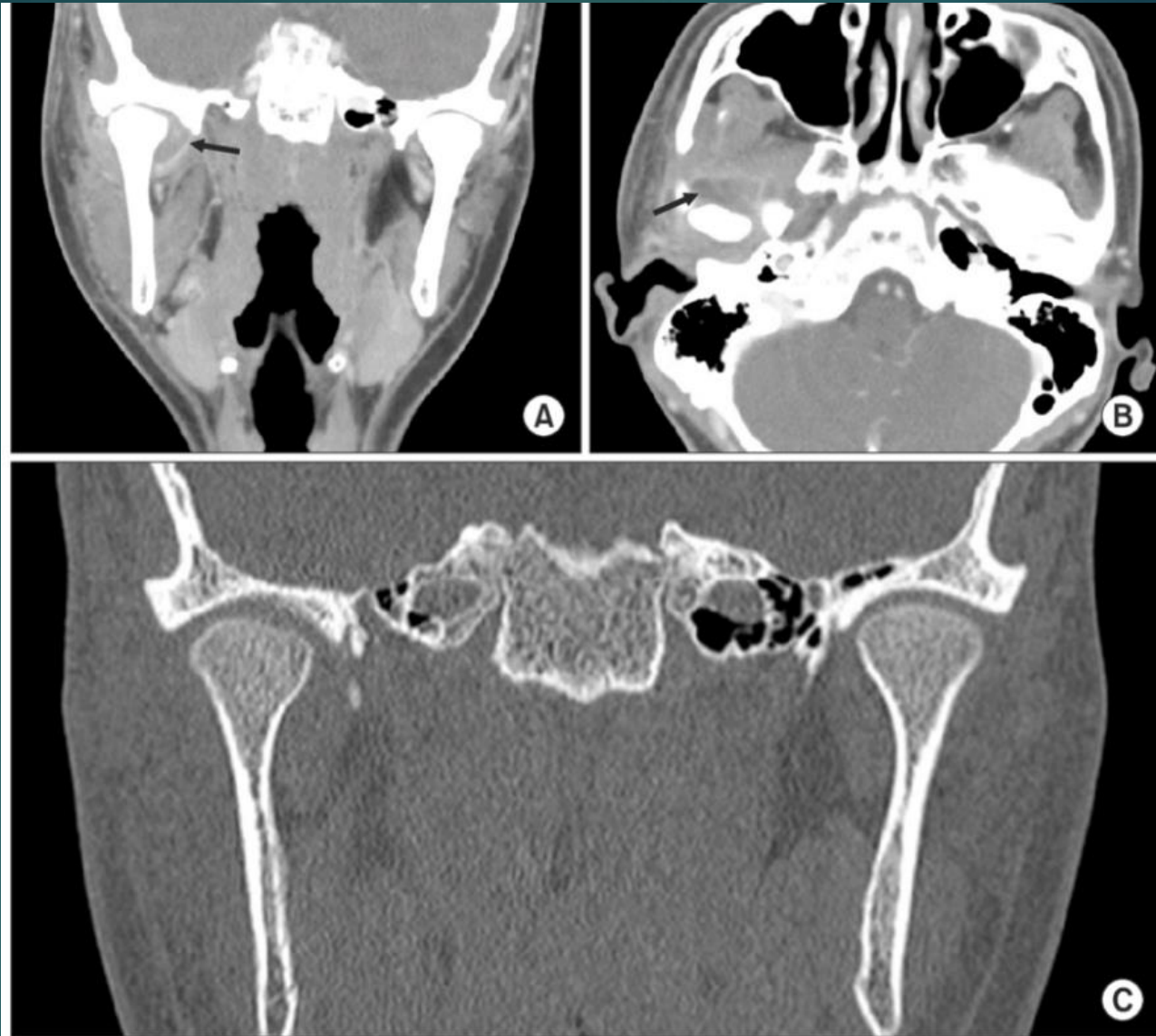

A, B. Computed tomography (CT) findings of Case 2. Diffuse inflammation and multifocal small abscess cavity around right temporomandibular joint (arrows). C. CT findings of post operation in Case 2. Normal joint cavity was seen (1 month later)



TRUNG TÂM NHA KHOA ANH DŨNG LÀ CƠ SỞ NHA KHOA
ĐƯỢC TRIỂN KHAI ĐỀ TÀI CẤP TỈNH VÀ ĐỀ TÀI THỬ NGHIỆM
LÂM SÀNG CỦA TRƯỜNG ĐẠI HỌC Y DƯỢC THÁI BÌNH